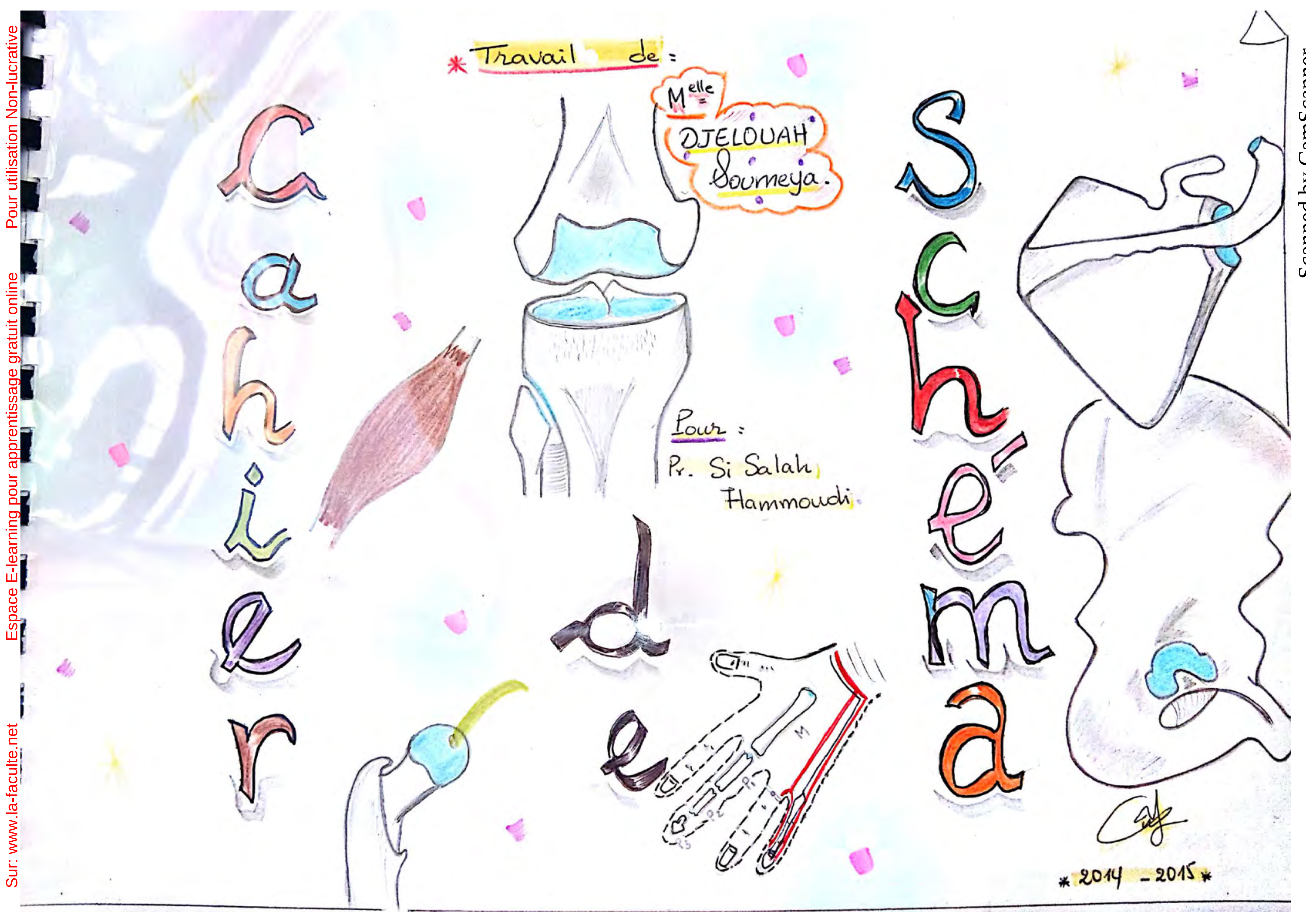
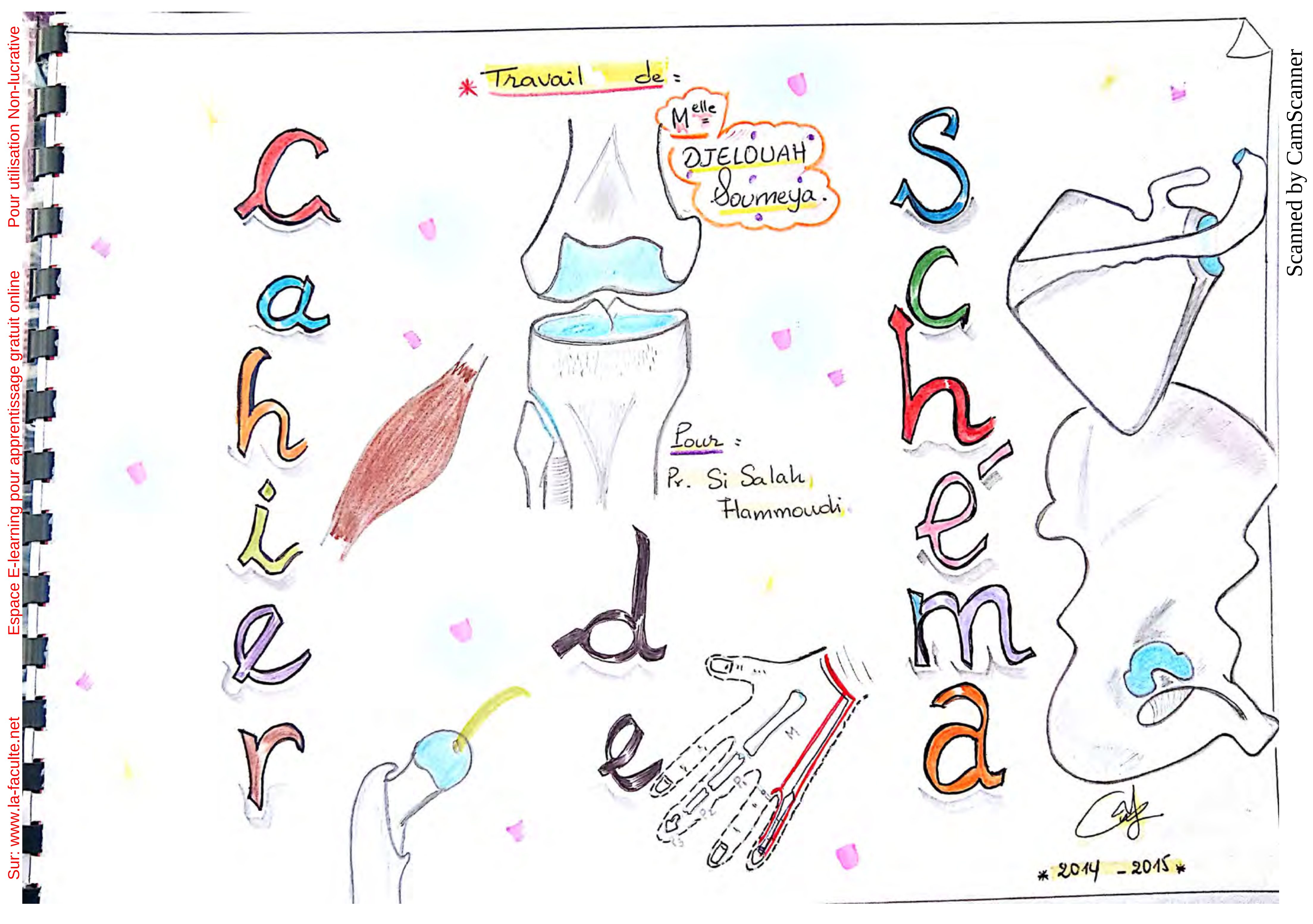
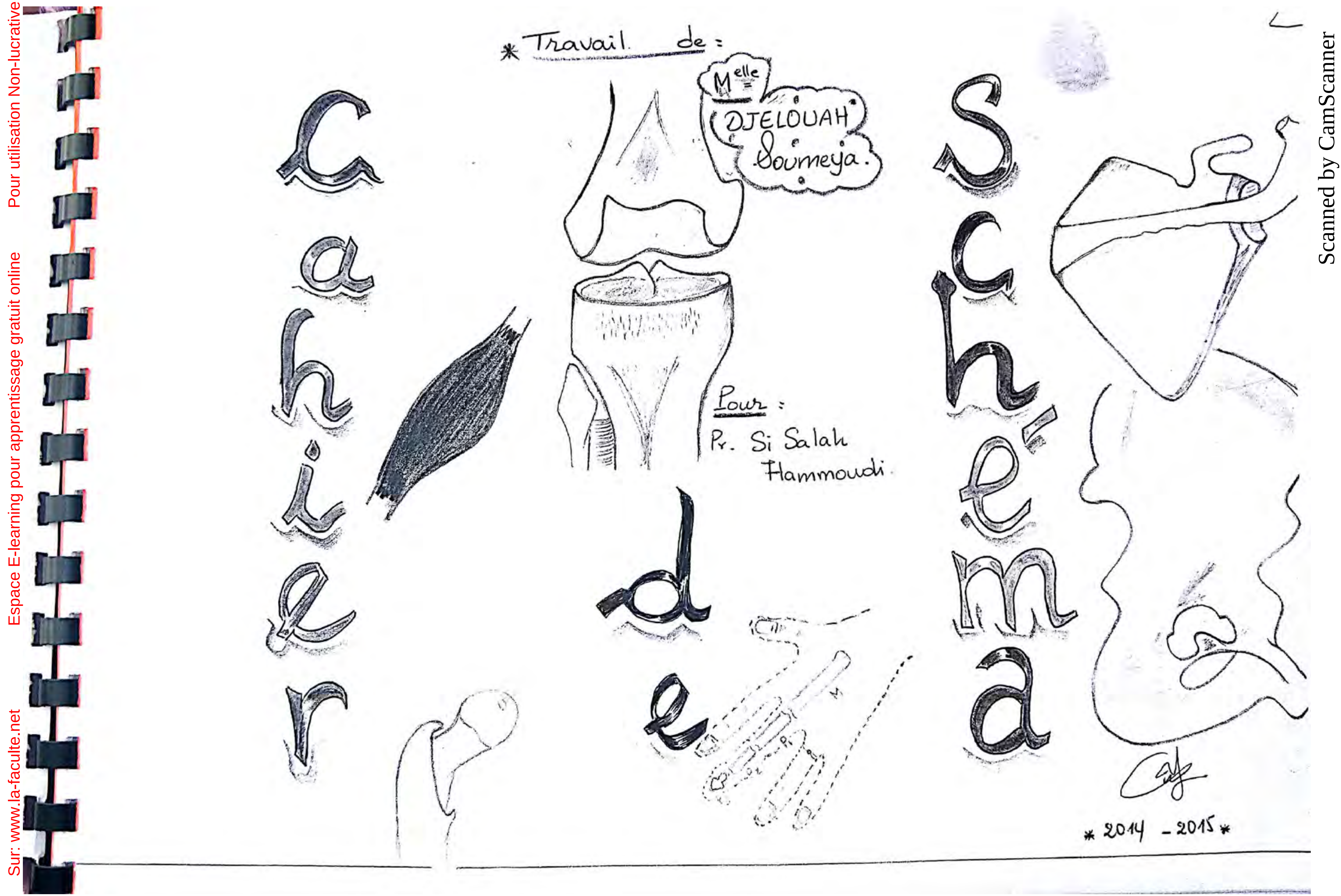
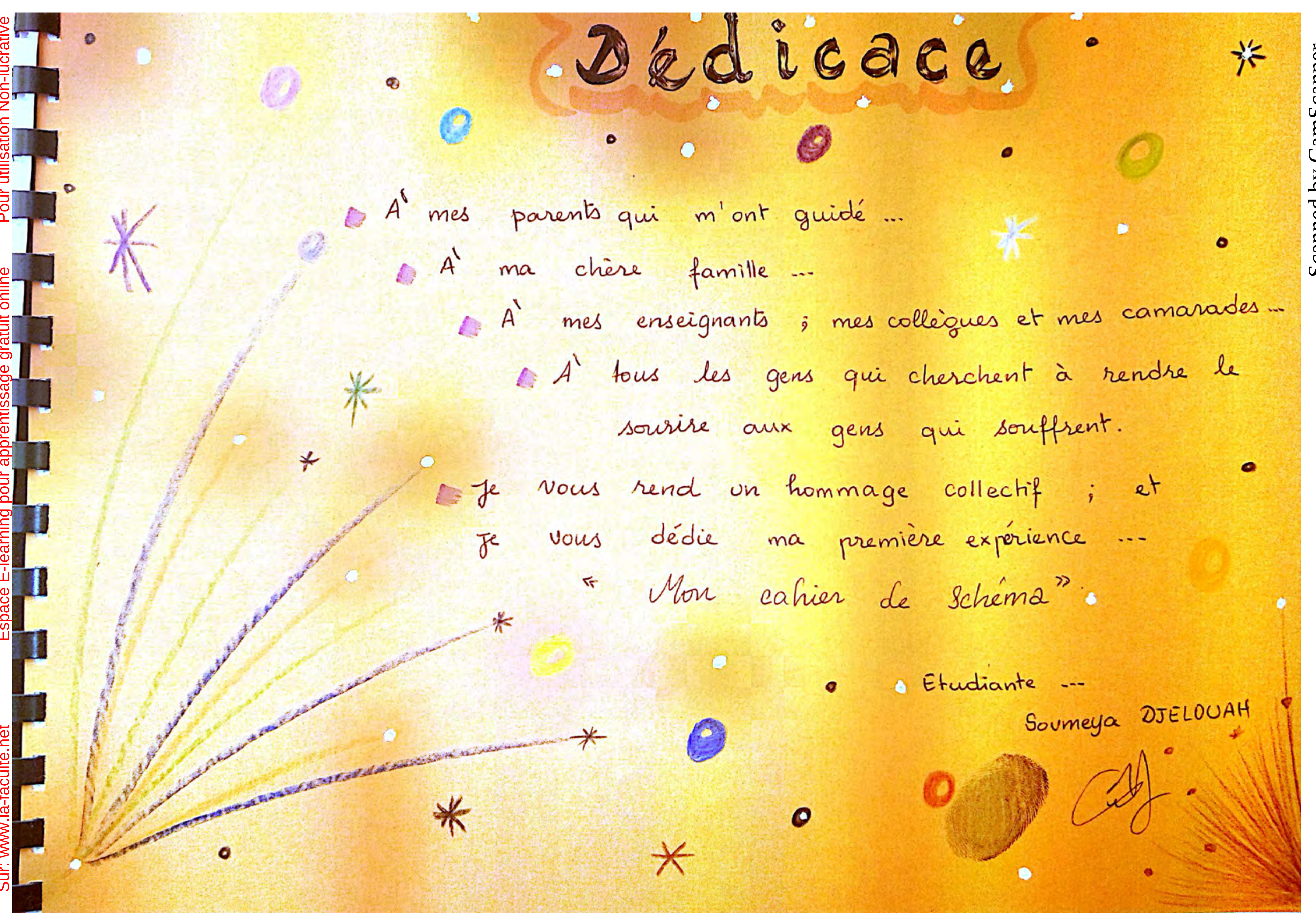

Cahier de Schéma
* Travail de :
Melle DJELOUAH Soumeya.
Pour :
Pr. Si Salah Hammoudi.
* 2014 - 2015 *


Cahier
de
Schéma
* Travail de :
Melle DJELOUAH Soumeya.
Pour :
Pr. Si Salah Hammoudi
* 2014 - 2015 *
M
P1
P2
P3
Scanned by CamScanner


Cahier de Schéma
* Travail de :
Melle DJELOUAH Soumeya.
Pour :
Pr. Si Salah Hammoudi.
* 2014 - 2015 *



Dédicace

- À mes parents qui m'ont guidé ...
- À ma chère famille ...
- À mes enseignants ; mes collègues et mes camarades ...
- À tous les gens qui cherchent à rendre le sourire aux gens qui souffrent.

Je vous rend un hommage collectif ; et je vous dédie ma première expérience ...

« Mon cahier de Schéma ».

Etudiante ...

Soumeya DJELOUAH

Scanned by CamScanner

Nom : DJELOUAH

Prenom : Soumeya

Date de naissance : 07 Mars 1995.

Adresse : Cap DJinet - Boumerdes -

Matricule : 1431036176

Numero : 1014

Section : B

Département : Medecine

Faculté : Ziania - chateau Neuf - Ben Aknoun.

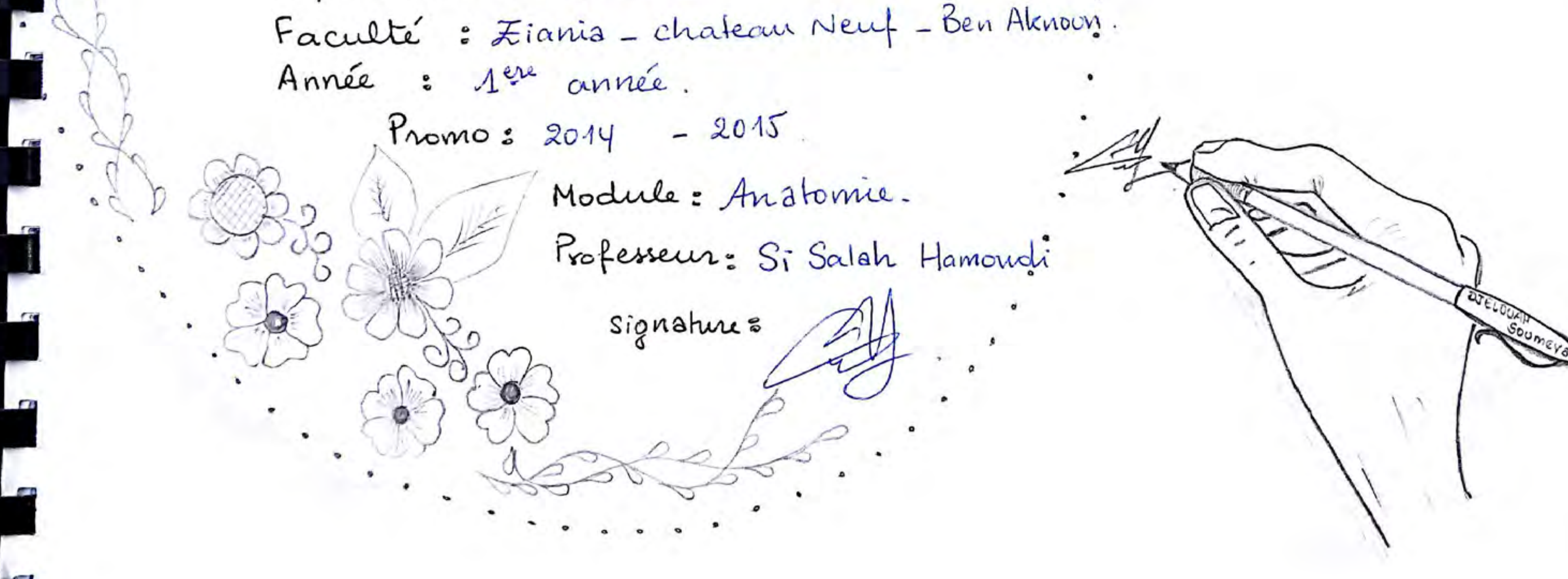
Année : 1ère année.

Promo : 2014 - 2015

Module : Anatomie.

Professeur : Si Salah Hamoudi

Signature :



Étudiante :

DJELOUAH Soumeya.
N° 1014.

A :

Faculté de Medecine
" Ziania "
à Chateau-neuf
à Ben Aknoun
- Alger -

1er Année médecine.
" Section B "

Professeur :

Si Salah HAMMOUDI.

Module :

Anatomie.

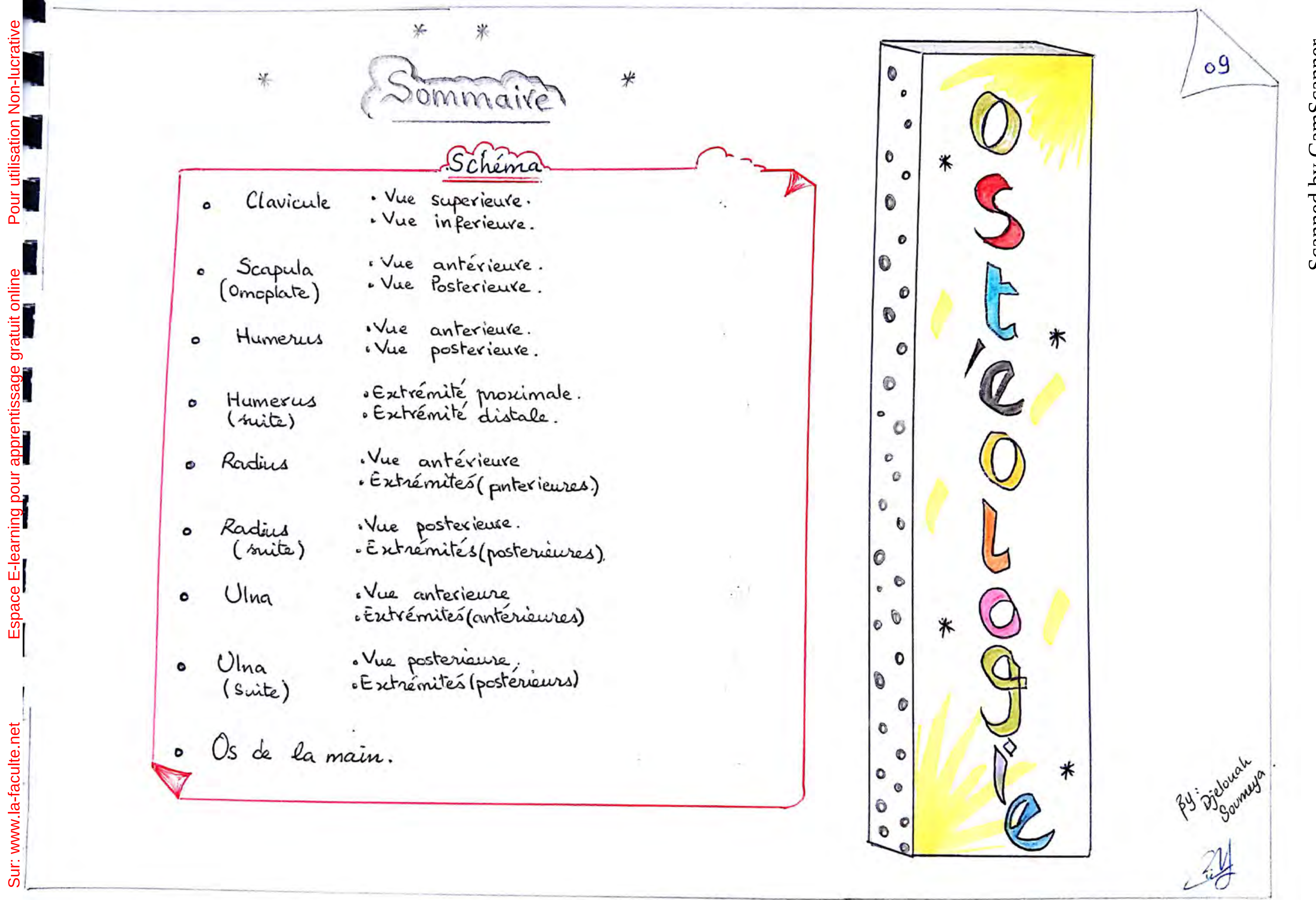
Membre Supérieur et Inferieur

→ Ostéologie.
→ Arthrologie.
→ Myologie.
→ Vaisseaux.
→ Nerfs.

Fait par :

DJELOUAH Soumeya.


07
Membre
Supérieur
By:
Djelouah
Soumeya
2014 - 2015

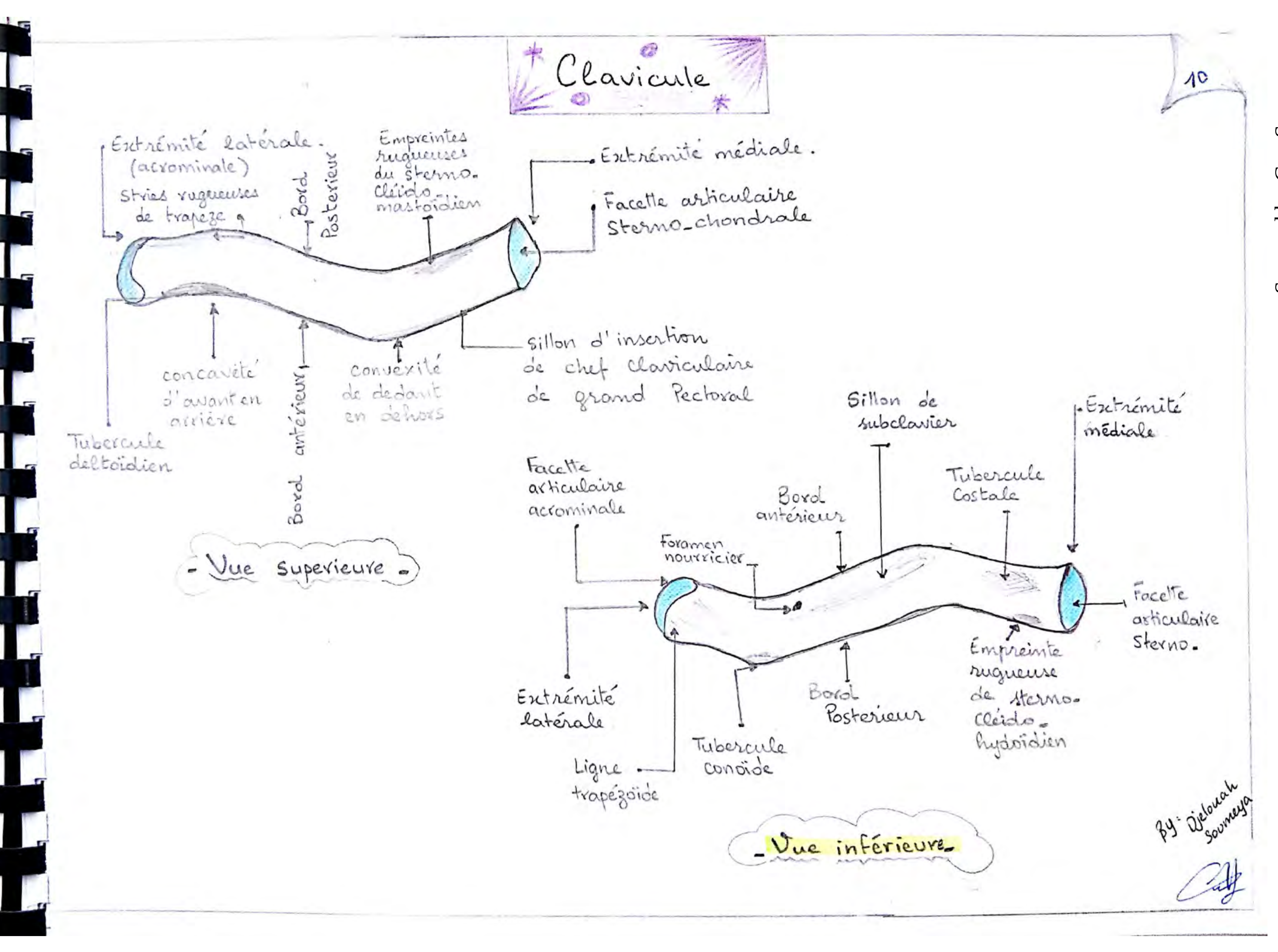


Sommaire

Schéma

Ostéologie

By: Djelouah Soumeya


Clavicule
10
Extrémité latérale.
(acrominale)
Stries rugueuses de trapeze
Bord Posterieur
Empreintes rugueuses du sterno. Cléido-mastoïdien
Extrémité médiale.
Facette articulaire Sterno_chondrale
Sillon d'insertion de chef claviculaire de grand Pectoral
concavité d'avant en arrière
Bord antérieur,
convexité de dedant en dehors
Tubercule deltoïdien
- Vue superieure -
Sillon de subclavier
Extrémité médiale
Facette articulaire acrominale
Bord antérieur
Tubercule Costale
Foramen nourricier
Facette articulaire Sterno.
Extrémité latérale
Bord Posterieur
Empreinte rugueuse de sterno-cléido-hydoïdien
Tubercule conoïde
Ligne trapézoïde
Vue inférieure
By: Djelouah Soumeya

Scapula (Omoplate)

Tubercule supra-glénoïdale
Surface articulaire acromio-claviculaire
Angle Latéral
Acromion
Cavité glénoïdale
Col
Tubercule infra-glénoïdale
Pilier de scapula
Bord Latéral (axillaire)
Goutière de bord axillaire
Angle inférieur
Processus Cocacoïde
Bord Supérieur
Angle supérieur
Incisure Scapulaire
Fosse sub-scapulaire
Bord médiale (Spinal)
Crêtes Osseuses

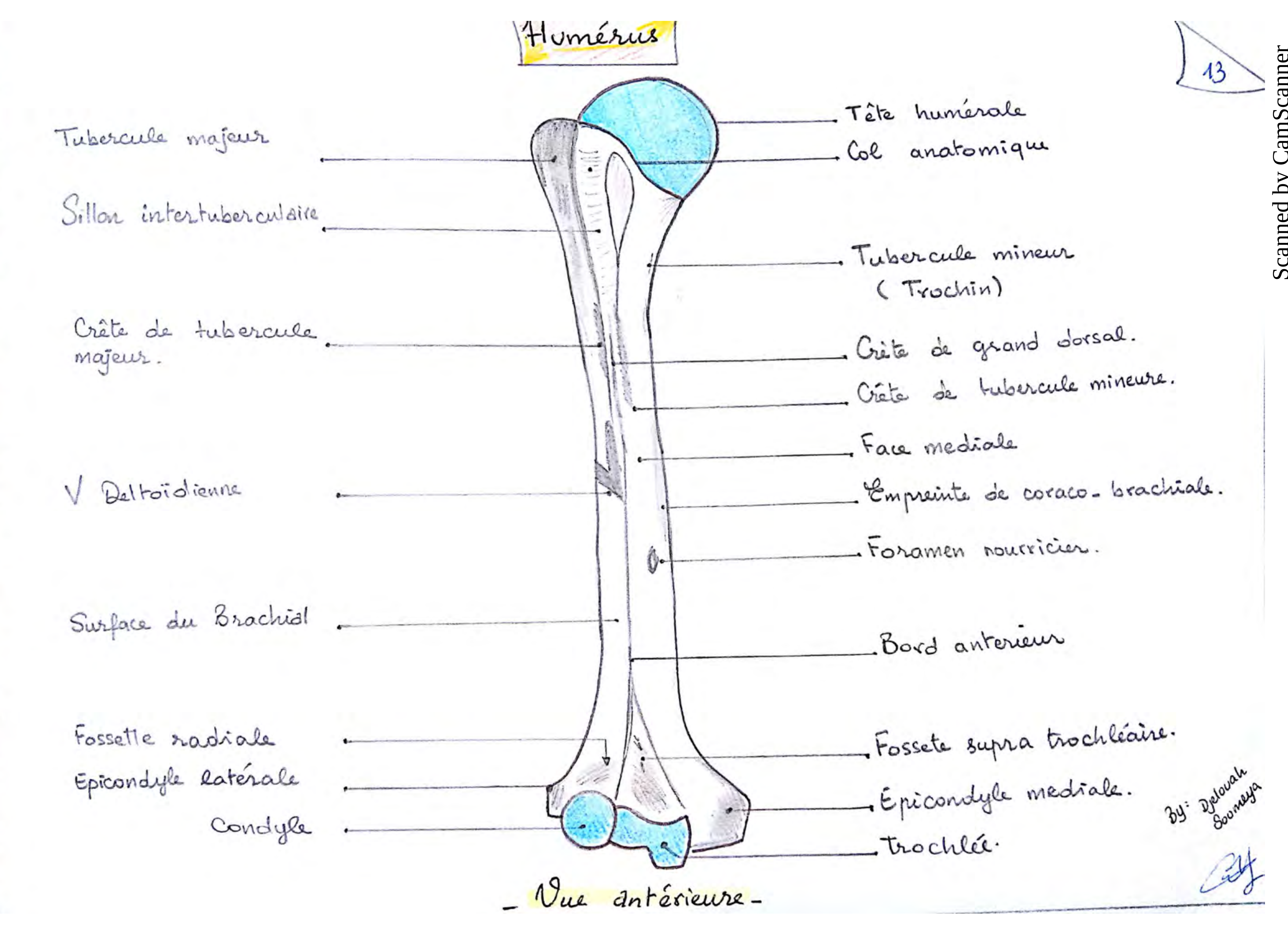
- Vue antérieure -

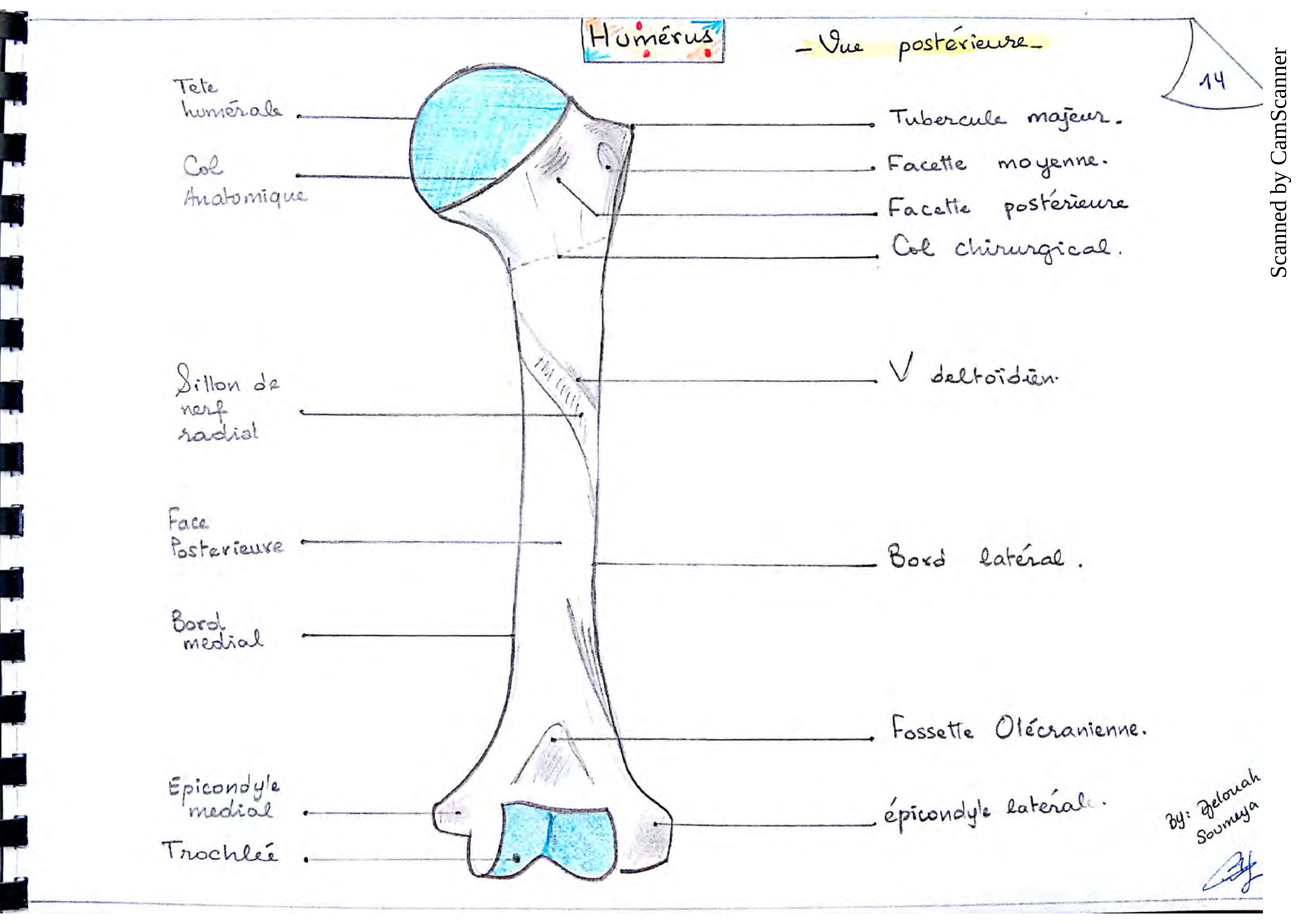
By: Djelouah Soumeu

Scapula (Omoplate)

- Vue postérieure -

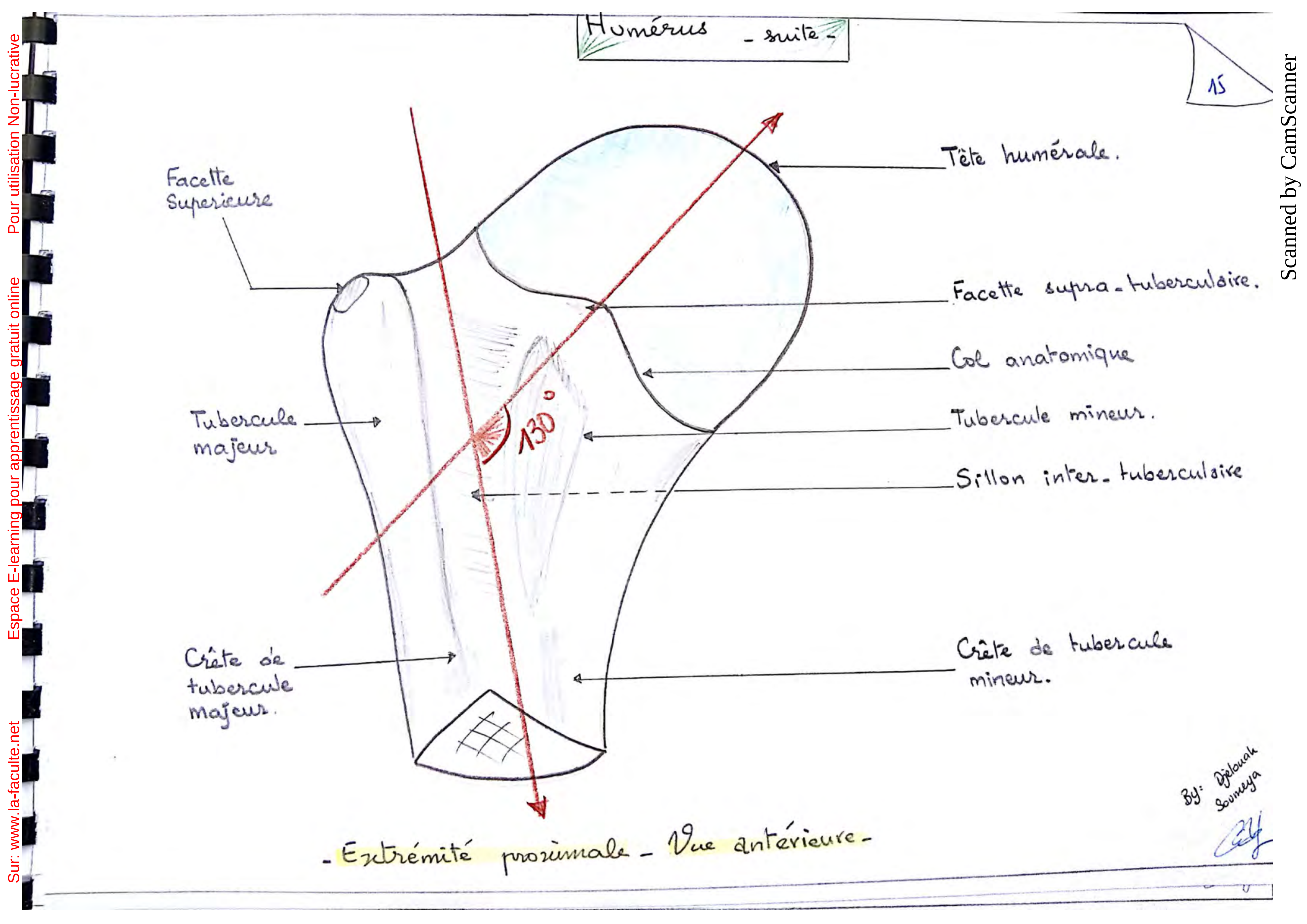
By: Djelouah Soumeya


Humérus
13
Tubercule majeur
Sillon intertuberculaire
Crête de tubercule majeur.
V Deltoïdienne
Surface du Brachial
Fossette radiale
Epicondyle latérale
Condyle
Tête humérale
Col anatomique
Tubercule mineur
(Trochin)
Crête de grand dorsal.
Crête de tubercule mineure.
Face mediale
Empreinte de coraco-brachiale.
Foramen nourricier.
Bord anterieur
Fossete supra trochléaire.
Epicondyle mediale.
trochlée.
By: Djelouah Soumeya
- Vue antérieure -



Scanned by CamScanner

Humérus - suite -



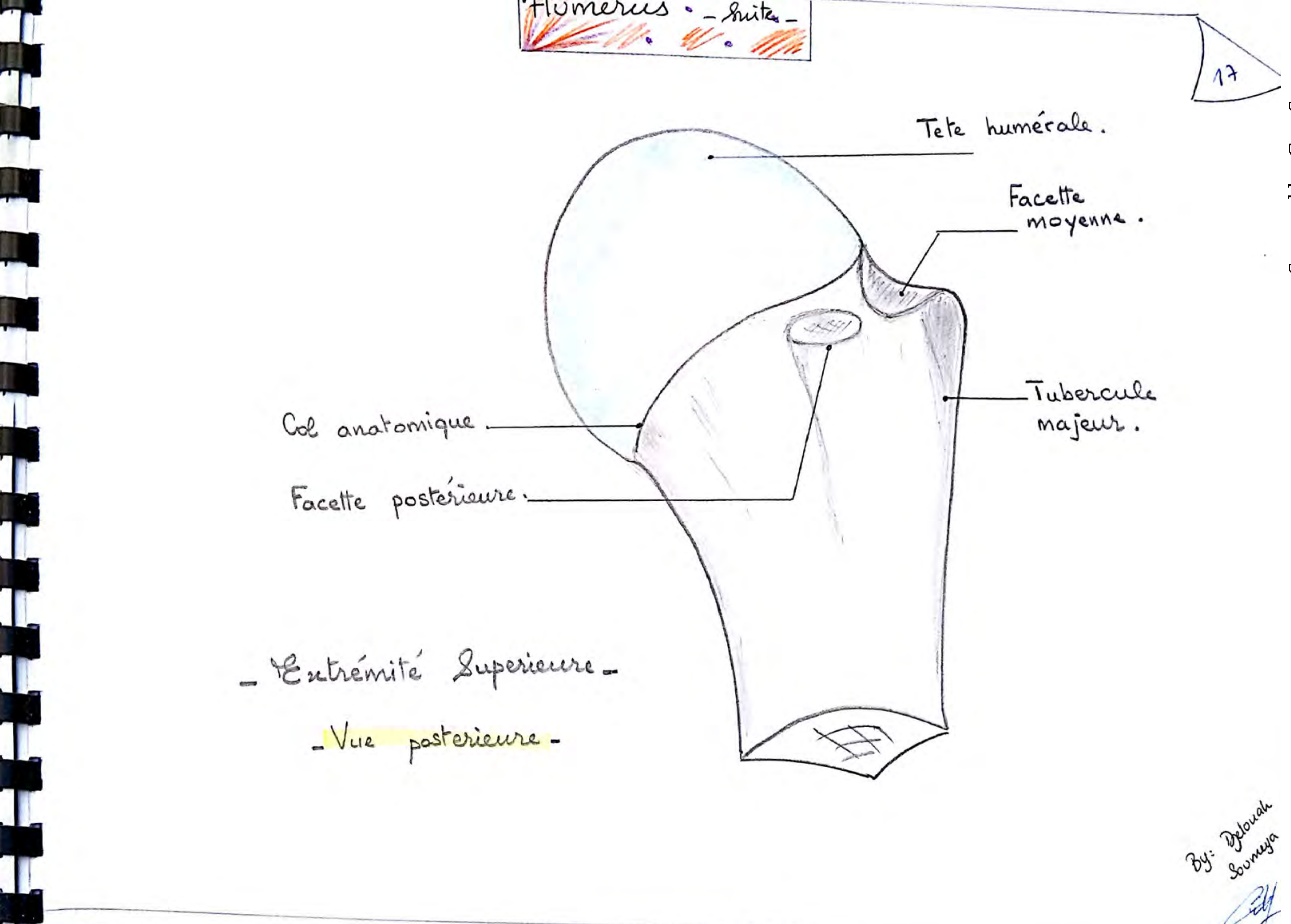
- Extrémité proximale - Vue antérieure -

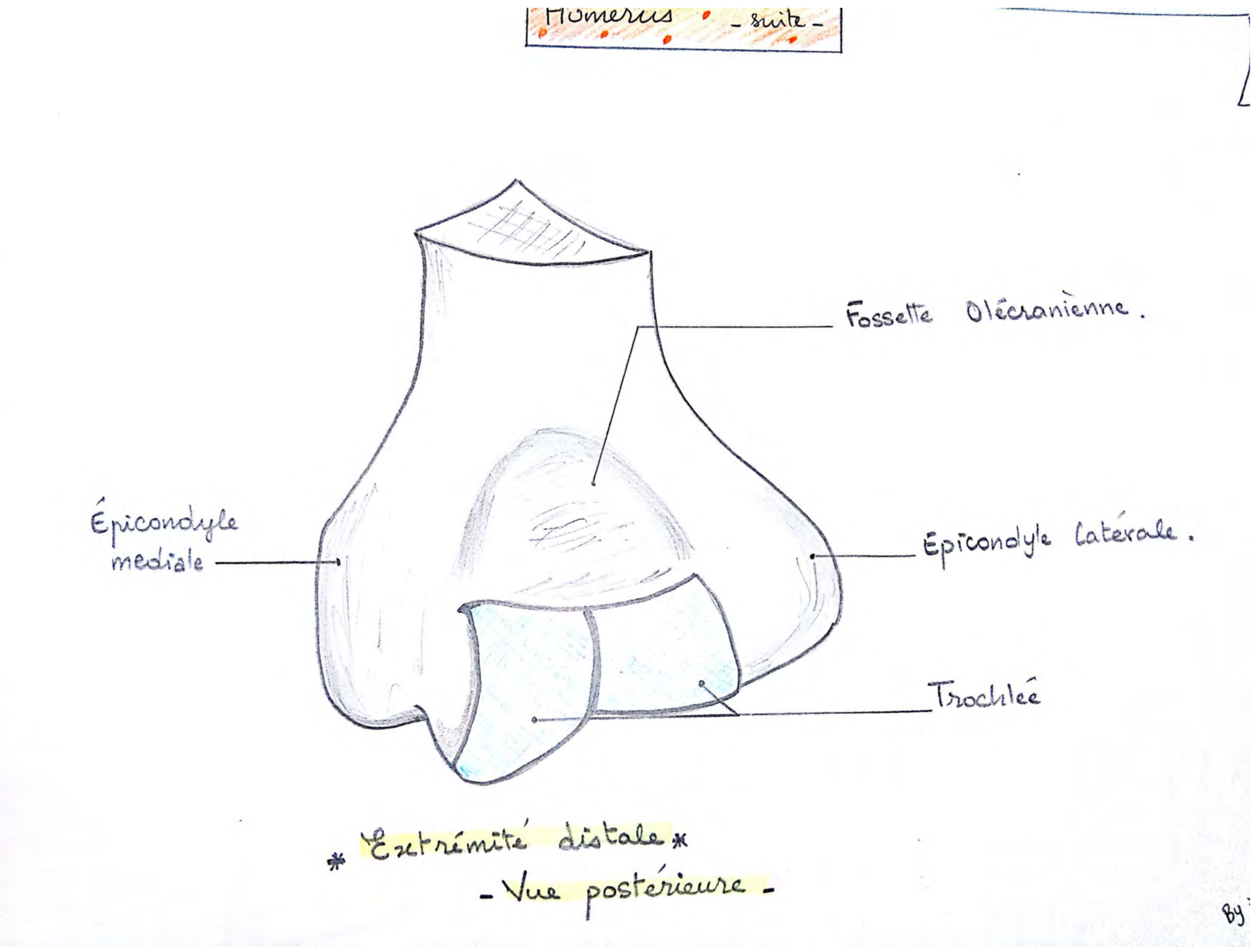
By: Djelouah Soumeya

Humerus - suite -

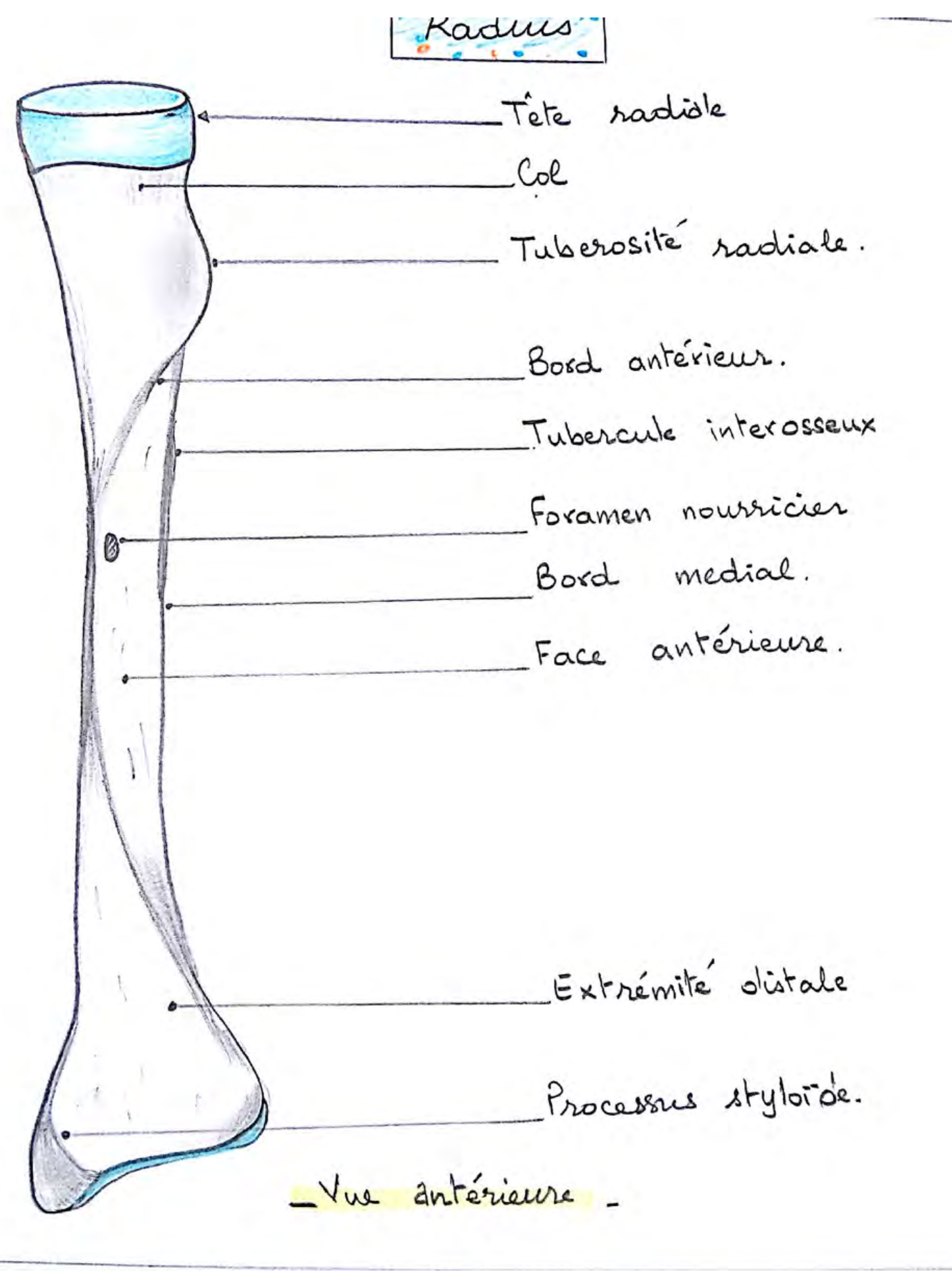
-Vue antérieure - Extremité distale.

By: Djelouah Soumeya


Humerus. - Suite -
17
Tête humérale.
Facette moyenne.
Tubercule majeur.
Col anatomique.
Facette postérieure.
- Extrémité Supérieure -
- Vue postérieure -
By: Belouah Soumeya

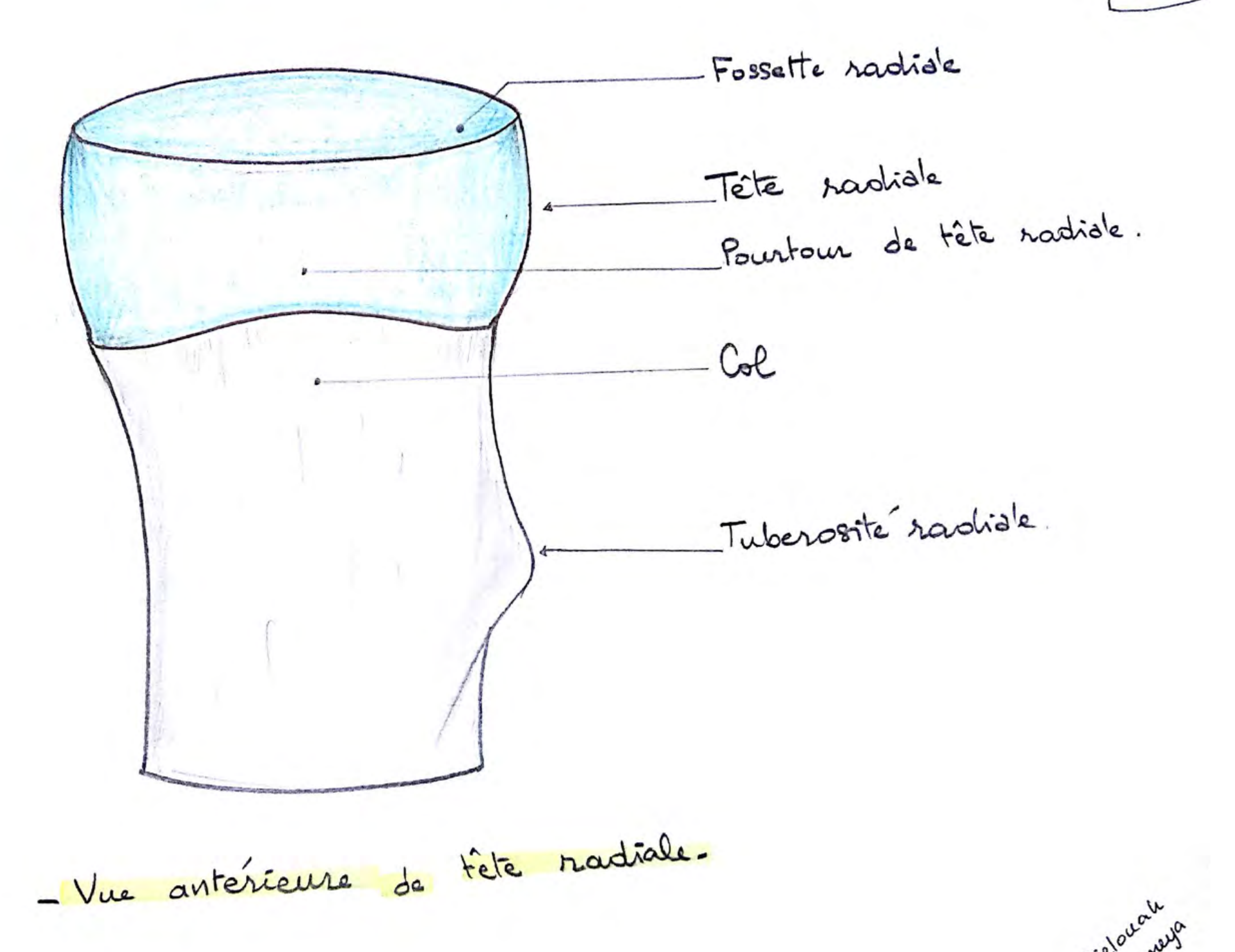

Humérus - suite -
Fossette Olécranienne.
Épicondyle médiale
Épicondyle latérale.
Trochlée
* Extrémité distale *
- Vue postérieure -
By

Radius



– Vue antérieure –

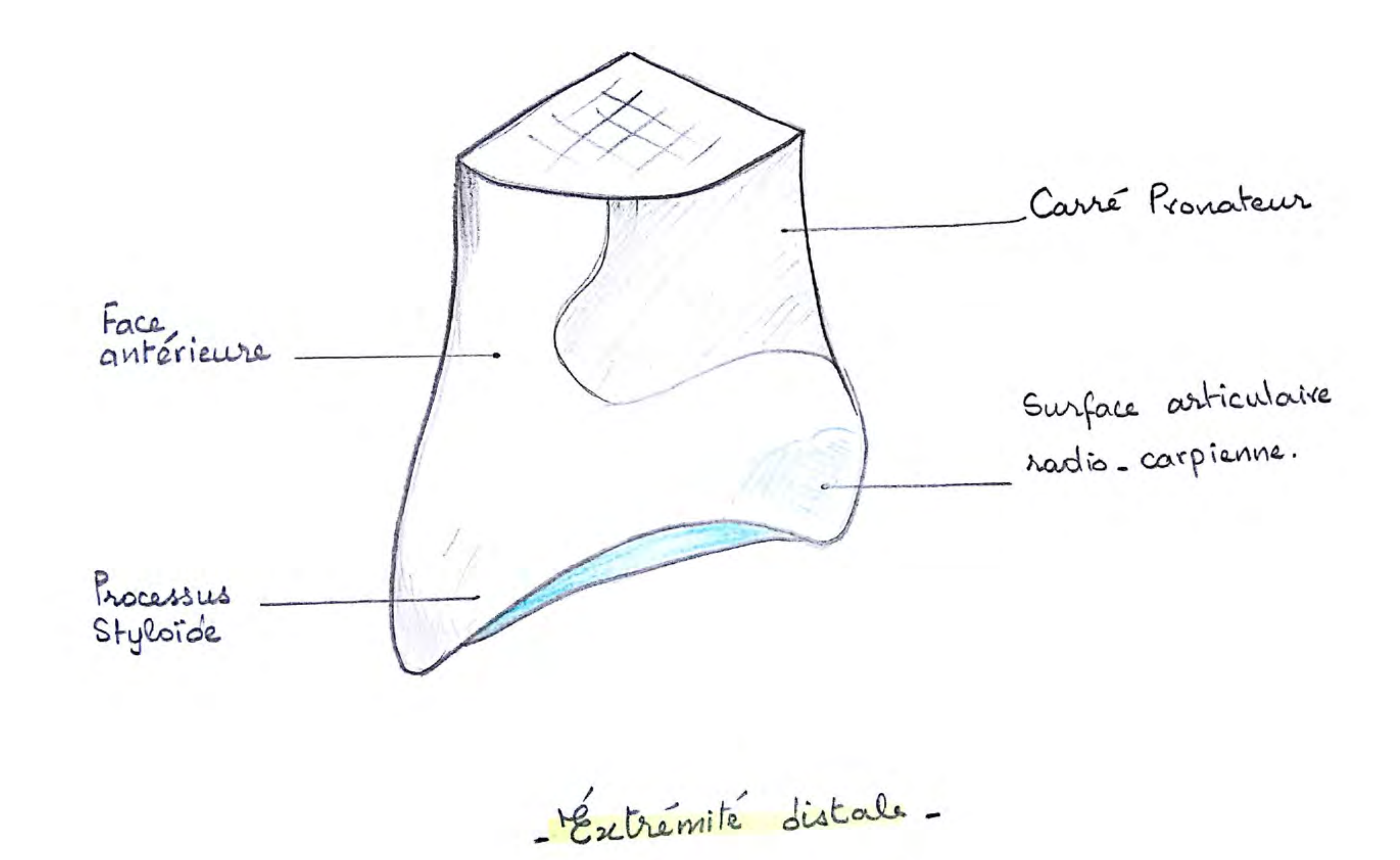
By: Djelouah Soumeya.



- Vue antérieure de tête radiale.

By: Djelouah Soumeya

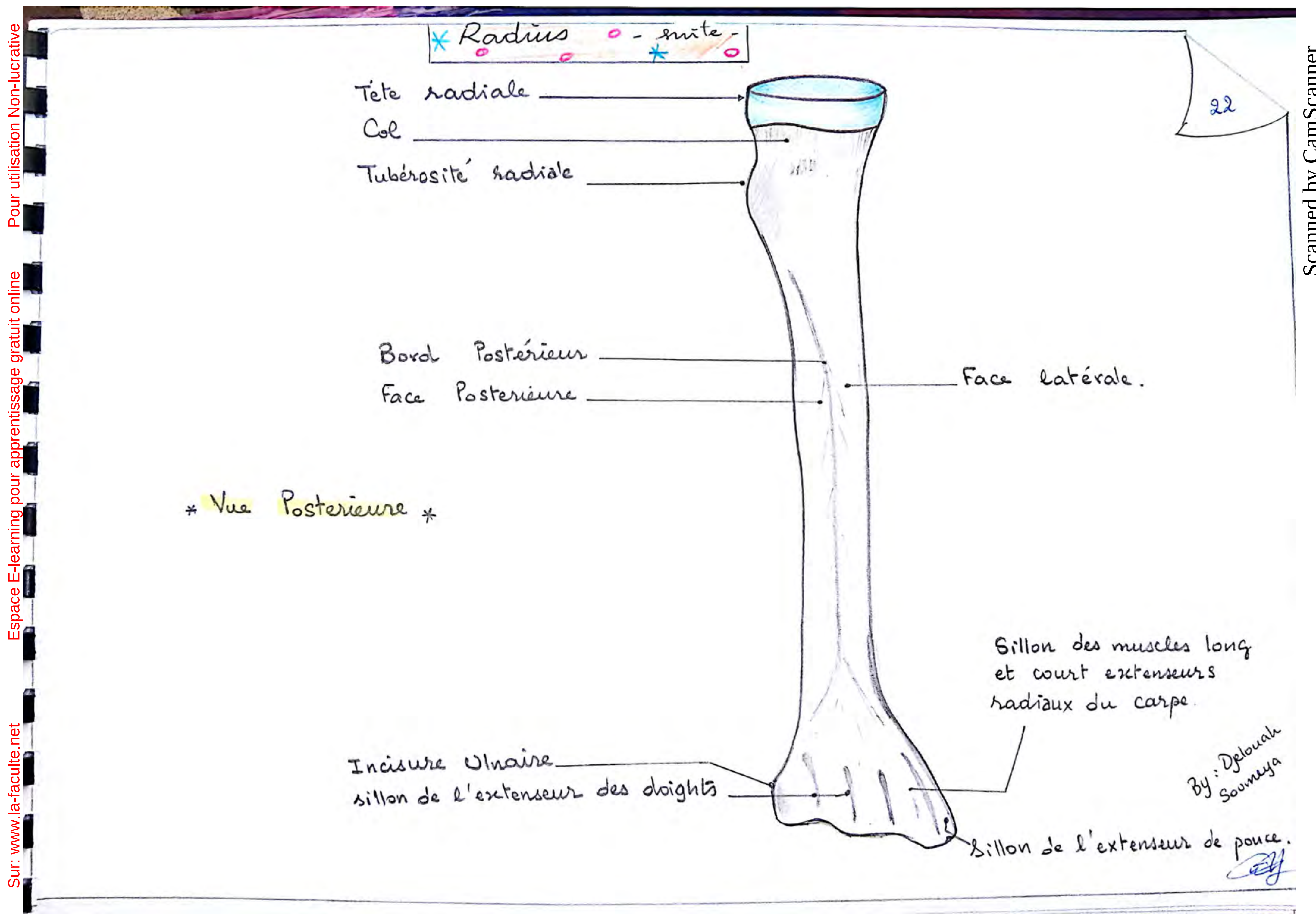
Radius - suite -

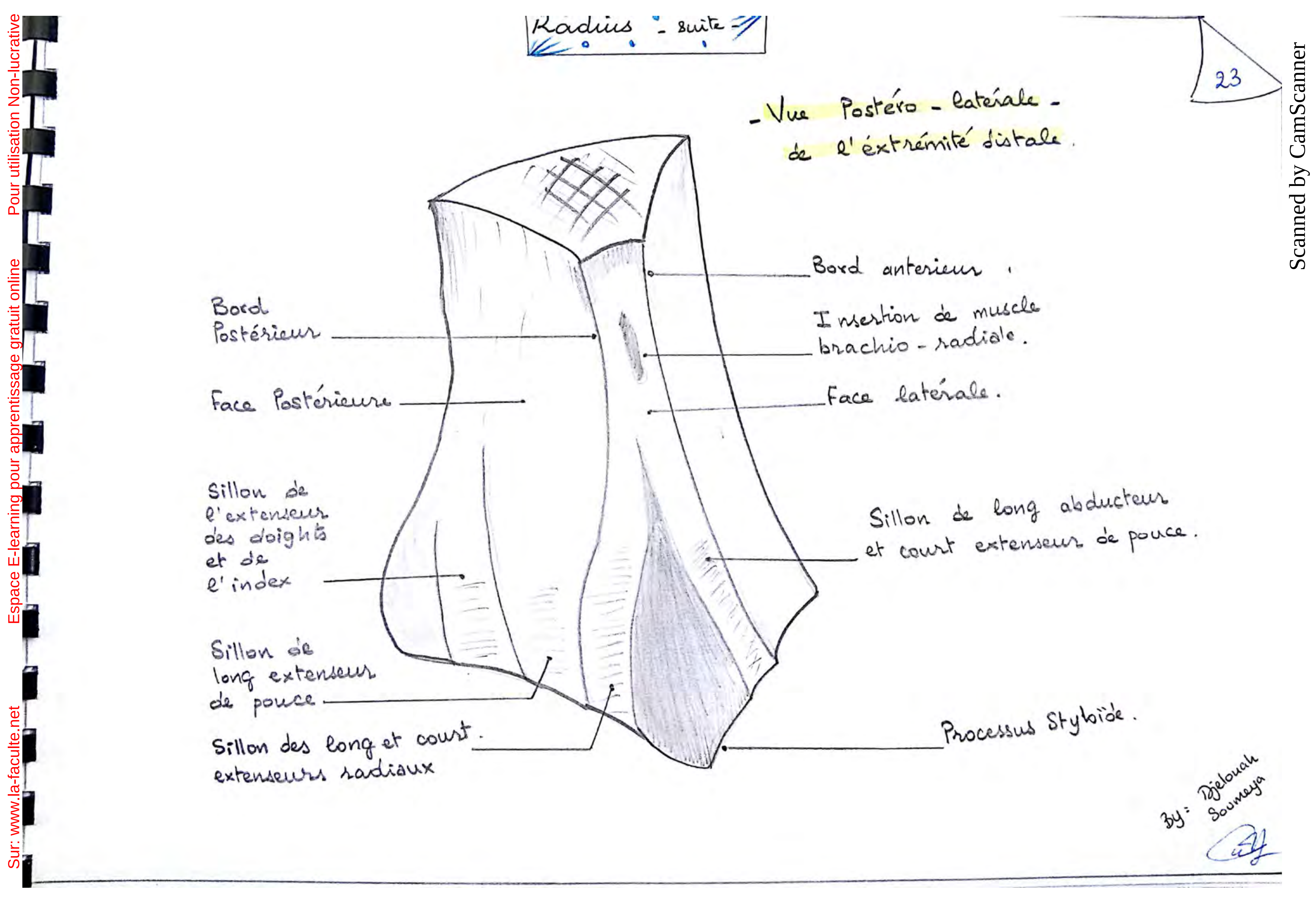


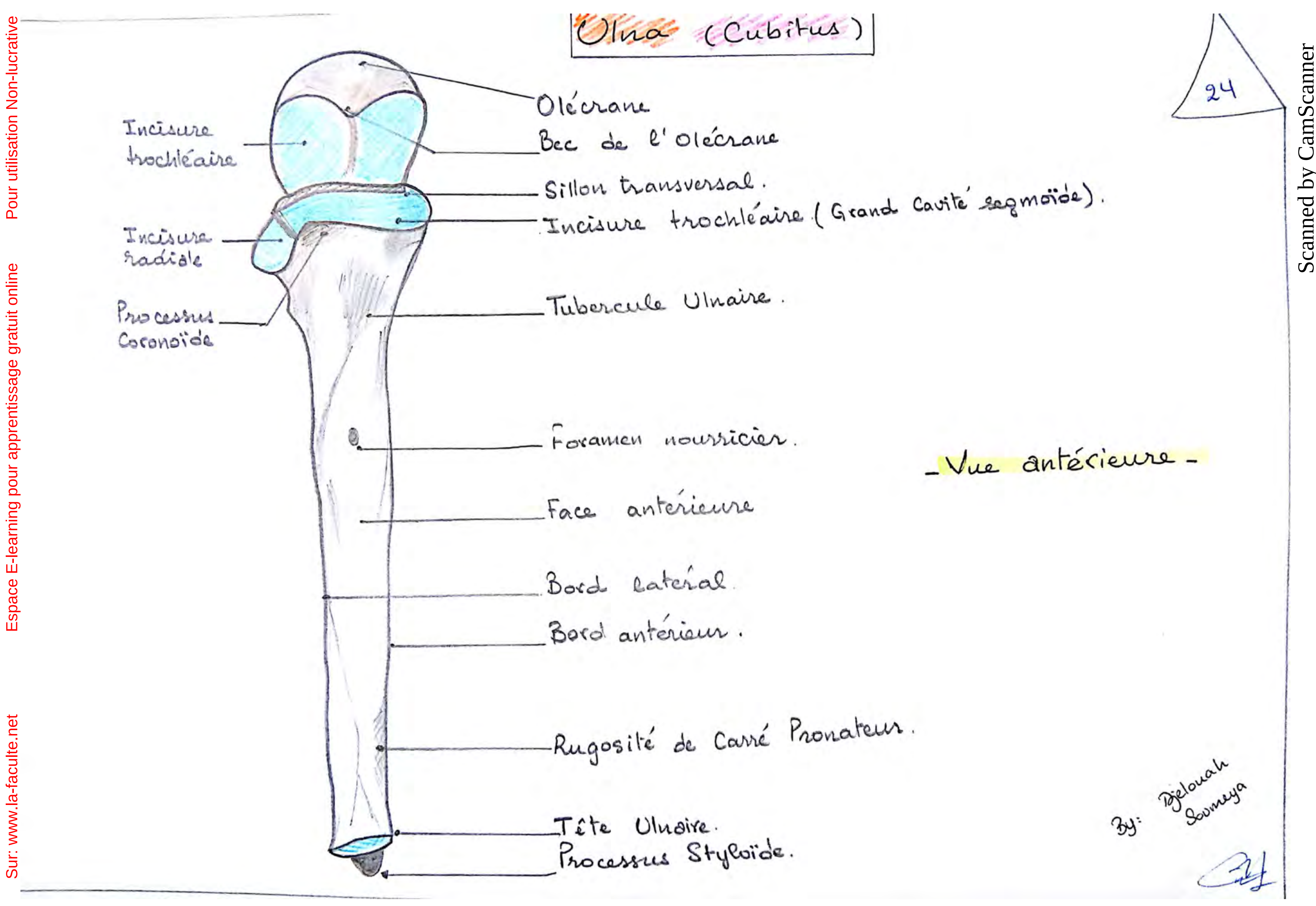
- Extrémité distale -

- Vue anterieure -

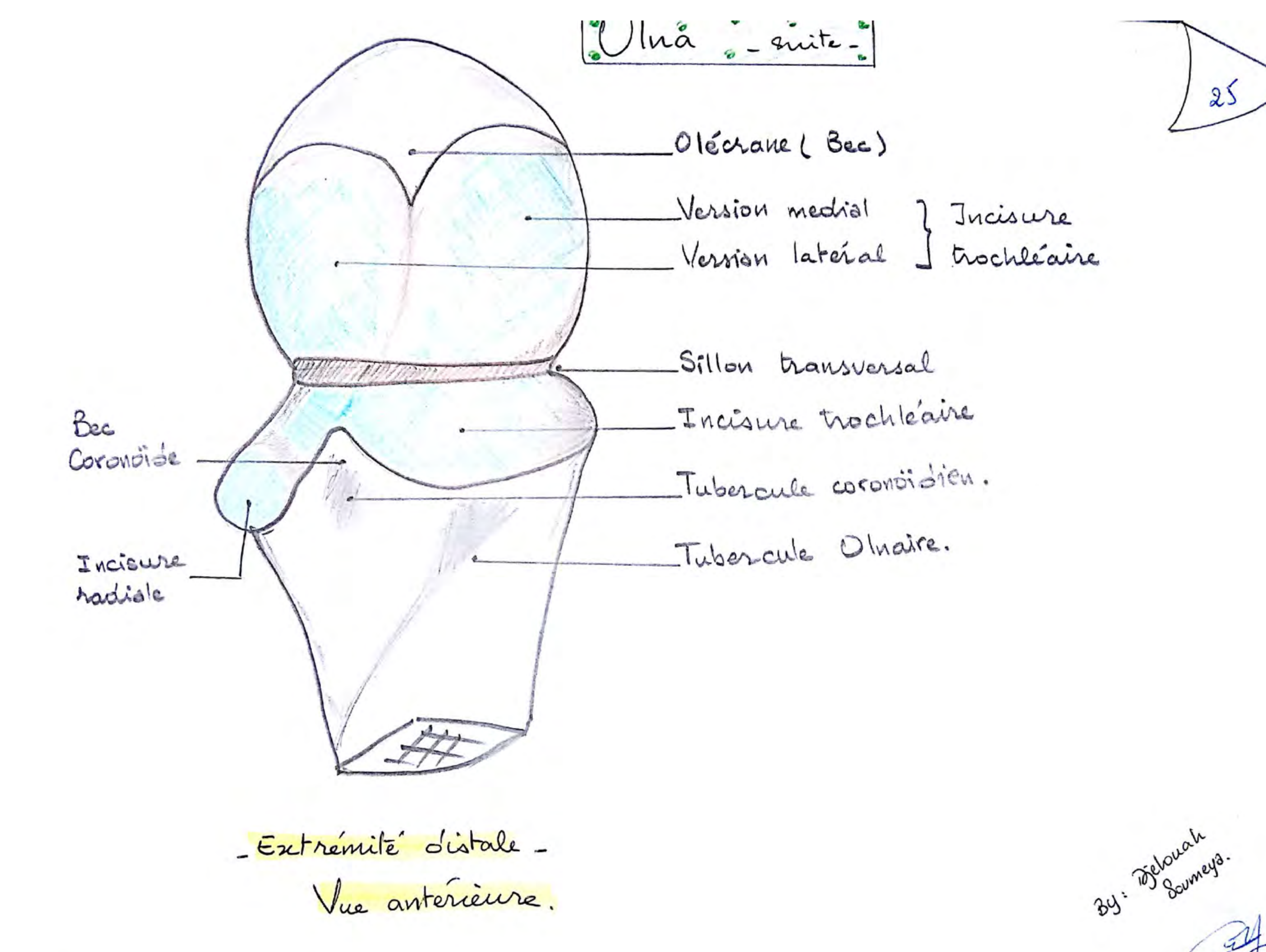
By: Djelouah Soumeya.


* Radius - suite - *
Tête radiale
Col
Tubérosité radiale
Bord Postérieur
Face Postérieure
Face latérale.
* Vue Postérieure *
Sillon des muscles long et court extenseurs radiaux du carpe.
Incisure Ulnaire
sillon de l'extenseur des doigts
Sillon de l'extenseur de pouce.
By: Djelouah Soumeya
22


Radius - suite
23
- Vue Postéro - latérale - de l'éxtrémité distale.
Bord Postérieur
Face Postérieure
Sillon de l'extenseur des doigts et de l'index
Sillon de long extenseur de pouce
Sillon des long et court extenseurs radiaux
Bord anterieur.
Insertion de muscle brachio - radiale.
Face latérale.
Sillon de long abducteur et court extenseur de pouce.
Processus Styloïde.
By: Djelouah Soumeya

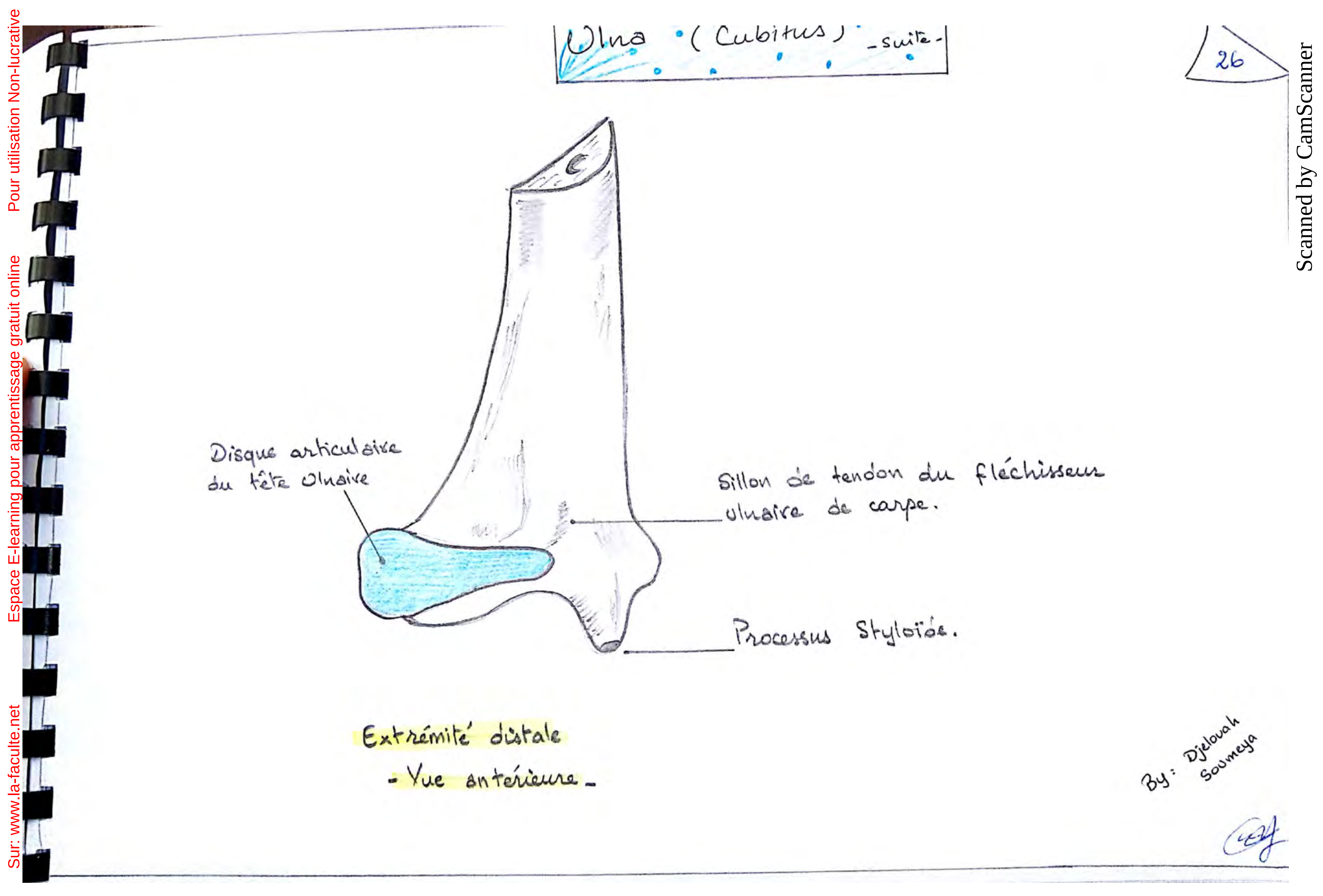

Ulna (Cubitus)
Incisure trochléaire
Incisure radiale
Processus Coronoïde
Olécrane
Bec de l'Olécrane
Sillon transversal.
Incisure trochléaire (Grand cavité segmoïde).
Tubercule Ulnaire.
Foramen nourricier.
Face antérieure
Bord latéral
Bord antérieur.
Rugosité de Carré Pronateur.
Tête Ulnaire.
Processus Styloïde.
- Vue antérieure -
24
By: Djelouah Soumeya

Ulna - suite -

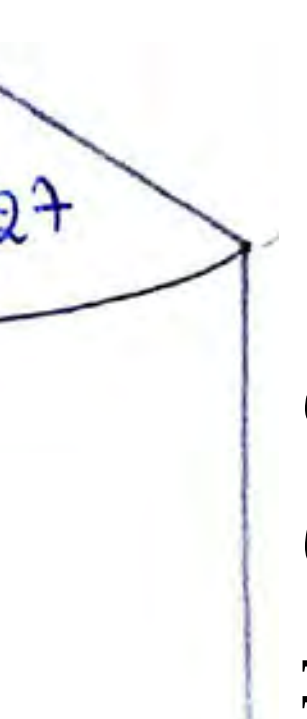


- Extrémité distale -
Vue antérieure.

By: Djelouah Soumeya.


Ulna (Cubitus) -suite-
26
Disque articulaire du tête ulnaire
Sillon de tendon du fléchisseur ulnaire de carpe.
Processus Styloïde.
Extrémité distale
- Vue antérieure -
By: Djelouah Soumeya

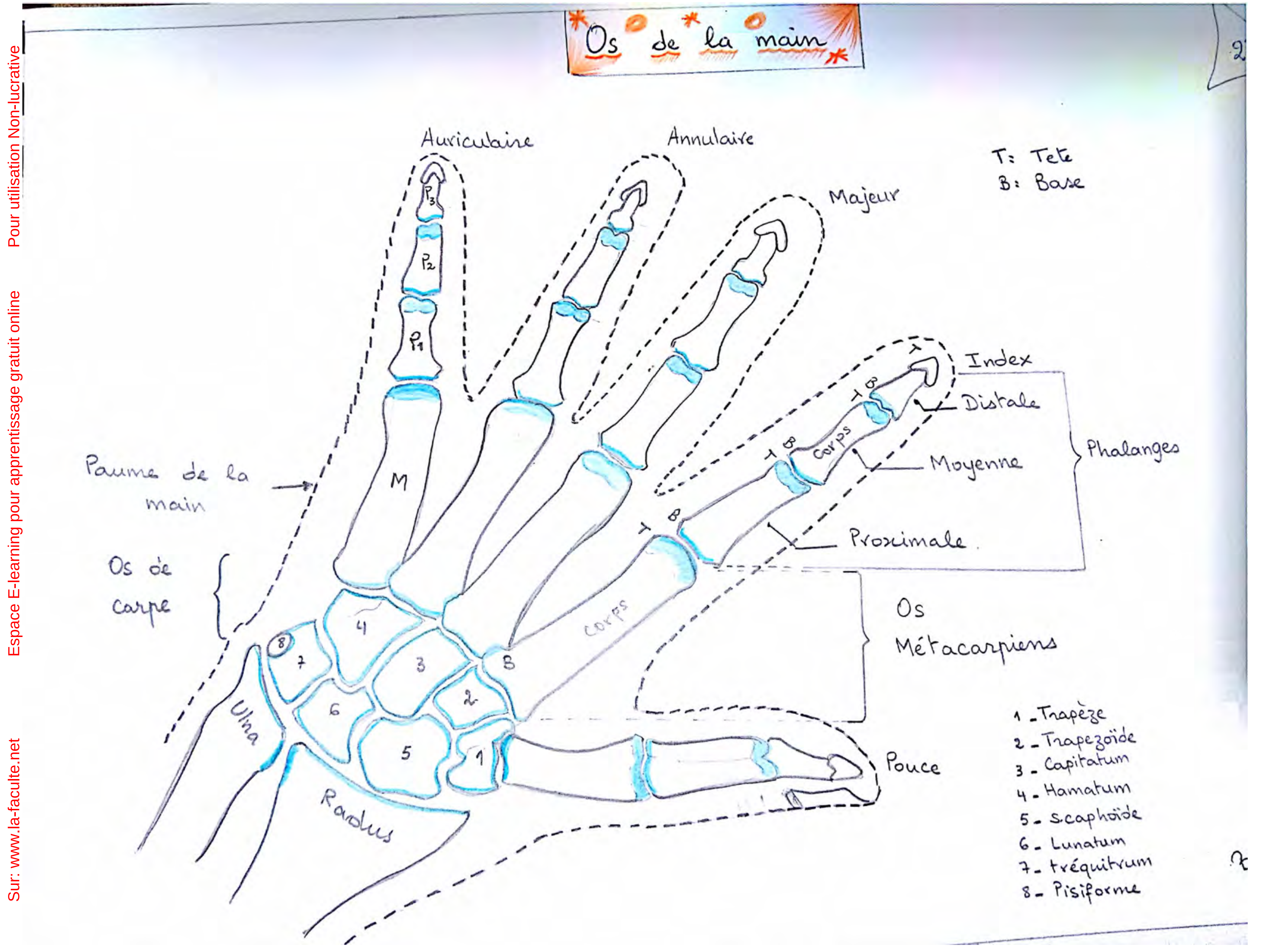
Ulna (Cubitus) - suite -



- Vue postérieure -

Olécrane.
Processus Coronoïde
Face mediale
Bord anterieur
Crête longitudinal.
Bord postérieur
Face postérieure.
Bord lateral.
Tête Ulnaire
Processus Styloïde.

By: Djelouah Soumeya


Os de la main
Auriculaire
Annulaire
Majeur
Index
Pouce
T: Tête
B: Base
P1
P2
P3
M
Paume de la main
Os de carpe
Ulna
Radius
Corps
Corps
T
B
Distale
Moyenne
Proximale
Phalanges
Os Métacarpiens
1 - Trapèze
2 - Trapézoïde
3 - Capitatum
4 - Hamatum
5 - Scaphoïde
6 - Lunatum
7 - Tréquitrum
8 - Pisiforme

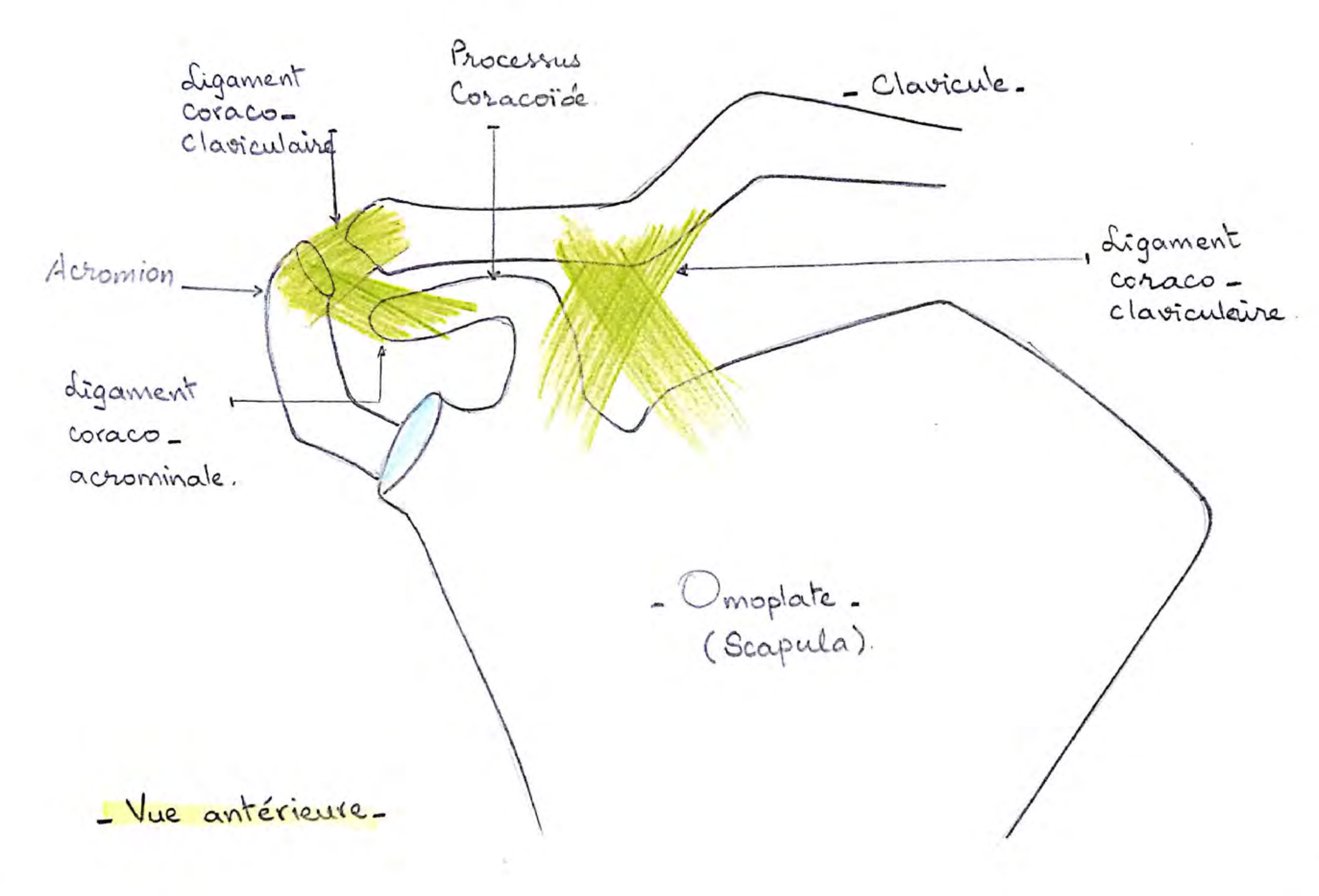
Sommaire

Schéma

Arthrologie

By: Djelouai Soum

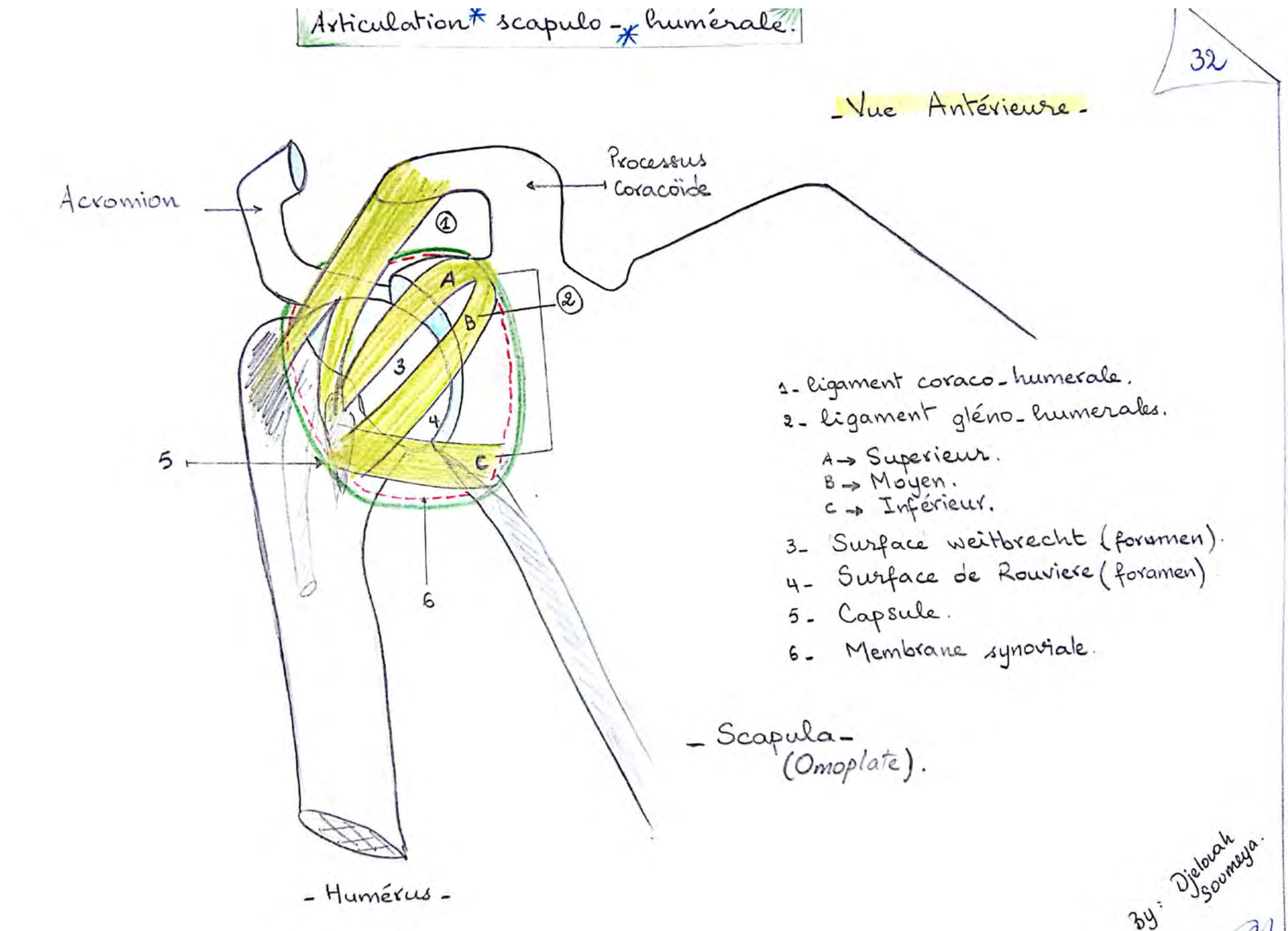
Articulation acromio-Claviculaire



- Vue antérieure -

By: Djelouah Soumya

Articulation scapulo-humérale



- Vue Antérieure -

1- ligament coraco-humerale.
2- ligament gléno-humerales.
   A → Superieur.
   B → Moyen.
   C → Inférieur.
3- Surface weitbrecht (forumen).
4- Surface de Rouviere (foramen)
5- Capsule.
6- Membrane synoviale.

By: Djelouah Soumeya.

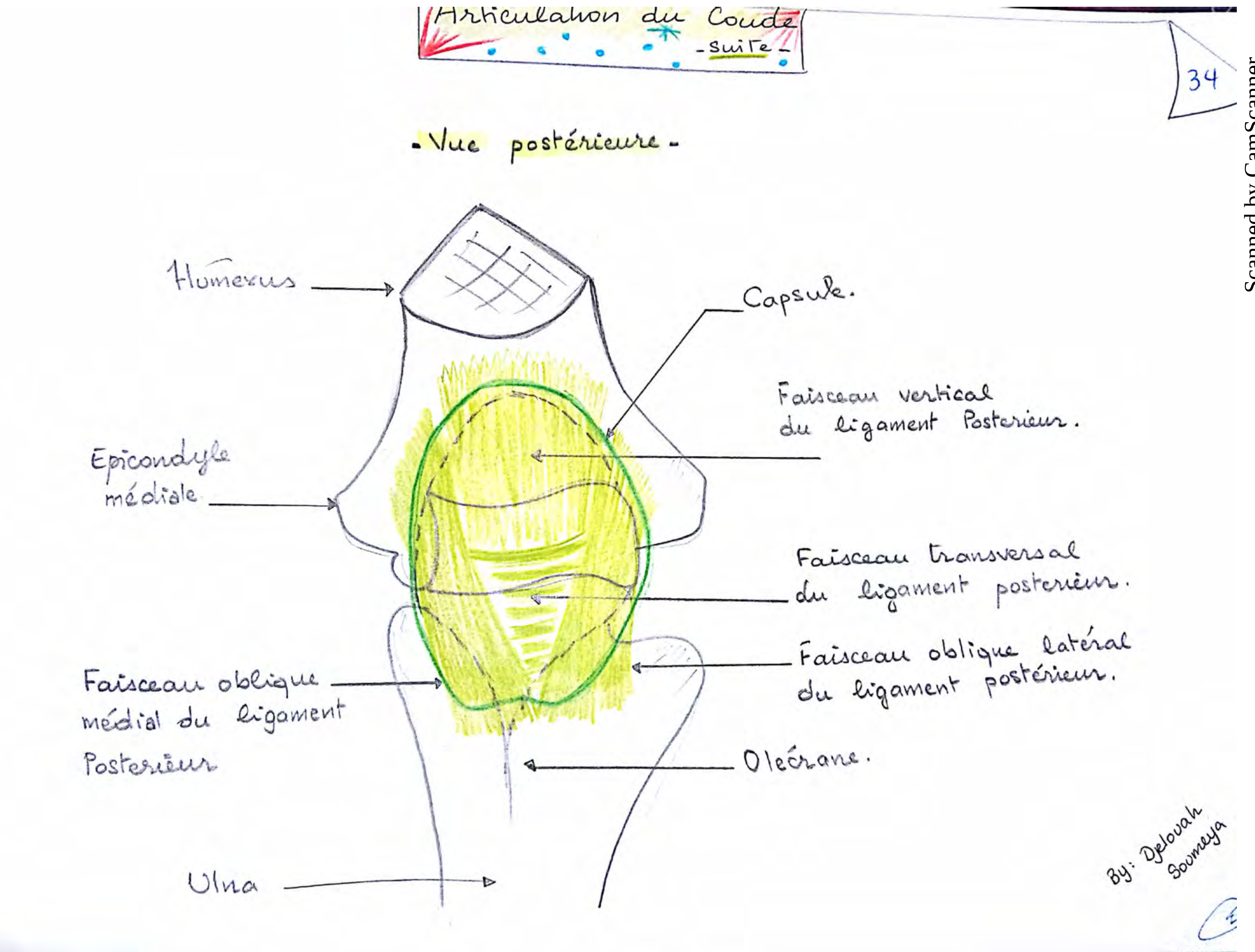
Articulation du Coude

Vue anterieure

By: Djelouah Soumeya

Articulation du Coude
- suite -

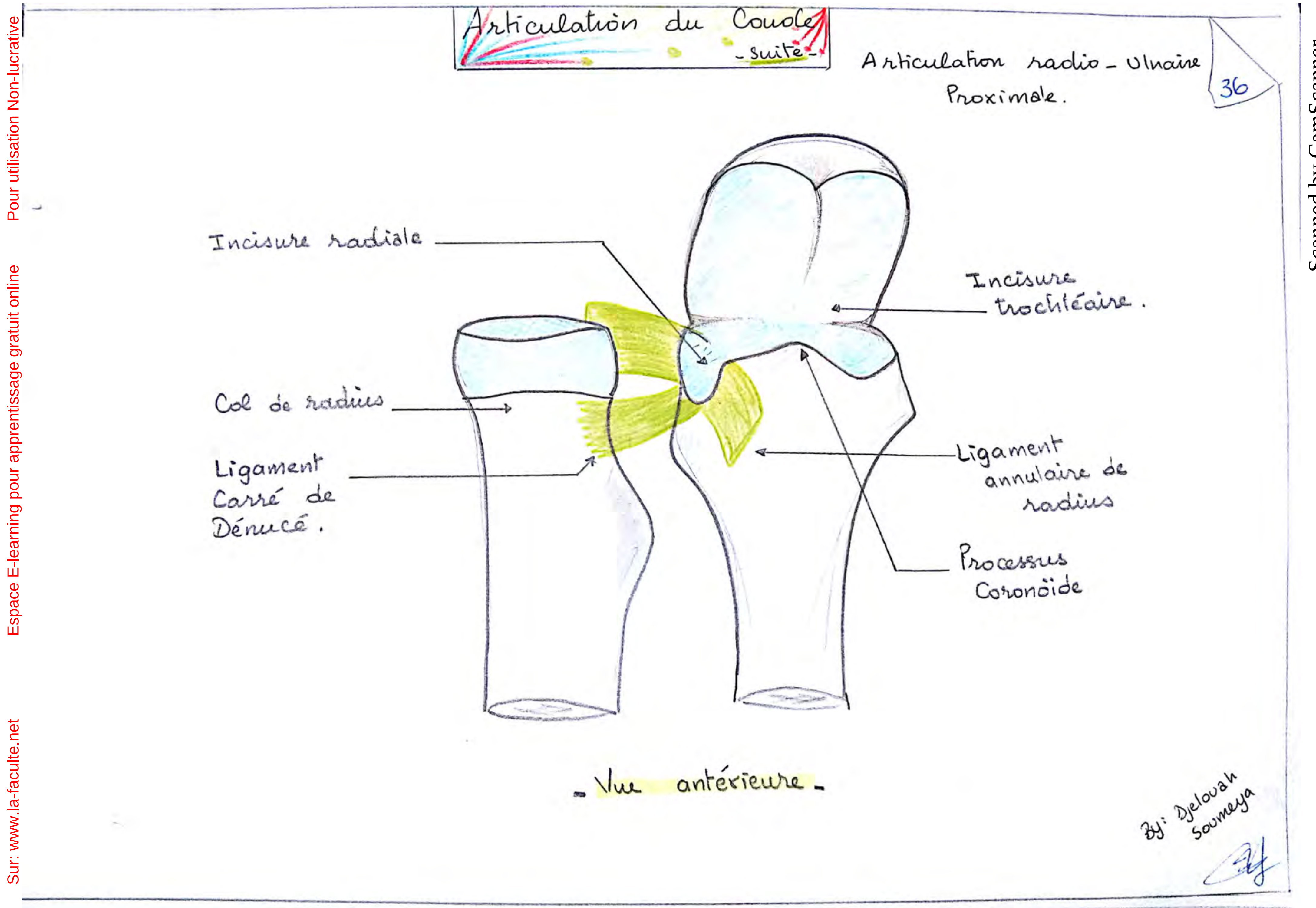
- Vue postérieure -



Articulation de Coude

- Coupe frontale -

By: Djelouah Soumeya


Articulation du Coude
- suite -
Articulation radio-Ulnaire Proximale.
36
Incisure radiale
Col de radius
Ligament Carré de Dénucé.
Incisure trochléaire.
Ligament annulaire de radius
Processus Coronoïde
- Vue antérieure -
By: Djelouah Soumeya

Articulation radio - ulnaire distale et radio-carpienne

Radius

Ulna

* ligament radio-ulnaire antérieure.

Capsule

* Disque articulaire radio-ulnaire.

Ligament collatéral radial du Carpe.

C Scaphoïde

B Lunatum

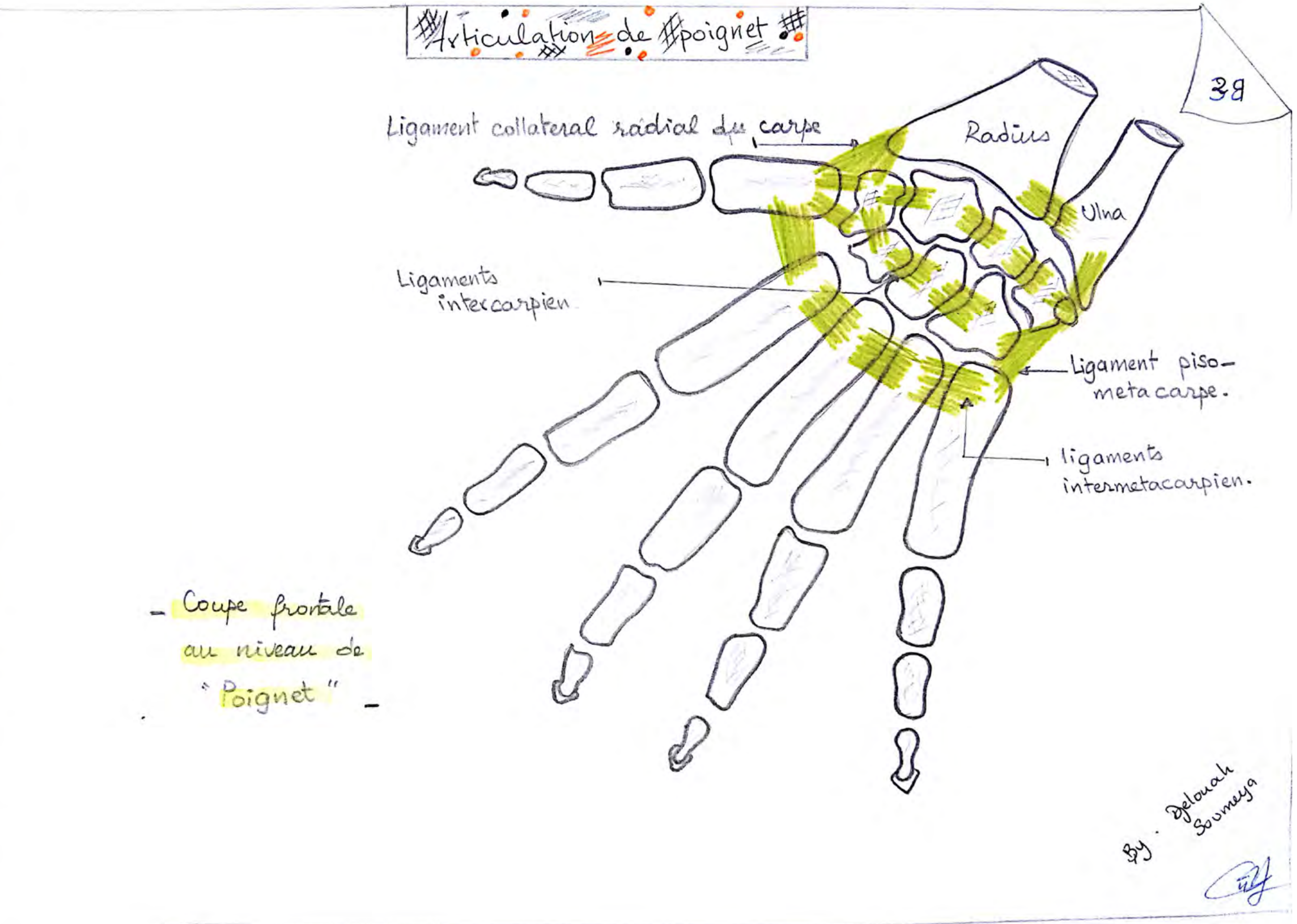
A Pyramydal

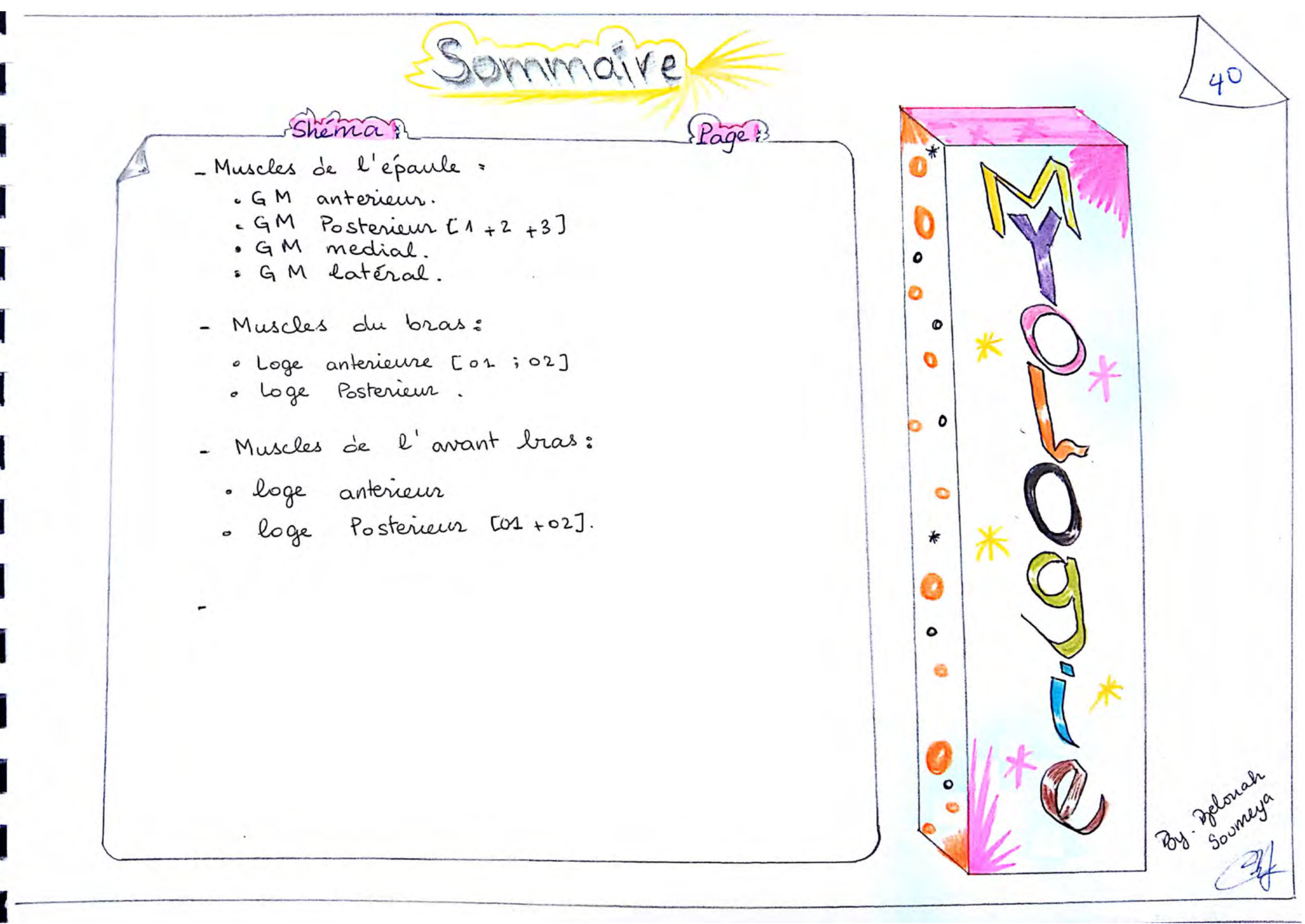
A + B + C => Condyle carpien

Ligament collatéral ulnaire du carpe.

– Vue antérieure –

By Djelovah Soumeya


Articulation de poignet
Ligament collateral radial du carpe
Radius
Ulna
Ligaments intercarpien
Ligament piso-metacarpe.
ligaments intermetacarpien.
- Coupe frontale au niveau de "Poignet" -
By. Djelouah Soumeya
39



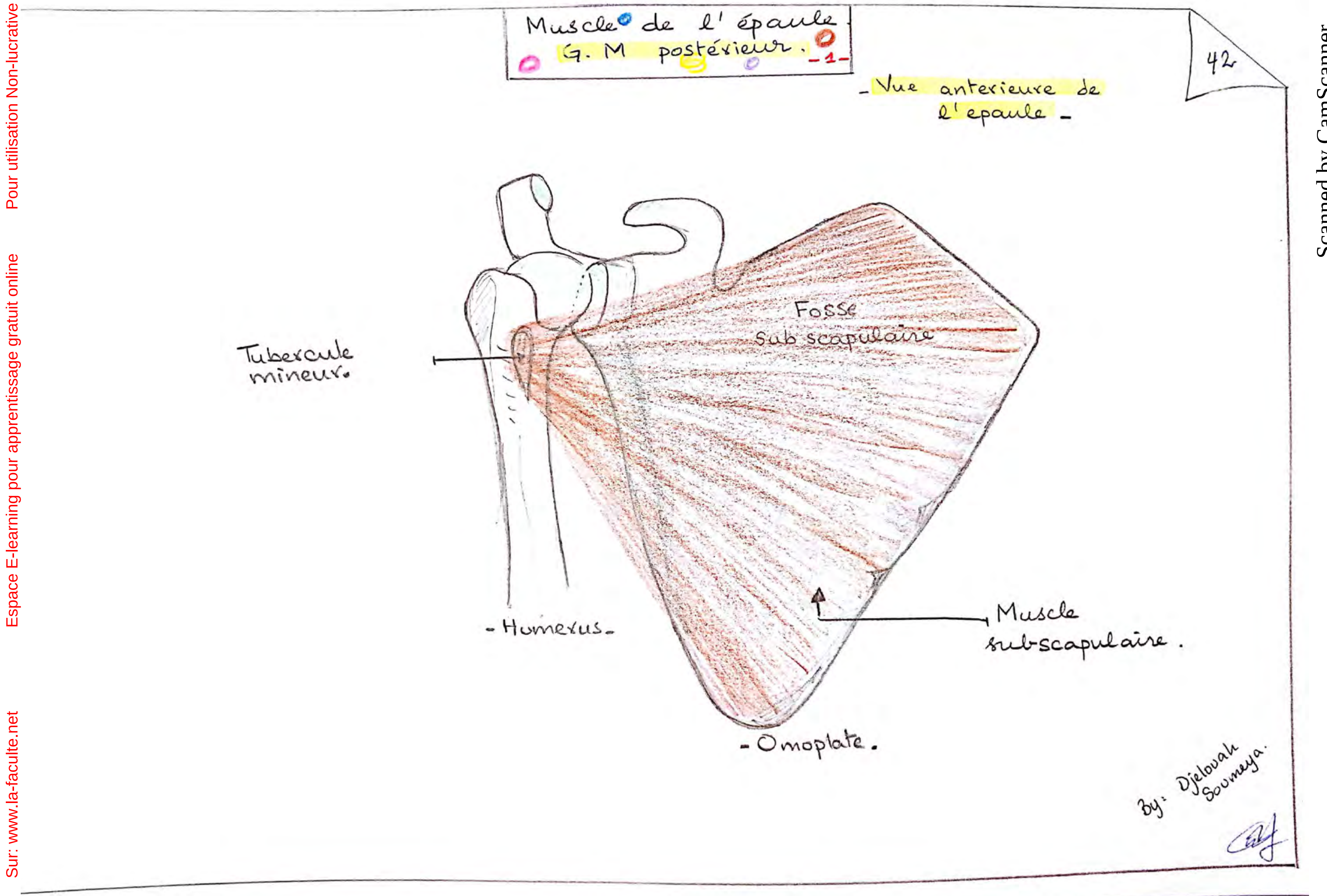
Sommaire

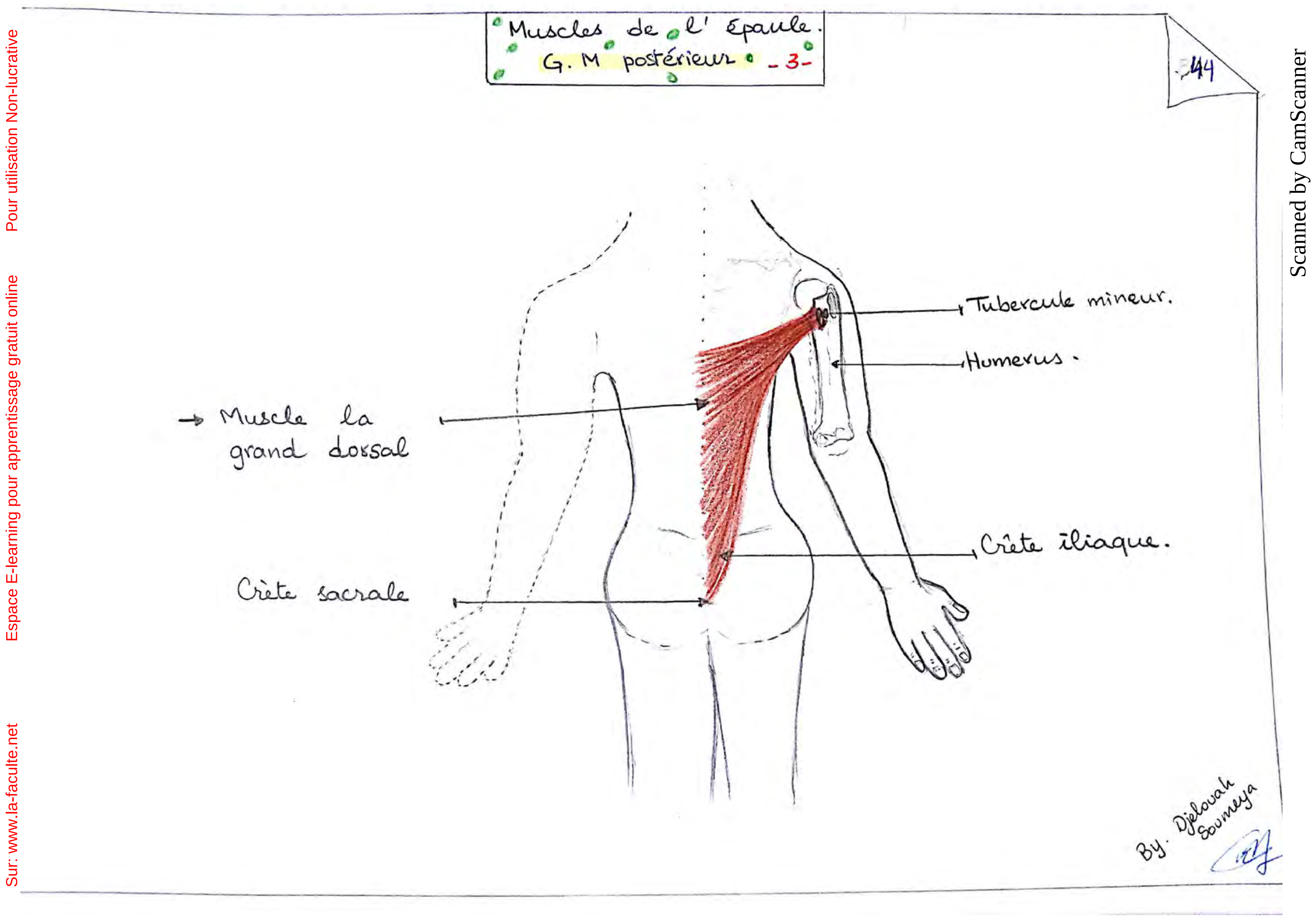
Muscles de l'épaule
G. M antérieur

①. Processus coracoïde.

By : Djelouah Soumeya

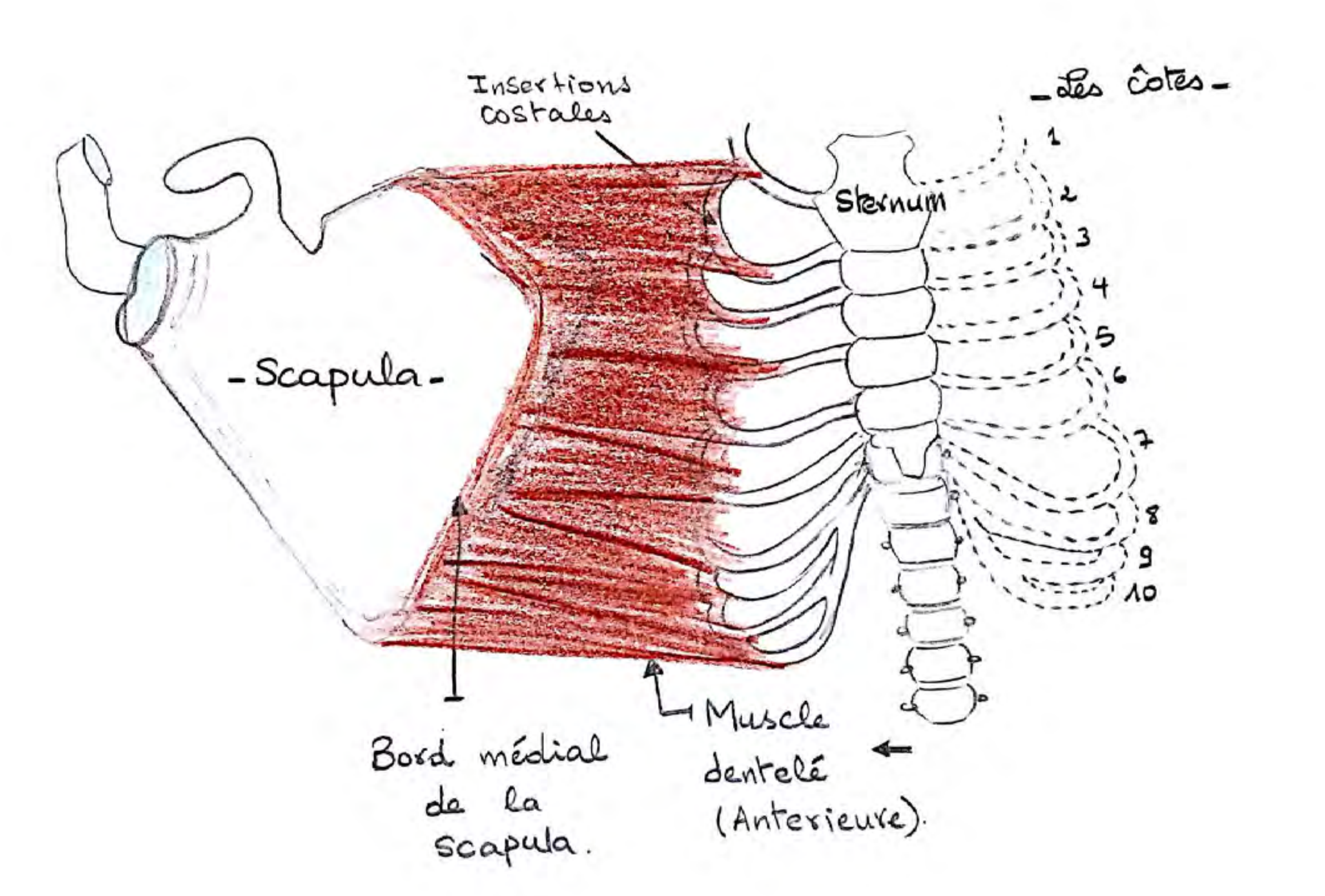



Muscle de l'épaule
G. M postérieur. -1-
42
- Vue anterieure de l'epaule -
Tubercule mineur.
Fosse sub scapulaire
- Humerus -
Muscle sub-scapulaire.
- Omoplate.
By: Djelouah Soumeya.

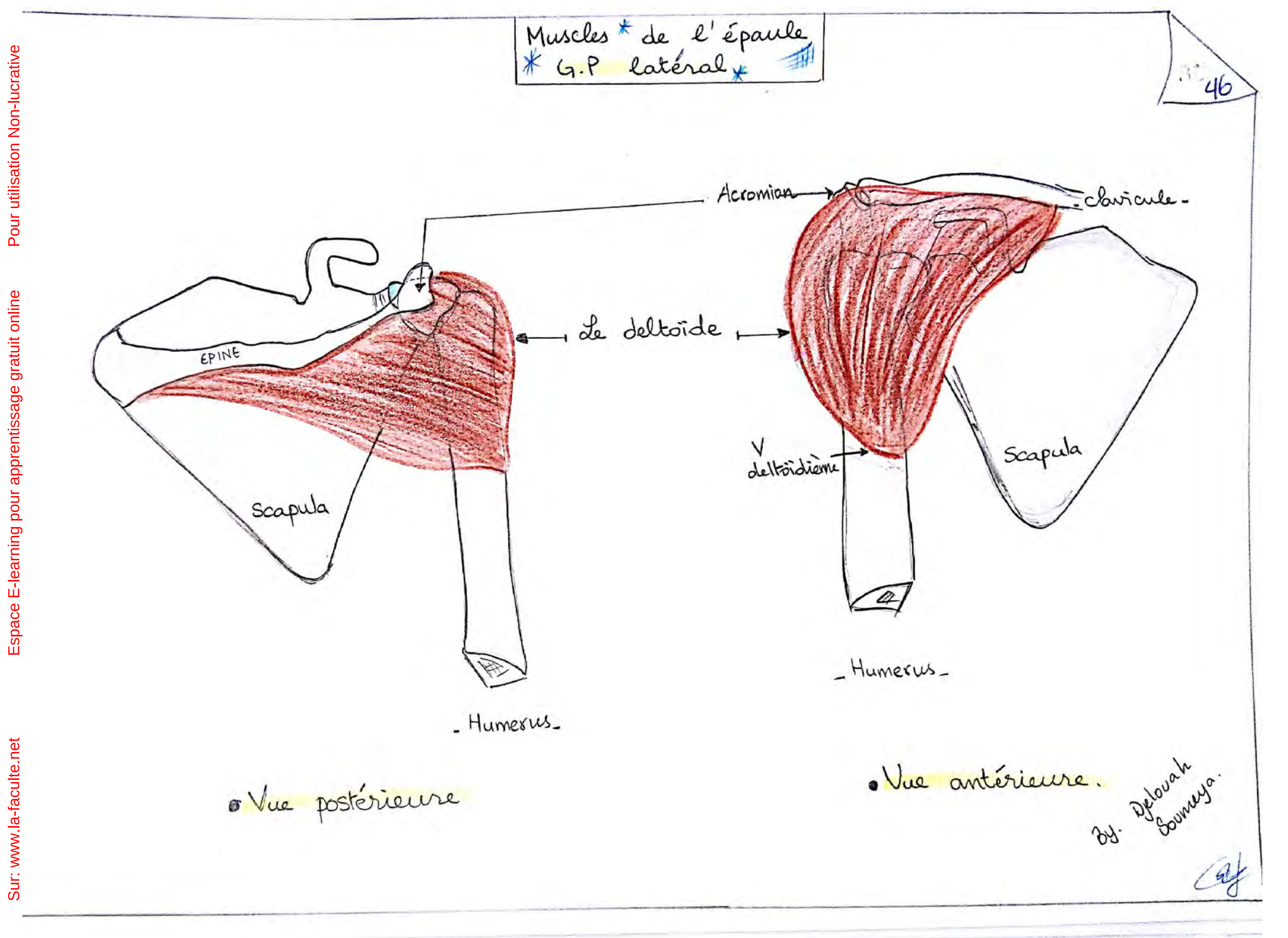

Muscles de l' Epaule.
G. M postérieur -3-
44
Tubercule mineur.
Humerus.
Muscle la grand dorsal
Crête iliaque.
Crête sacrale
By. Djelouah Soumeya

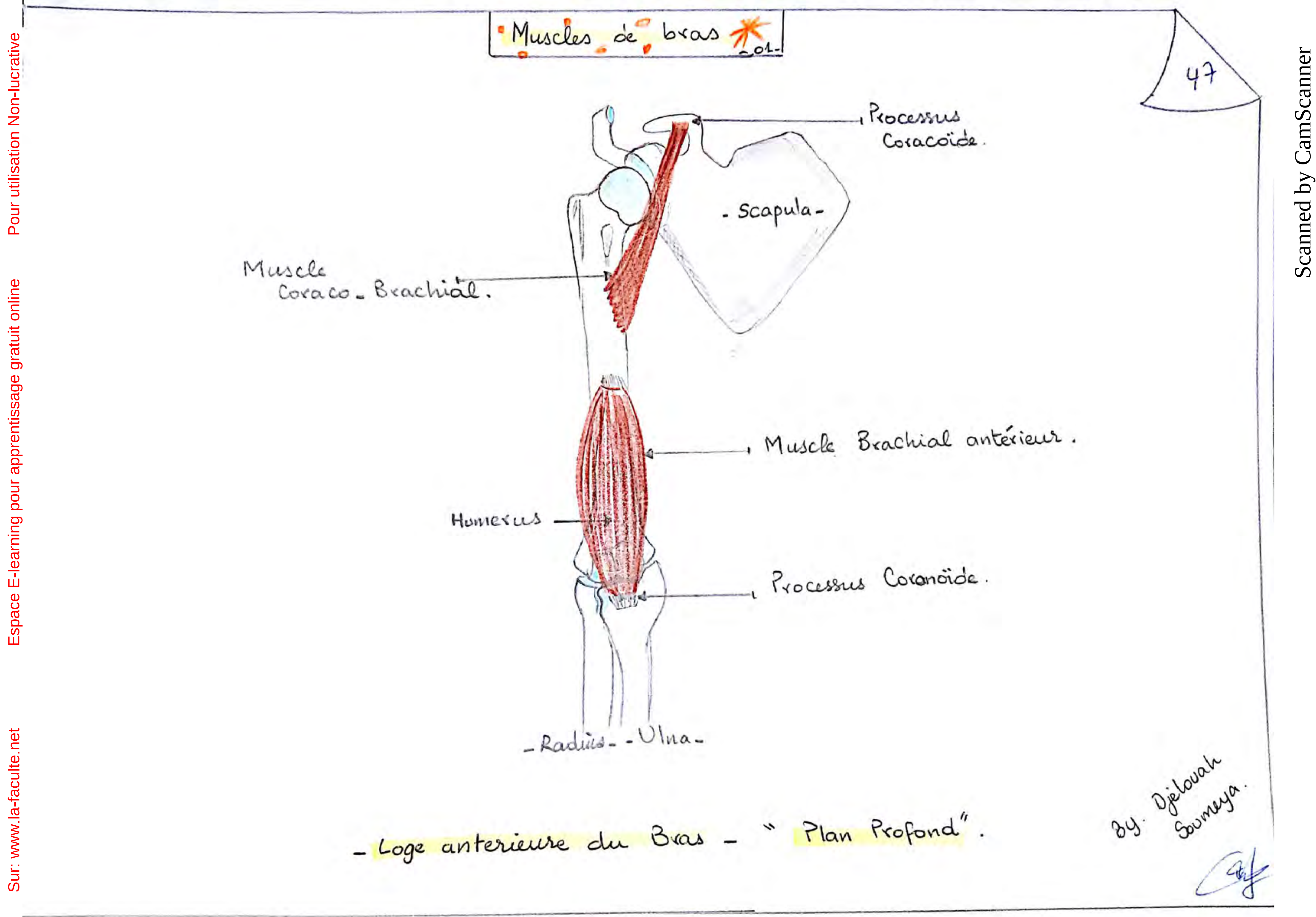
Muscles de l'épaule

G.M médial



By. Djelouah Soumeya


Muscles * de l'épaule
* G.P latéral *
46
Acromion
clavicule
EPINE
Le deltoïde
V deltoïdienne
Scapula
Scapula
Humerus
Humerus
• Vue postérieure
• Vue antérieure.
By. Djelouah Soumeya.


Muscles de bras -01-
47
Processus Coracoïde.
- Scapula -
Muscle Coraco-Brachial.
Muscle Brachial antérieur.
Humerus
Processus Coronoïde.
- Radius - - Ulna -
- Loge anterieure du Bras - " Plan Profond".
By. Djelouah Soumeya.

Muscle de Bras — suite 02

Tubercule supra glénoïdale.

Processus Coracoïde

Sillon inter tuberositaire

- Scapula -

Humerus

Chef court de Biceps brachial.

Chef long de Biceps brachial

Tendon terminal de Biceps brachial

Tuberosité radiale

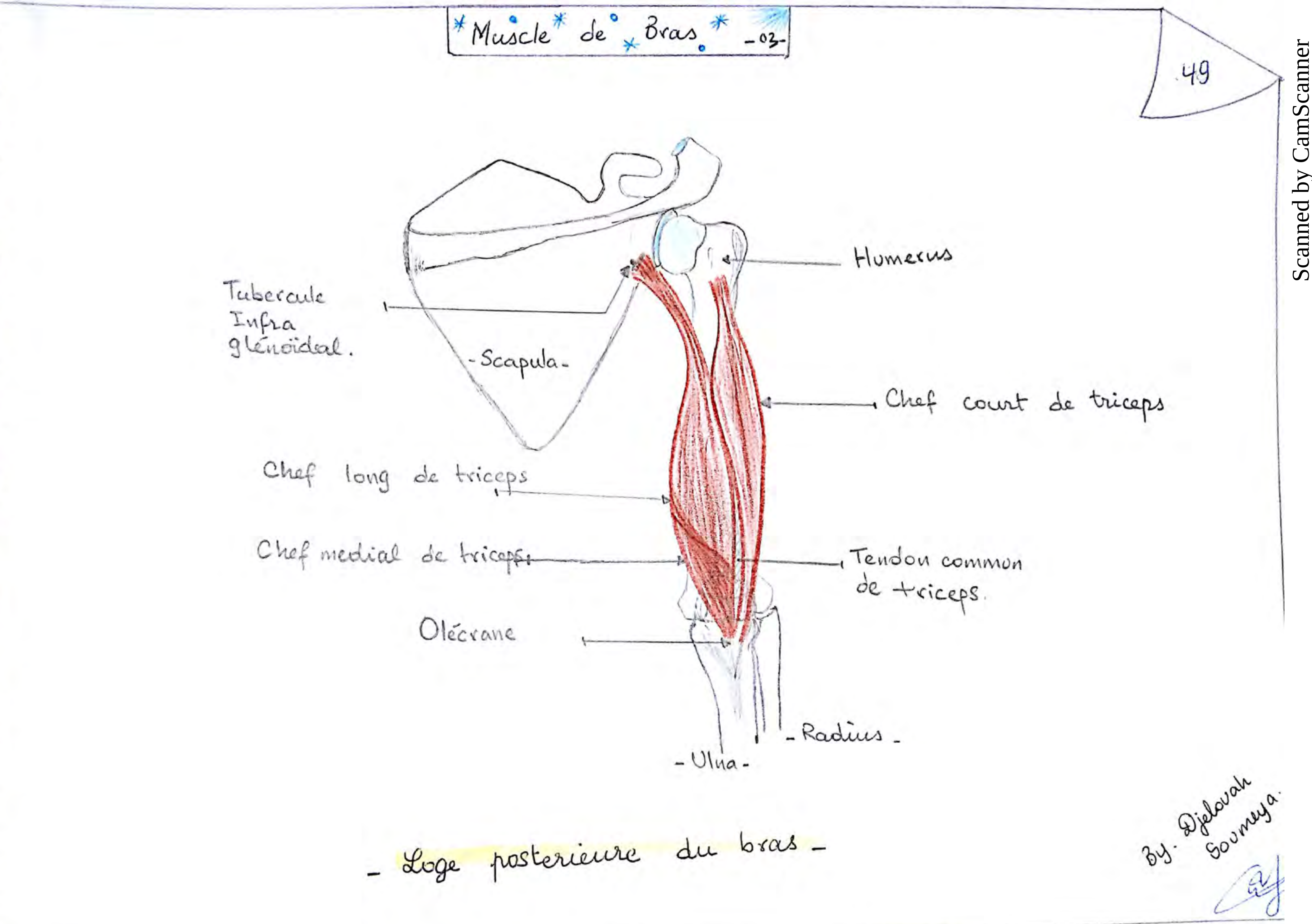
- Ulna -

- Radius -

- Loge anterieure de Bras - " Plan superficiel "

By: DJEIOUAH Soumeya

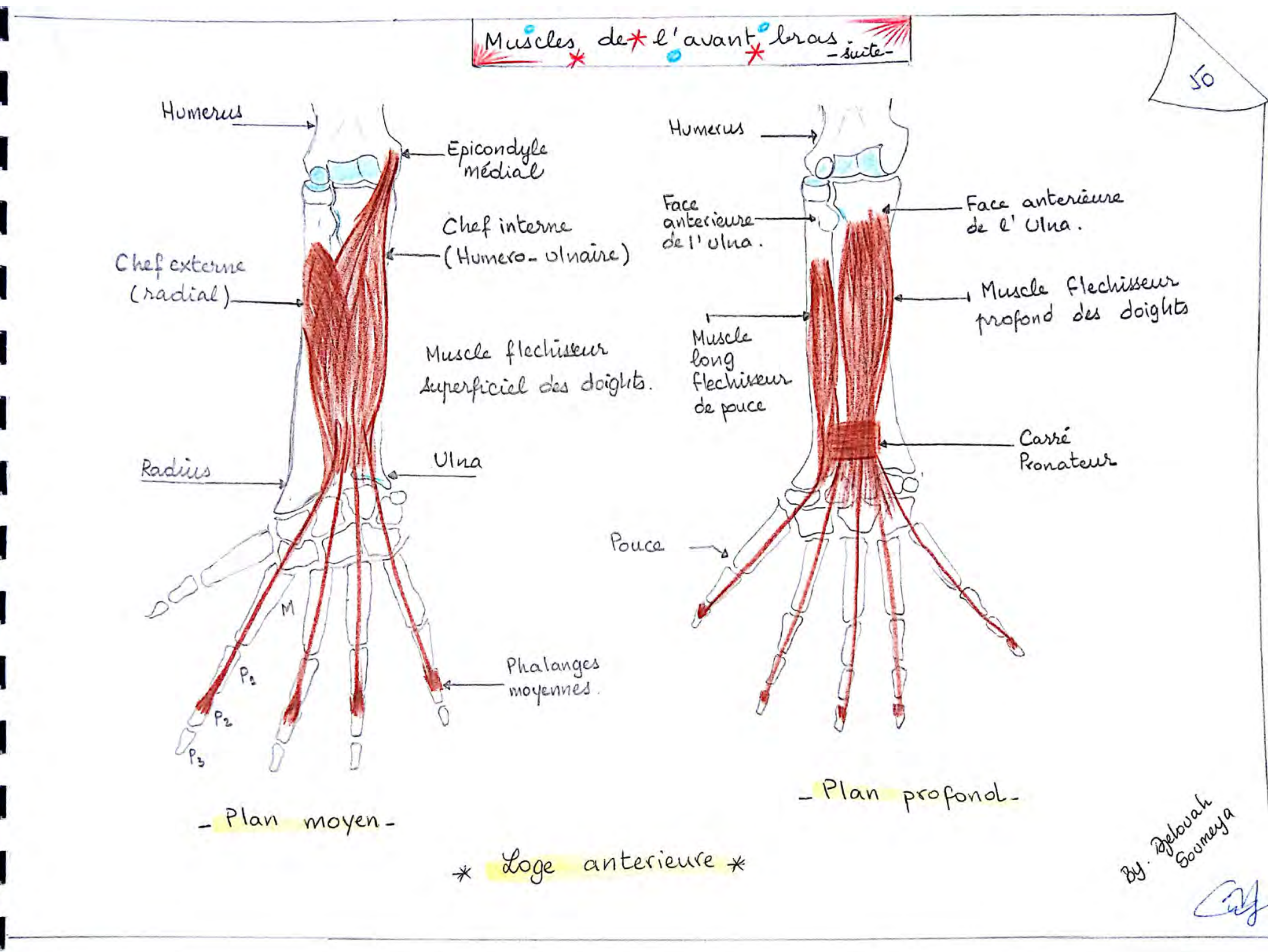
Muscle de Bras -03-



- Loge posterieure du bras -

By. Djelovah Soumeya.

Muscles de l'avant bras -suite-



* Loge anterieure *

By. Djelouah Soumeya

Muscles de l'avant bras - suite -

Epicondyle lateral

Olécrane

Face laterale de l'Ulna

Radius

* Muscle ancôné

Faisceau Ulnaire

Faisceau humeral

* Extenseur Ulnaire de carpe.

5ème métacarpe

M

P1

P2

P3

* Extenseur de petit doight.

Épicondyle latérale.

* Muscle Extenseur des doights.

tendon extenseur des doights.

M

P1

P2

P3

- Loge posterieure - " Plan Superficiel -

By: Djelouah Soumeya

Schéma

Page

- Artères du membrane supérieure
- Artère Axillaire
  - Branches collateraux.
- Artères brachiale (Humerale)
  - Branches collateraux.
- Artères radiales et Ulnaires.
  - Branches collaterales.
- Arcades de la main
  - Arcades dorsales du carpe.
  - Arcades Palmaires Superficielles.
  - Arcades Palmaires profondes.
- Veines superficielles du membre superieur
- Veines superficielles dorsal de la main.

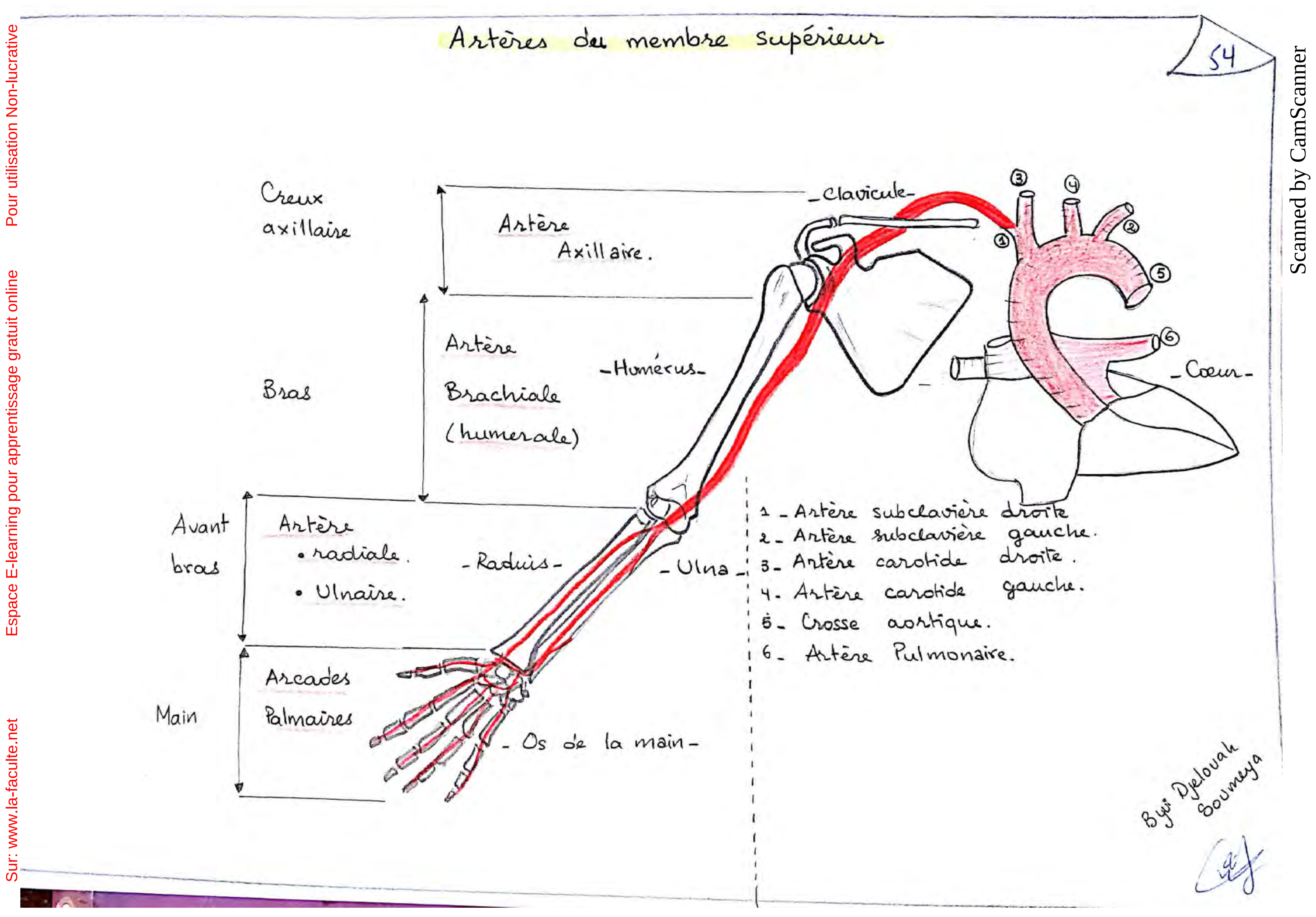
ANGIOLOGIE

By. Djelouah Soumeya

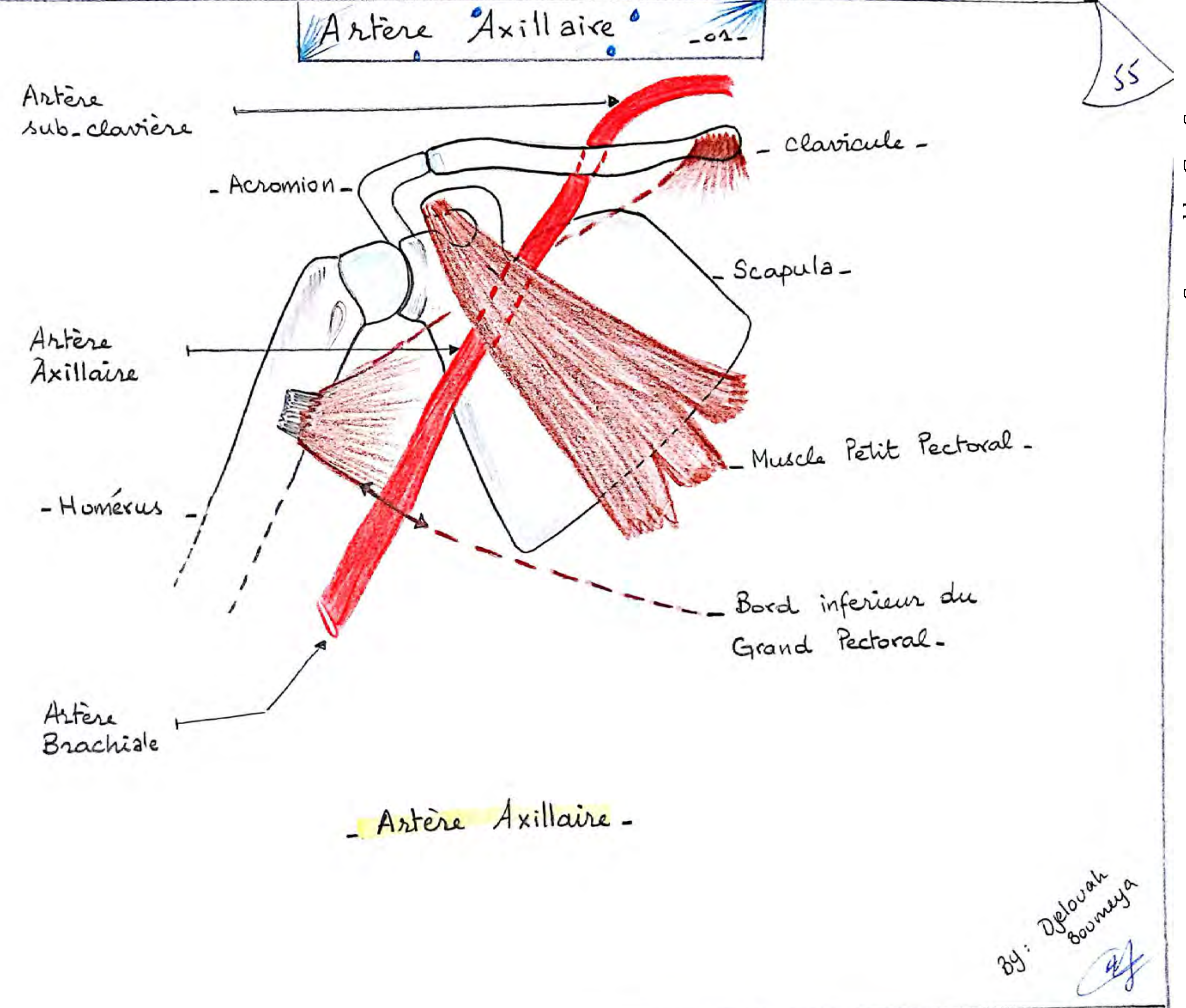


Artères des membre supérieur

54



Scanned by CamScanner



Artère Axillaire -01-
55
Artère sub-clavière
- Acromion -
- clavicule -
- Scapula -
Artère Axillaire
- Muscle Petit Pectoral -
- Homérus
- Bord inferieur du Grand Pectoral -
Artère Brachiale
- Artère Axillaire -
By: Djelouah Boumeya

Artère Brachiale (Humérale) -01-

Artère axillaire.

Scapula.

Grand Pectoral

Origine d'artère brachiale.

Artère brachiale profonde.

Bord inferieur du grand pectoral.

Artère brachiale.

Humerus

Pli du Coude.

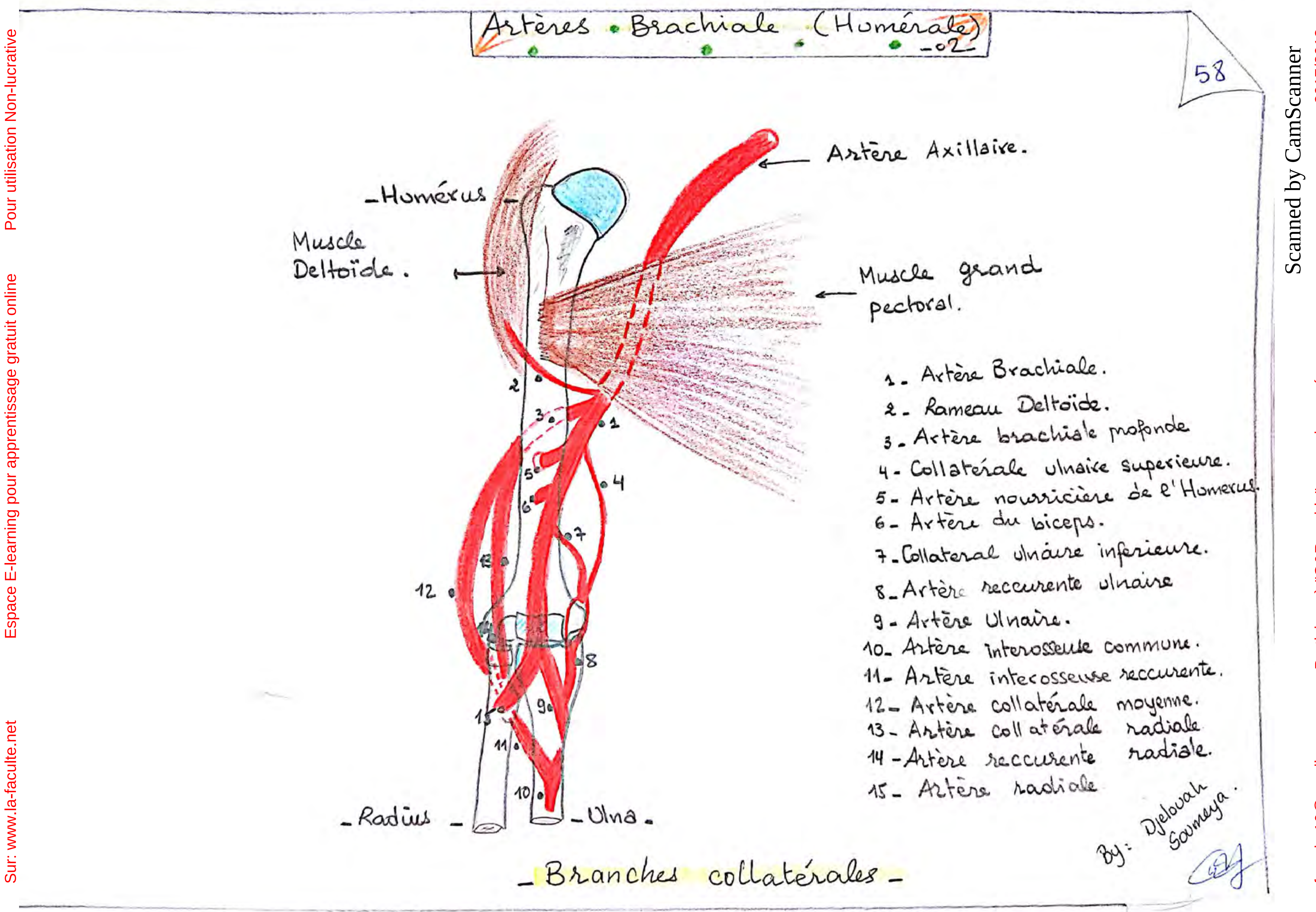
Artère Radiale.

Artère Ulnaire.

Radius

Ulna

By: Djelouah Soumeya.


Artères Brachiale (Humérale) -02
58
Artère Axillaire.
-Humérus
Muscle Deltoïde.
Muscle grand pectoral.
1
2
3
4
5
6
7
8
9
10
11
12
13
15
-Radius
-Ulna.
1- Artère Brachiale.
2- Rameau Deltoïde.
3- Artère brachiale profonde
4- Collatérale ulnaire superieure.
5- Artère nourricière de l'Humerus.
6- Artère du biceps.
7- Collateral ulnaire inferieure.
8- Artère reccurente ulnaire
9- Artère Ulnaire.
10- Artère Interosseuse commune.
11- Artère interosseuse reccurente.
12- Artère collatérale moyenne.
13- Artère collatérale radiale
14- Artère reccurente radiale.
15- Artère radiale
By: Djelouah Soumeya.
-Branches collatérales-

Artère radiale et Ulnaire -01-

59

Humérus

Artère brachiale

Pli de Coude

Muscles épicondylien mediaux
A: M. rond pronateur.
B: M. Flechisseur radial du carpe.
C: M. long palmaire.
D: M. Flechisseur ulnaire du carpe.

Radius

Artère Ulnaire

Ulna

Artère radiale

Rameau Palmaire superficiel (a. radio-carpien)

Os de carpe.

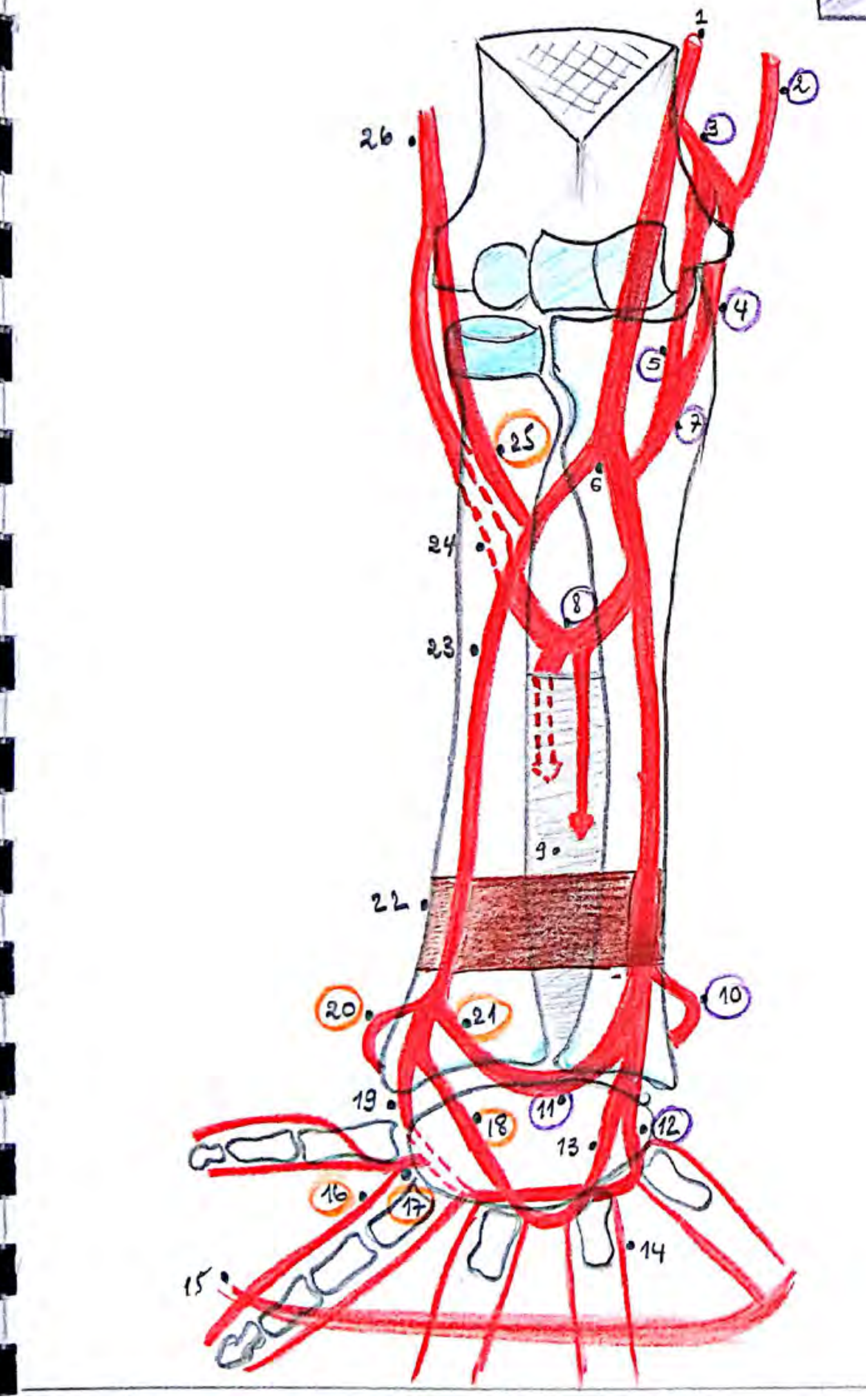
Artère Ulnaire.

Rameau Palmaire profond (a. cubital palmaire).

Artère Radiale

By: Djelouah Soumeya

Artère radiale et Ulnaire -02-

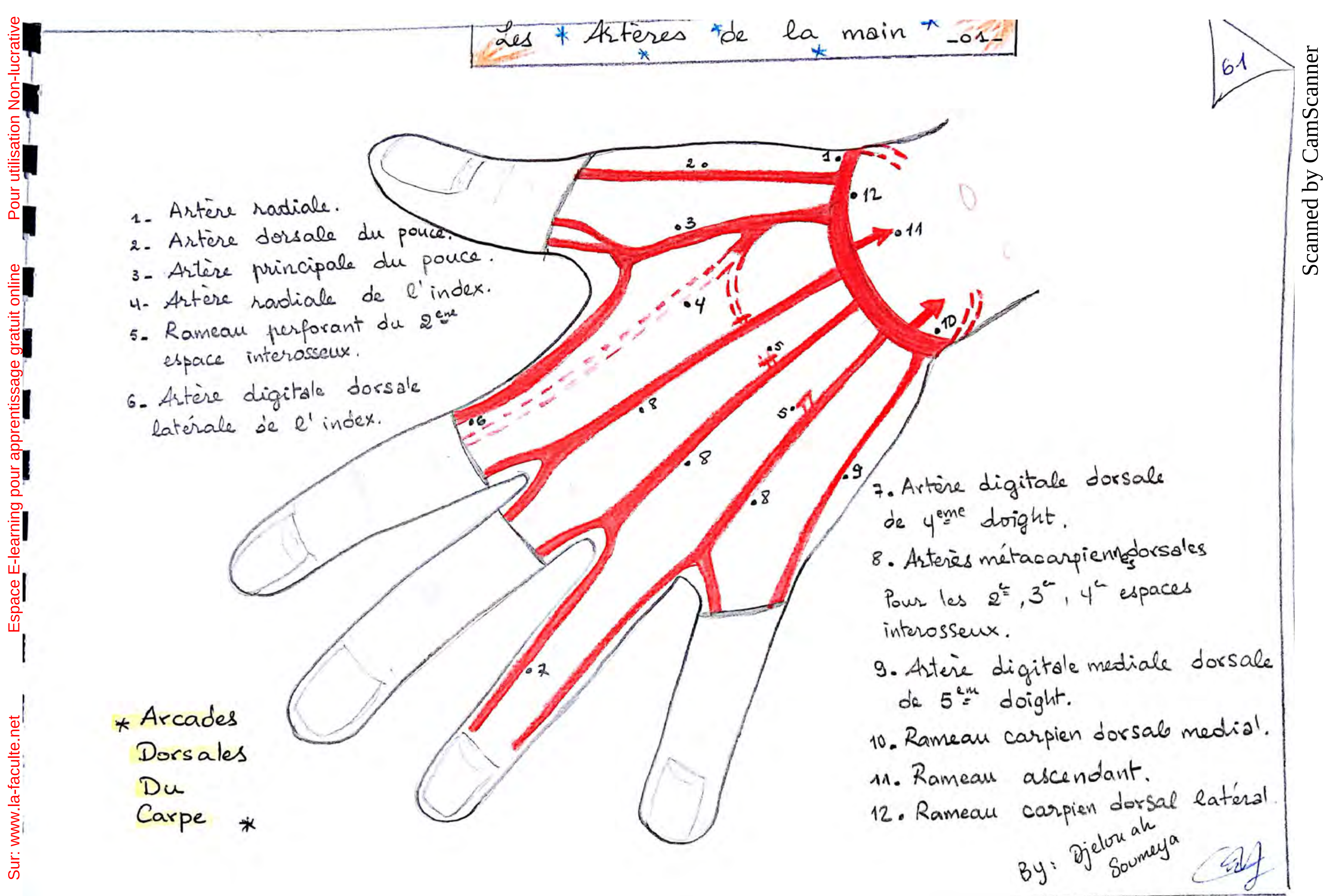


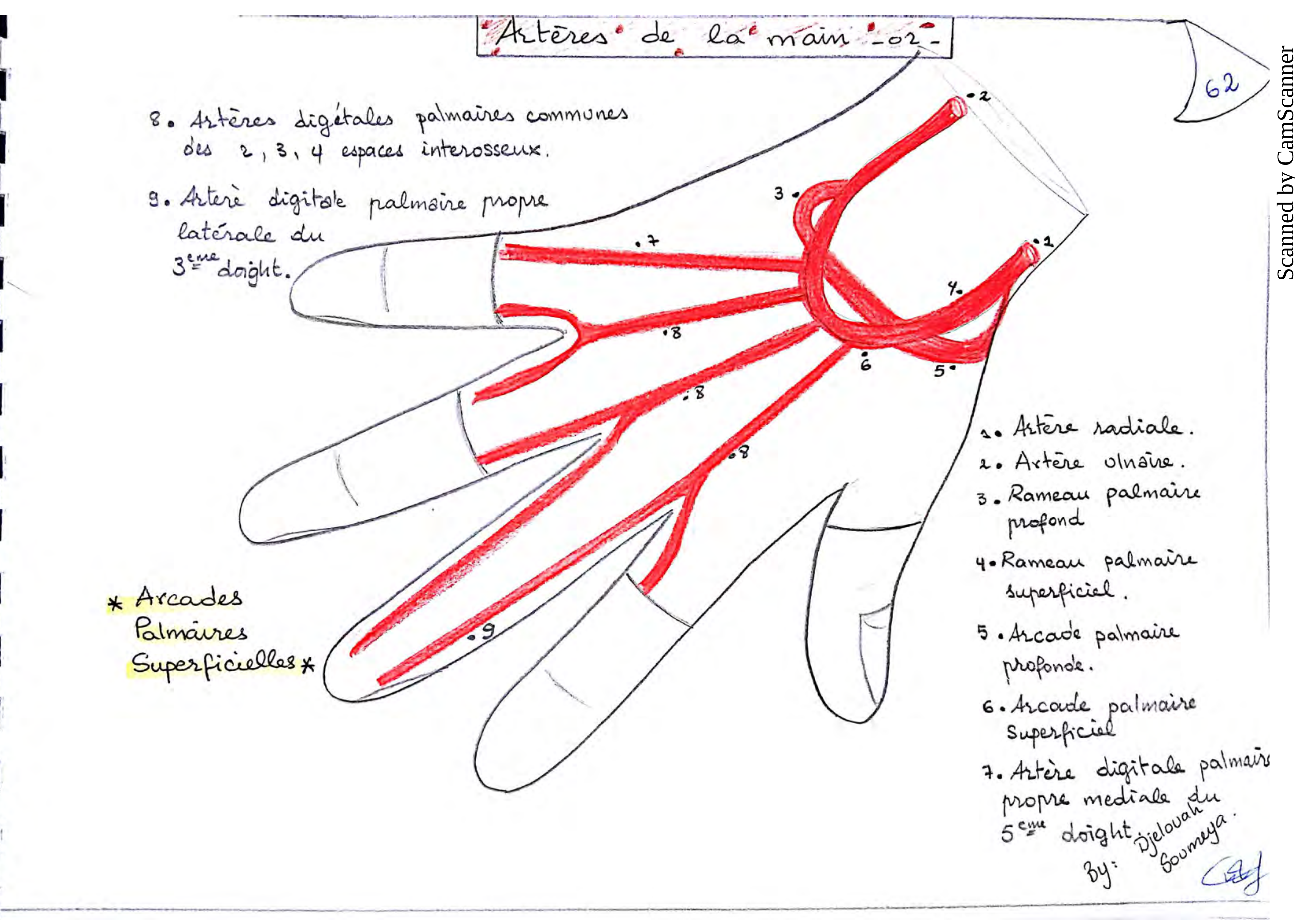
Branches Collatérales.

1- Artère brachiale (a. humérale).
2- Artère collatérale ulnaire supérieure.
3- Artère collatérale ulnaire inferieure.
4- Branche posterieure de l'artère recurente ulnaire.
5- Branche anterieure de l'artère recurrente ulnaire.
6- Artère Ulnaire.
7- Artère recurrente ulnaire.
8- Artère interosseuse commune.
9- Membrane interosseuse antibrachiale.
10- Rameau carpien dorsal cubital.
11- Rameau carpien palmaire médial.
12- Rameau palmaire profond (a. cubito palmaire).
13- Artère ulnaire
14- Artère digitales palmaires communes.
15- Artère digitale propre.
16- Artère radiale de l'index.
17- Artère principale de pouce.
18- Rameau palmaire superficiel (a. radio palmaire).
19- Artère radiale au niveau de ARC
20- Rameau carpien dorsal latérale (a. radio-dorsal).
21- Rameau carpien palmaire laterale.
22- Muscle carré pronateur.
23- Artère radiale.
24- Artère interosseuse reccurente.
25- Artère recurrente radiale.
26- Artère Brachiale profonde.

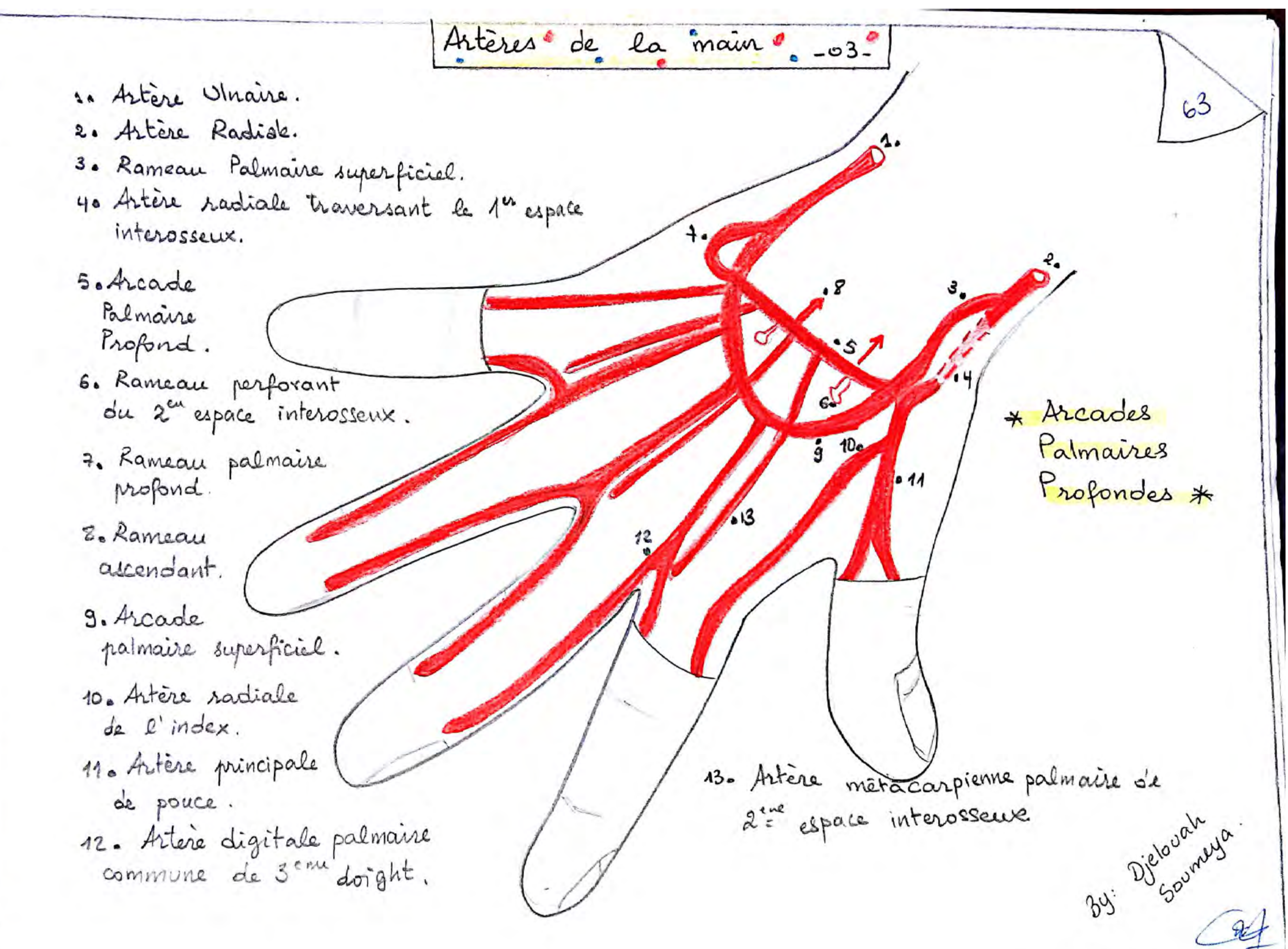
* Branches Radiaux.
* Branches Ulnaires

By: Djelouah Soumeya.


Les * Artères * de la main * -01-
61
1. Artère radiale.
2. Artère dorsale du pouce.
3. Artère principale du pouce.
4. Artère radiale de l'index.
5. Rameau perforant du 2ème espace interosseux.
6. Artère digitale dorsale latérale de l'index.
7. Artère digitale dorsale de 4ème doight.
8. Artères métacarpiennes dorsales Pour les 2e, 3e, 4e espaces interosseux.
9. Artère digitale mediale dorsale de 5ème doight.
10. Rameau carpien dorsale medial.
11. Rameau ascendant.
12. Rameau carpien dorsal latéral
* Arcades Dorsales Du Carpe *
By: Djelouah Soumeya
1
2
3
4
5
6
7
8
9
10
11
12



Scanned by CamScanner

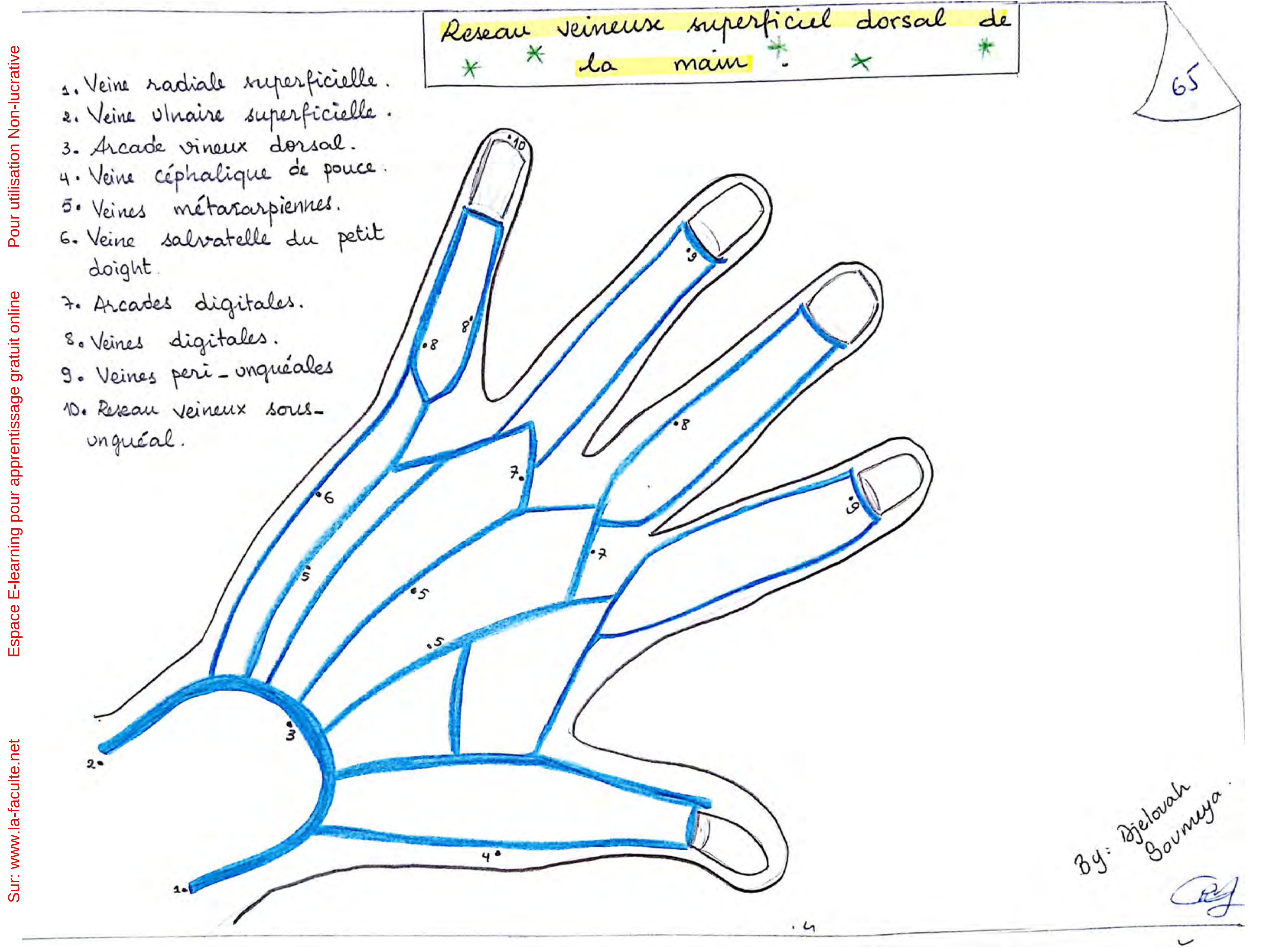

Artères de la main -03-
63
1. Artère Ulnaire.
2. Artère Radiale.
3. Rameau Palmaire superficiel.
4. Artère radiale traversant le 1er espace interosseux.
5. Arcade Palmaire Profond.
6. Rameau perforant du 2eu espace interosseux.
7. Rameau palmaire profond.
8. Rameau ascendant.
9. Arcade palmaire superficiel.
10. Artère radiale de l'index.
11. Artère principale de pouce.
12. Artère digitale palmaire commune de 3ème doight.
13. Artère métacarpienne palmaire de 2ème espace interosseux.
1.
2.
3.
4
7.
8
5
6
9
10
11
12
13
* Arcades Palmaires Profondes *
By: Djelouah Soumeya.

Réseau Veineux superficielle du membre superieur

A: Épaule.
B: Bras.
C: Pli du Coude.
D: Avant-Bras.
E: Main.

1. Veine basilique.
2. Veine céphalique.
3. Veine radiale accessoire.
4. Veine mediane.
5. Veine ulnaire superficielle.
6. Arcade veineuse palmaire.
7. Veine radiale superficielle.
8. Veine céphalique dans la sillon délto-Pectoral.
9. Veine Axillaire.

By: Djelouah Soumeya



Scanned by CamScanner

Plexus Brachial.

← Reseau dorsal.

Nerf supra scapulaire (C_5 ; C_6)

Nerf musculo cutané (C_5 ; C_6, C_7)

Nerf axillaire (C_5, C_6)

Nerf radial (C_5 à C_8 ; T_1)

Nerf médian (C_5 - C_6 - C_7 - C_8 - T_1)

Nerf Ulnaire (C_7, C_8, T_1)

C_5, C_6, C_7, C_8, T_1

I, II, III, A, B, C, ①–⑦, ***, (*)

← 1er Côte.

*** Nerf thoracique long

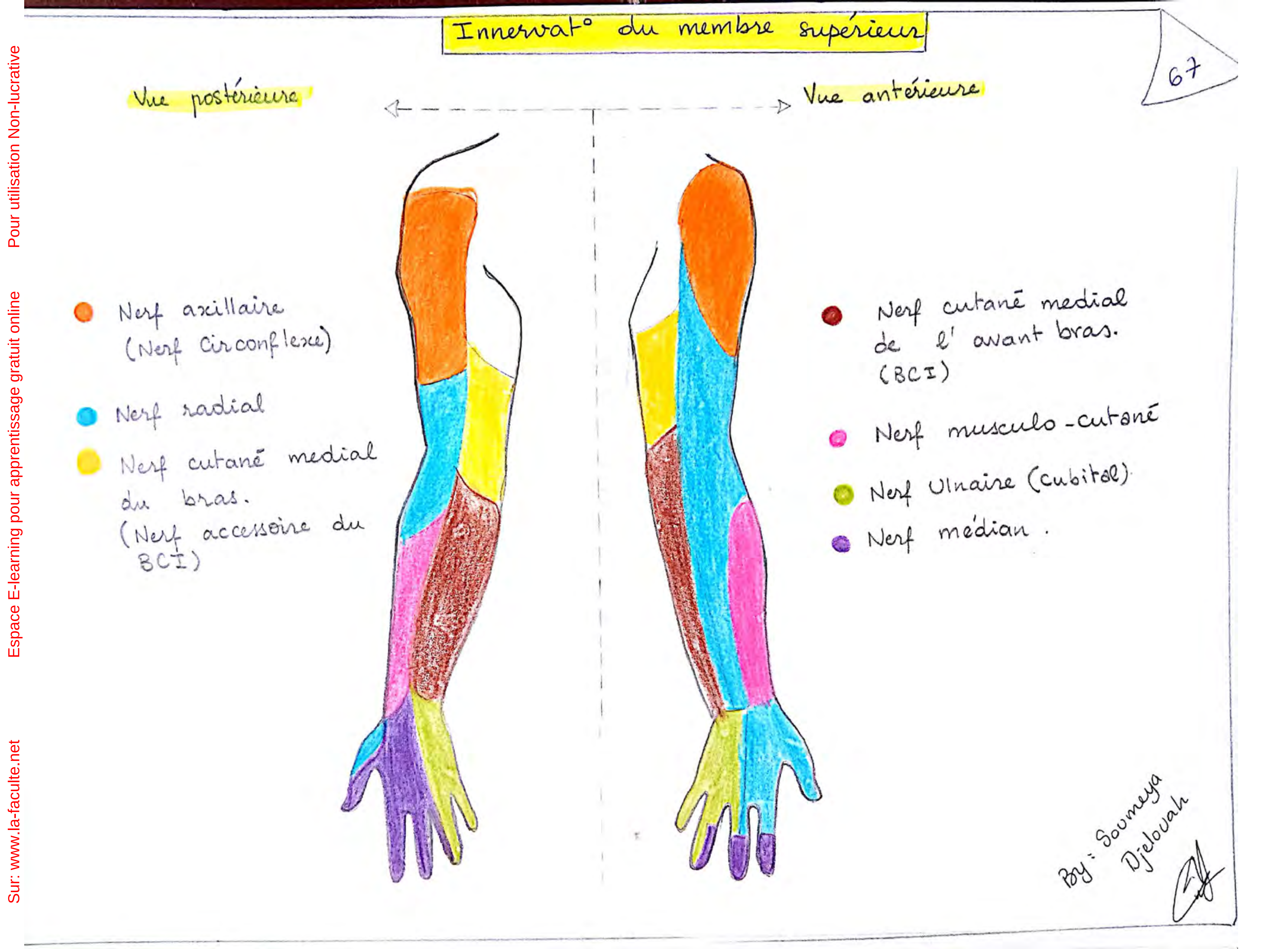
① Nerf sub scapulaire inferieur (C_5 - C_6)
② Nerf thoraco dorsal (C_6 - C_7 - C_8)
③ Nerf subscapulaire Superieur (C_5 - C_6).
④ Nerf Cutané medial de l'avant bras
⑤ Nerf Cutané medial du bras (T_1)
⑥ Nerf Pectoral medial. (C_8 - T_1)
⑦ Nerf Pectoral Lateral (C_5 - C_6 - C_7)

A : Lateral.
B : Posterieur.
C : Medial.
} 3 Faisceaux

I : Superieur.
II : Moyen.
III : Inferieur.
} 3 Troncs

(*) 1er Nerf intercostal.

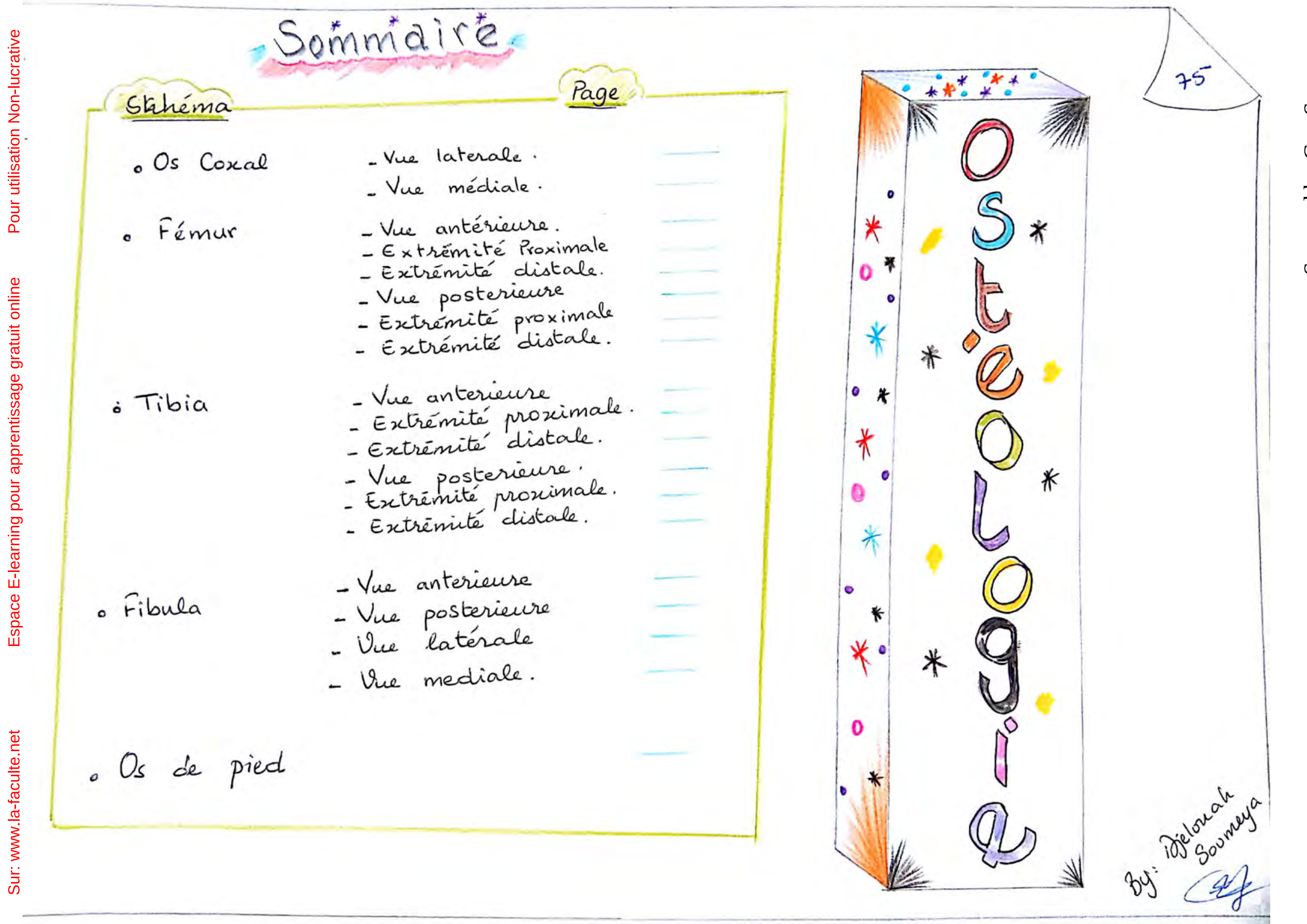
By : Djelouah Soumeya



Scanned by CamScanner

Membre Inférieur

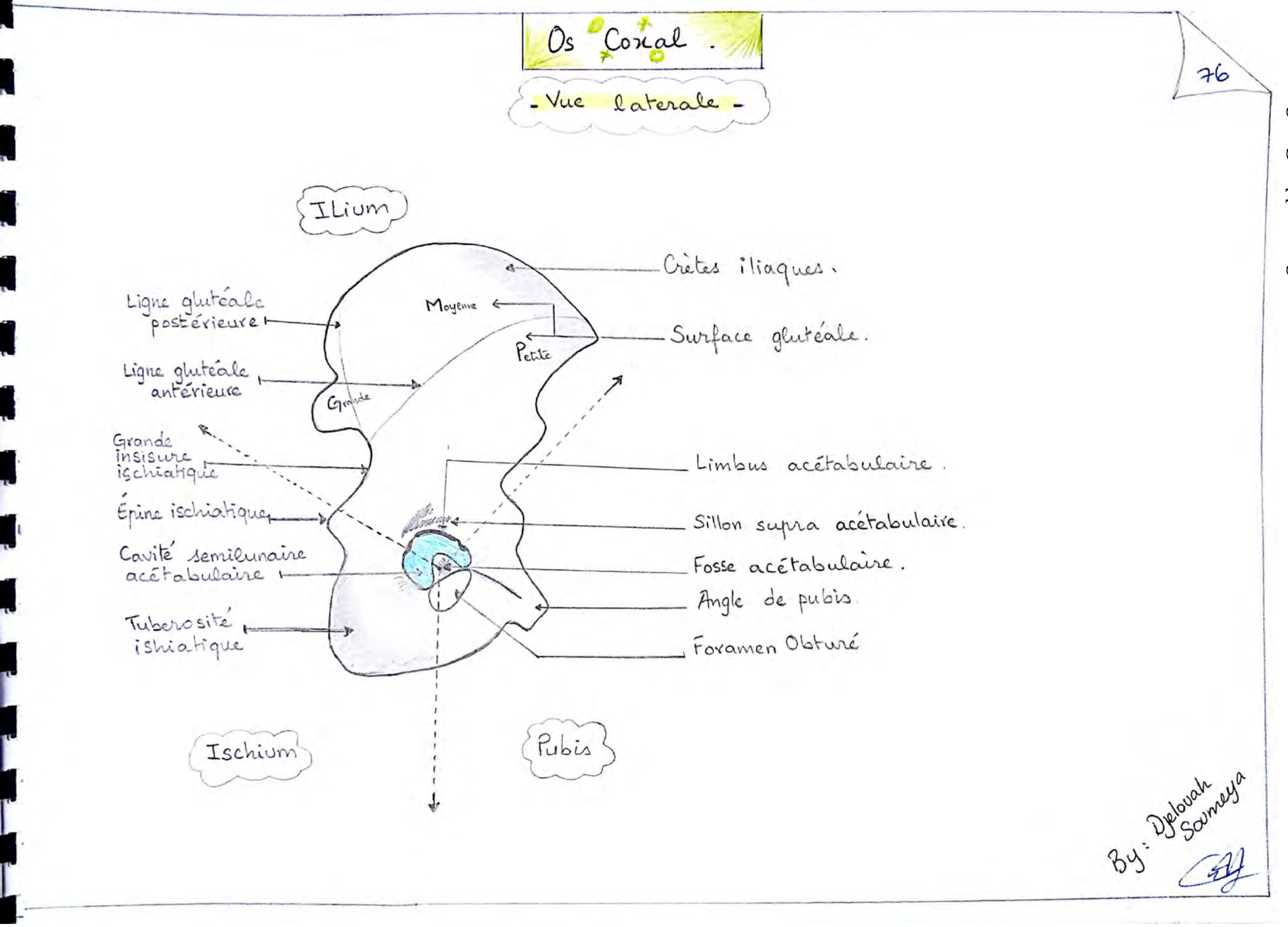
By: Djelouah Soumeya



Sommaire

Ostéologie

By: Djelouah Soumeya


Os Coxal.
- Vue laterale -
76
ILium
Crètes iliaques.
Moyenne
Petite
Grande
Surface glutéale.
Ligne glutéale postérieure
Ligne glutéale antérieure
Grande insisure ischiatique
Épine ischiatique
Cavité semilunaire acétabulaire
Tuberosité ishiatique
Limbus acétabulaire.
Sillon supra acétabulaire.
Fosse acétabulaire.
Angle de pubis.
Foramen Obturé
Ischium
Pubis
By: Djelouah Soumeya

Os Coxal

- Vue médiale -

Crêtes iliaque

Épine iliaque

Foramen nourricier.

Sillon pré-auriculaire.

Épine de pubis

Surface symphysaire

Fosse iliaque médiale.

Tuberosité iliaque.

Facette auriculaire.

Ligne arquée.

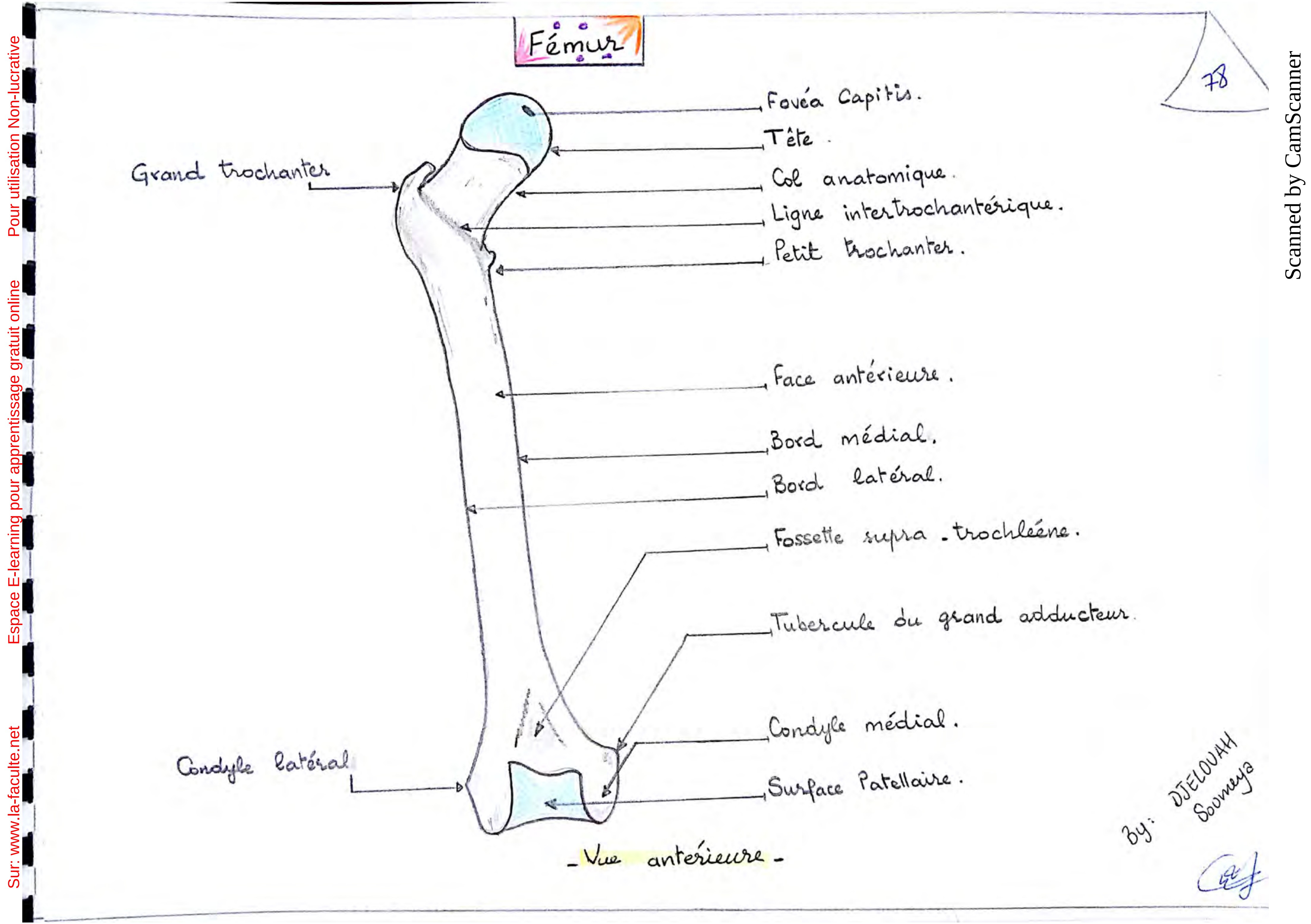
Grande incisure ischiatique.

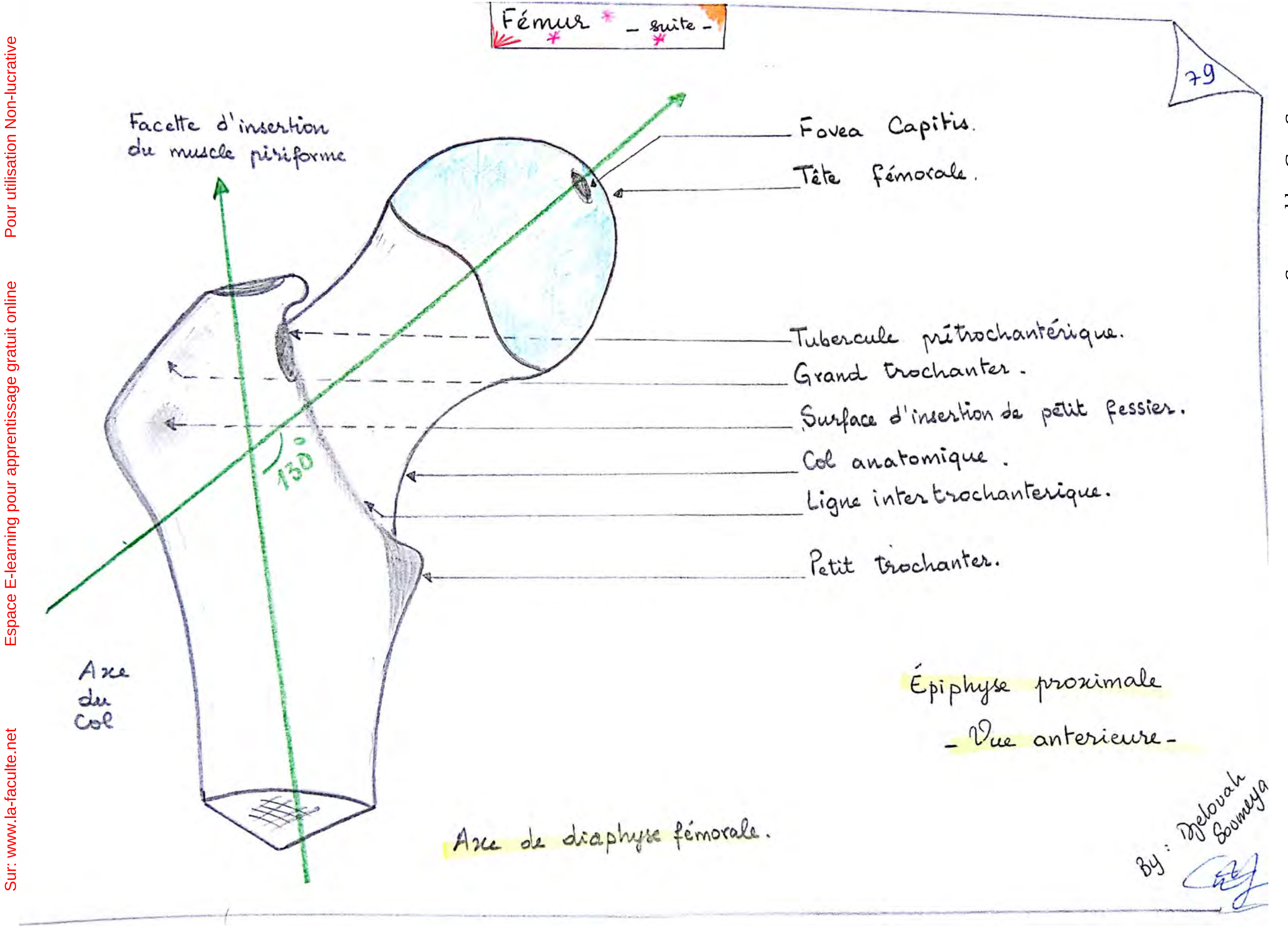
Épine ischiatique.

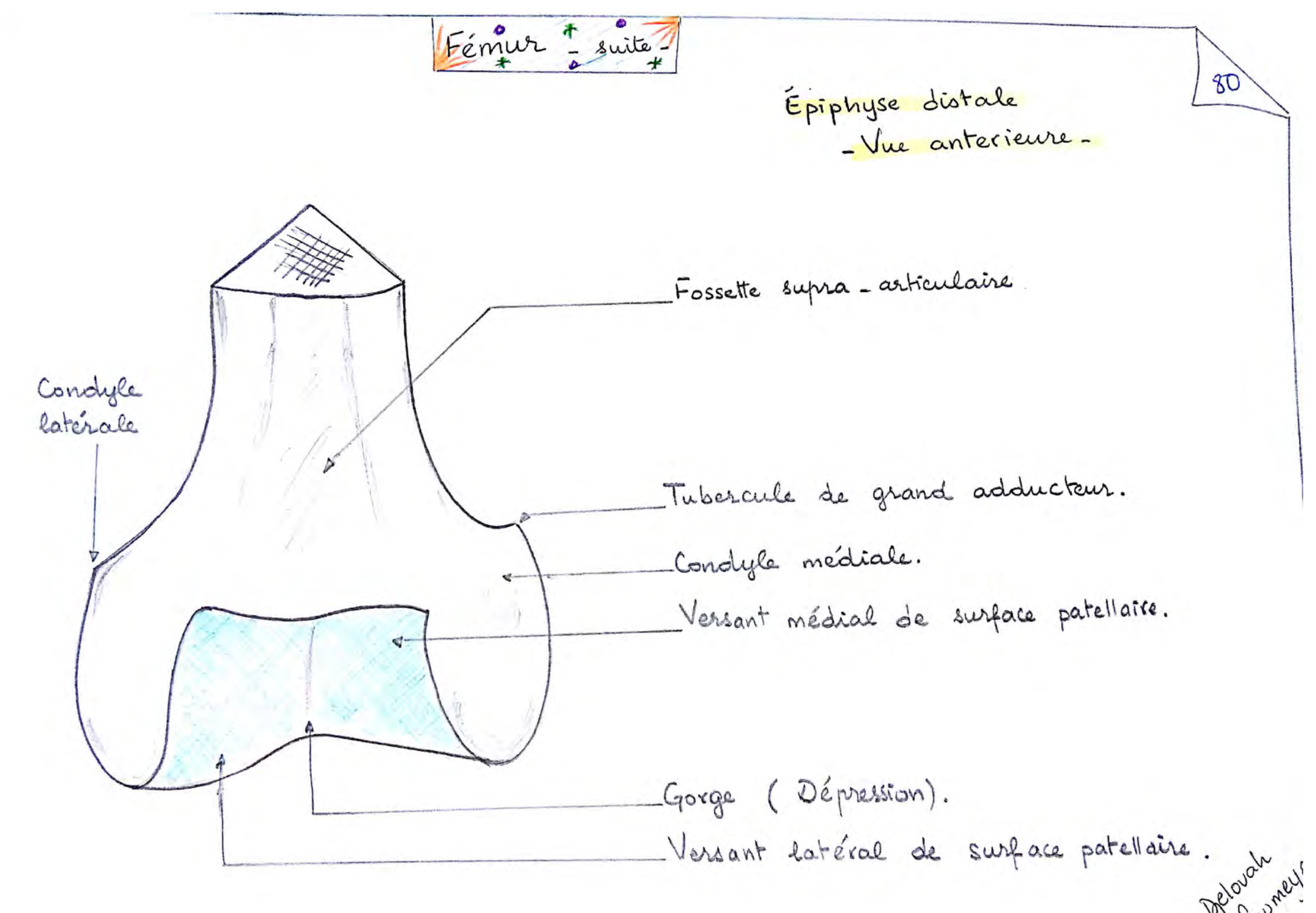
Foramen Obturée.

Tubercule ischiatique.

By: Djelouah Soumeya.


Fémur
78
Grand trochanter
Fovéa Capitis.
Tête.
Col anatomique.
Ligne intertrochantérique.
Petit trochanter.
Face antérieure.
Bord médial.
Bord latéral.
Fossette supra-trochléene.
Tubercule du grand adducteur.
Condyle médial.
Surface Patellaire.
Condyle latéral
- Vue antérieure -
By: DJELOUAH Soumeya


Fémur - suite -
79
Facette d'insertion du muscle piriforme
Fovea Capitis.
Tête fémorale.
Tubercule prétrochantérique.
Grand trochanter.
Surface d'insertion de petit fessier.
Col anatomique.
Ligne intertrochanterique.
Petit trochanter.
130°
Axe du Col
Axe de diaphyse fémorale.
Épiphyse proximale
- Vue anterieure -
By : Djelouah Soumeya


Fémur - suite -
80
Épiphyse distale
- Vue anterieure -
Condyle latérale
Fossette supra-articulaire
Tubercule de grand adducteur.
Condyle médiale.
Versant médial de surface patellaire.
Gorge (Dépression).
Versant latéral de surface patellaire.
By: Gelouah
Soumey



Tete fémorale
Col anatomique
Petit trochanter
Ligne pectinée
Ligne spirale
Lèvre mediale de ligne âpre
Ligne supra-condylaire mediale.
Tubercule de grand adducteur
Surface condylaire mediale

Empreinte de moyen fessier.
Grand trochanter
Tubercule de Carré fémorale.
Crêtes intertrochantérique.
Tuberosité Gluteale.
Crête de petit adducteur
Lèvre latérale de ligne âpre.
Gouttière de ligne âpre.
Foramen nourricier.
Face postéro-laterale.
Tubercules supra condylaire latérale et mediale
Ligne supra condylaire latérale
Surface poplitée.
Surface condylaire latérale.
Fosse inter condylaire

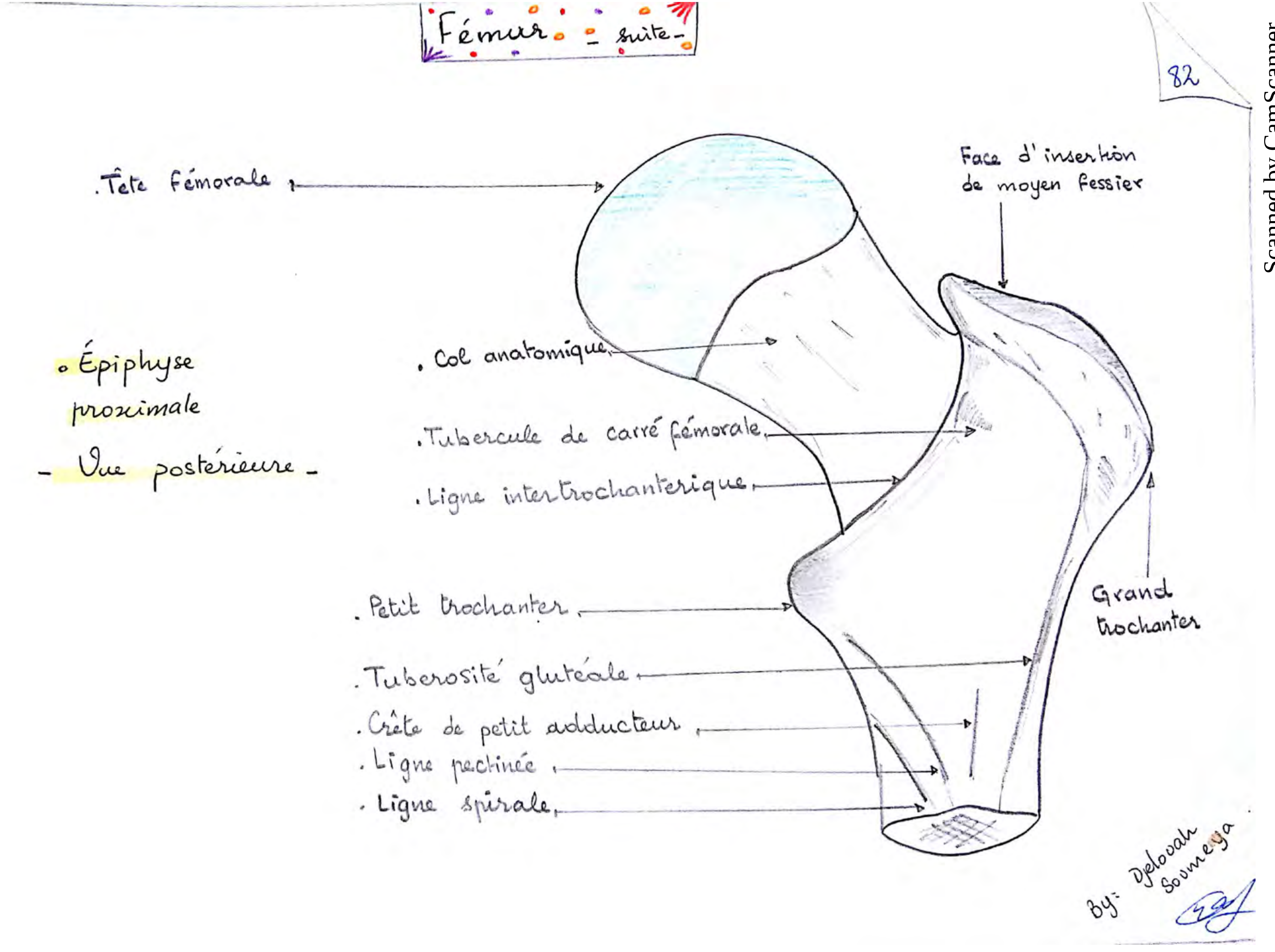
- Vue posterieure -

By: Djelouah Soumeya.

Fémur - suite -

- Épiphyse proximale

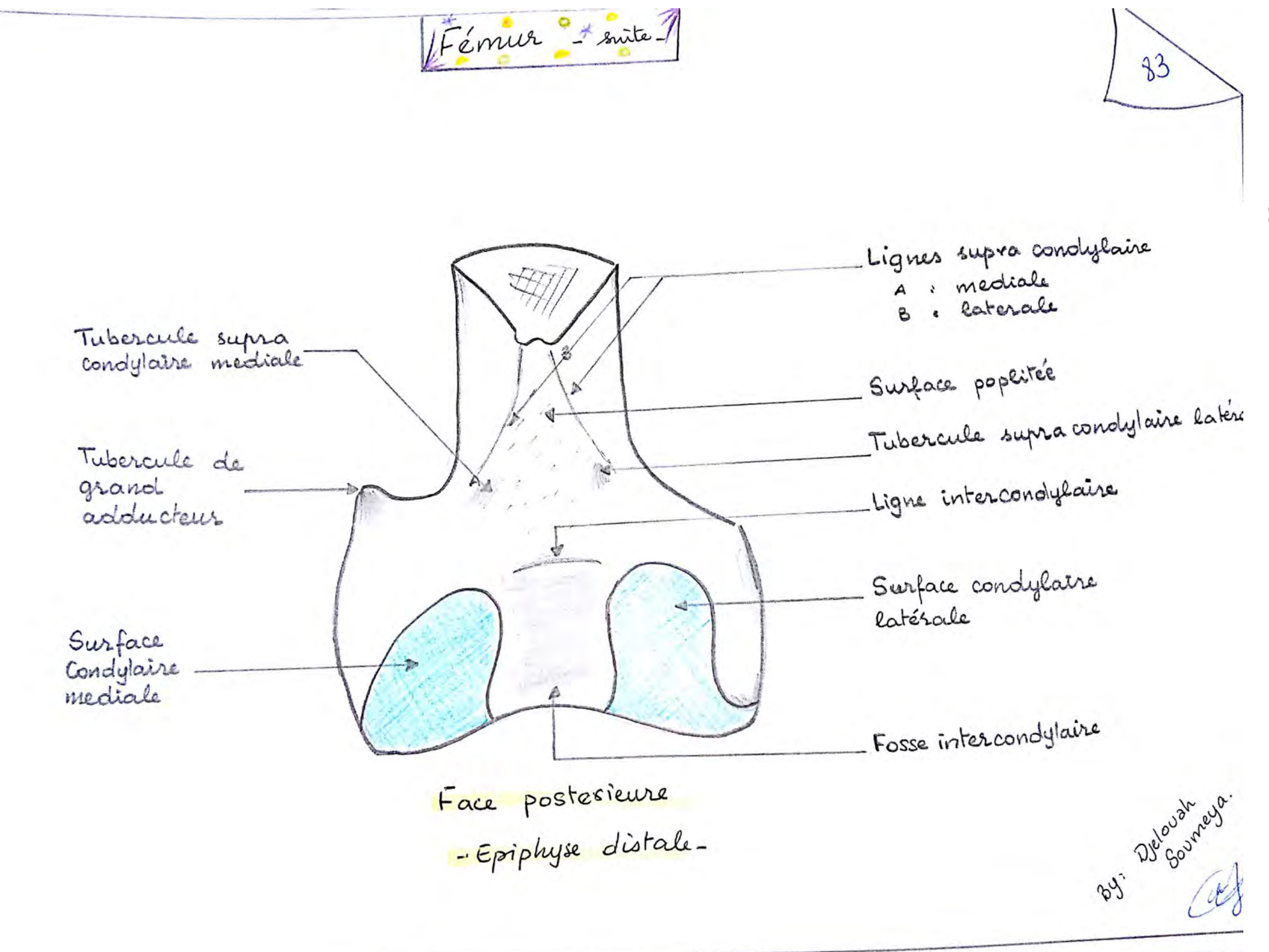
– Vue postérieure –



By: Djelouah Soumeya

Scanned by CamScanner

Fémur - suite -

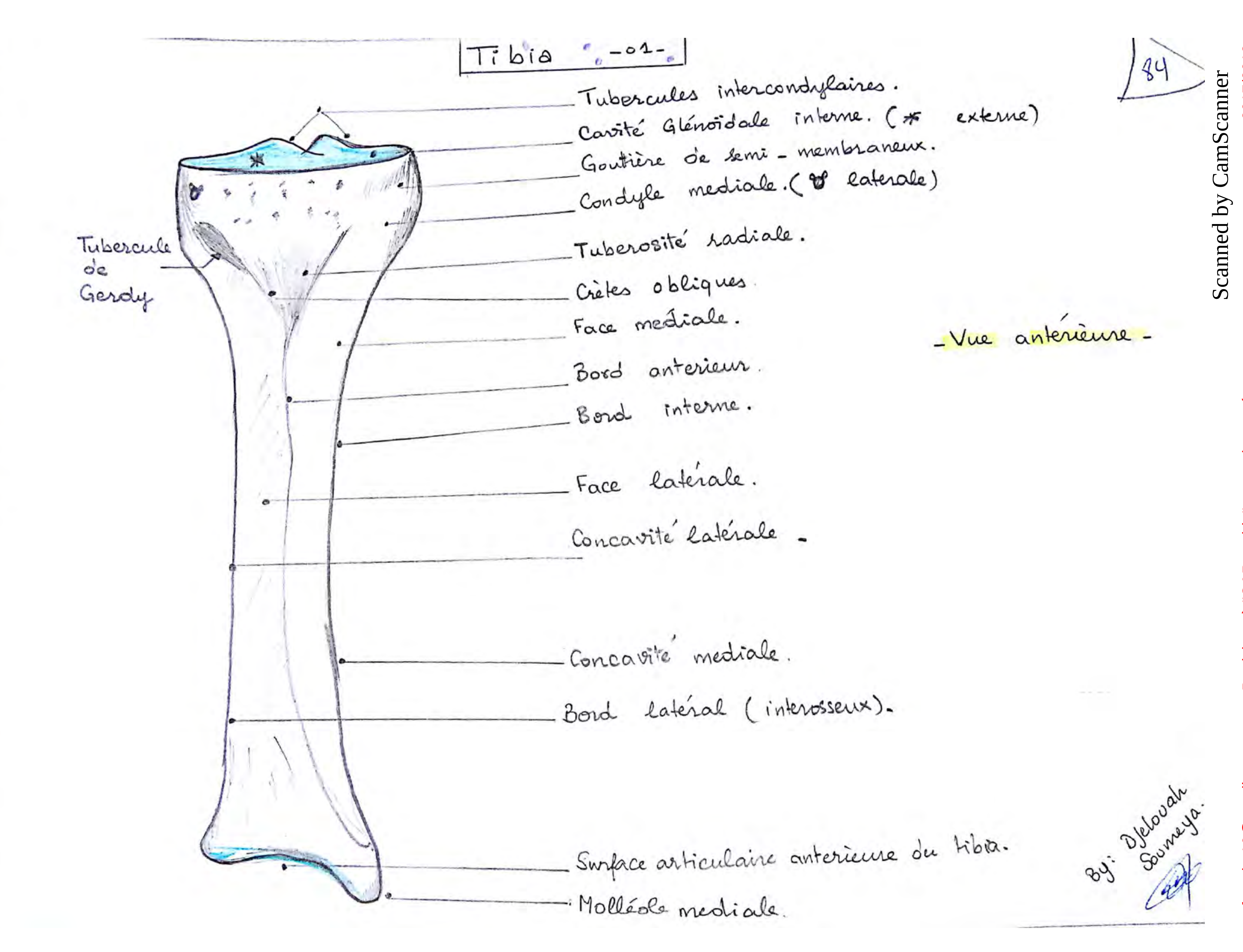


Face postérieure

- Epiphyse distale -

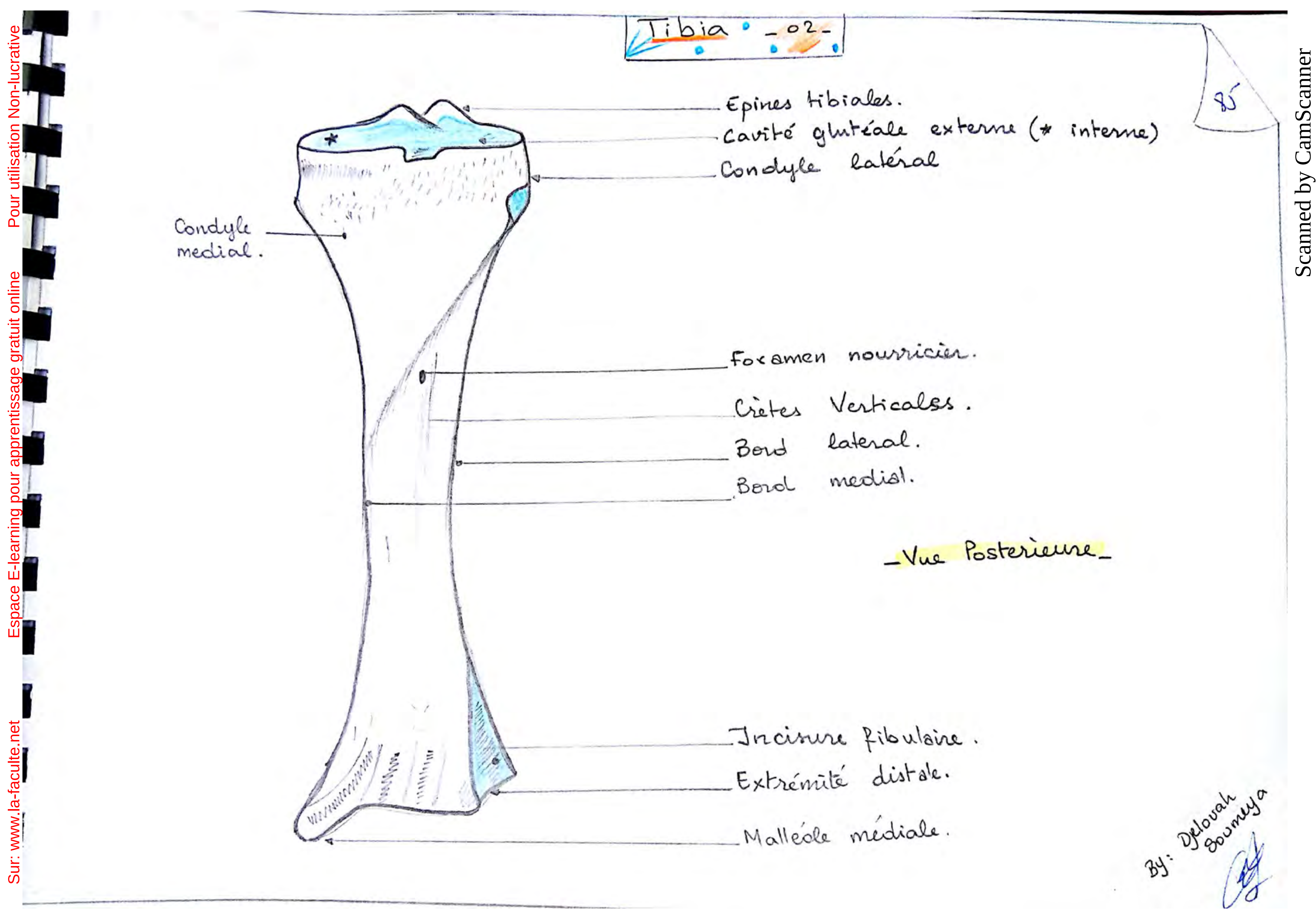
By: Djelouah Soumeya.

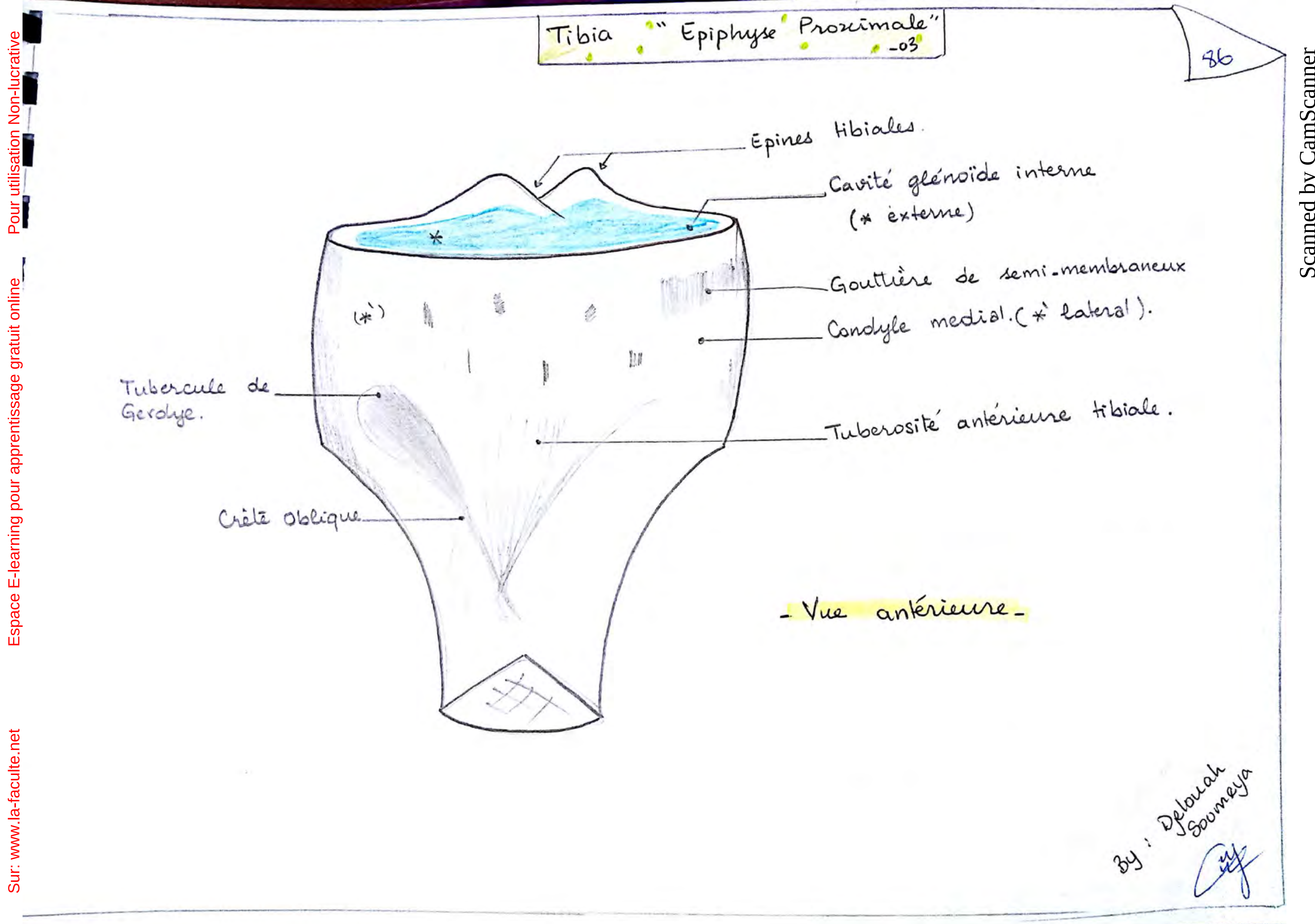
Tibia -01-



- Vue antérieure -

By: Djelouah Soumeya.


Tibia -02-
85
Epines tibiales.
Cavité glutéale externe (* interne)
Condyle latéral
Condyle medial.
Foramen nourricier.
Crêtes Verticales.
Bord lateral.
Bord medial.
Vue Posterieure
Incisure fibulaire.
Extrémité distale.
Malléole médiale.
By: Djelouah Soumeya


Tibia " Epiphyse Proximale" -03
86
Epines tibiales.
Cavité glénoïde interne
(* externe)
Gouttière de semi-membraneux
Condyle medial. (*' lateral).
Tubercule de Gerdye.
Tuberosité antérieure tibiale.
Crête oblique
(*')
*
- Vue antérieure -
By : Djelouah Soumeya

Tibia " Epiphyse distale " -04-

Face postérieure de diaphyse.

Bord lateral de diaphyse

Face mediale de l'epiphyse

Face antérieure de l'épiphys

Incisure Fibullaire

Face mediale de malléole.

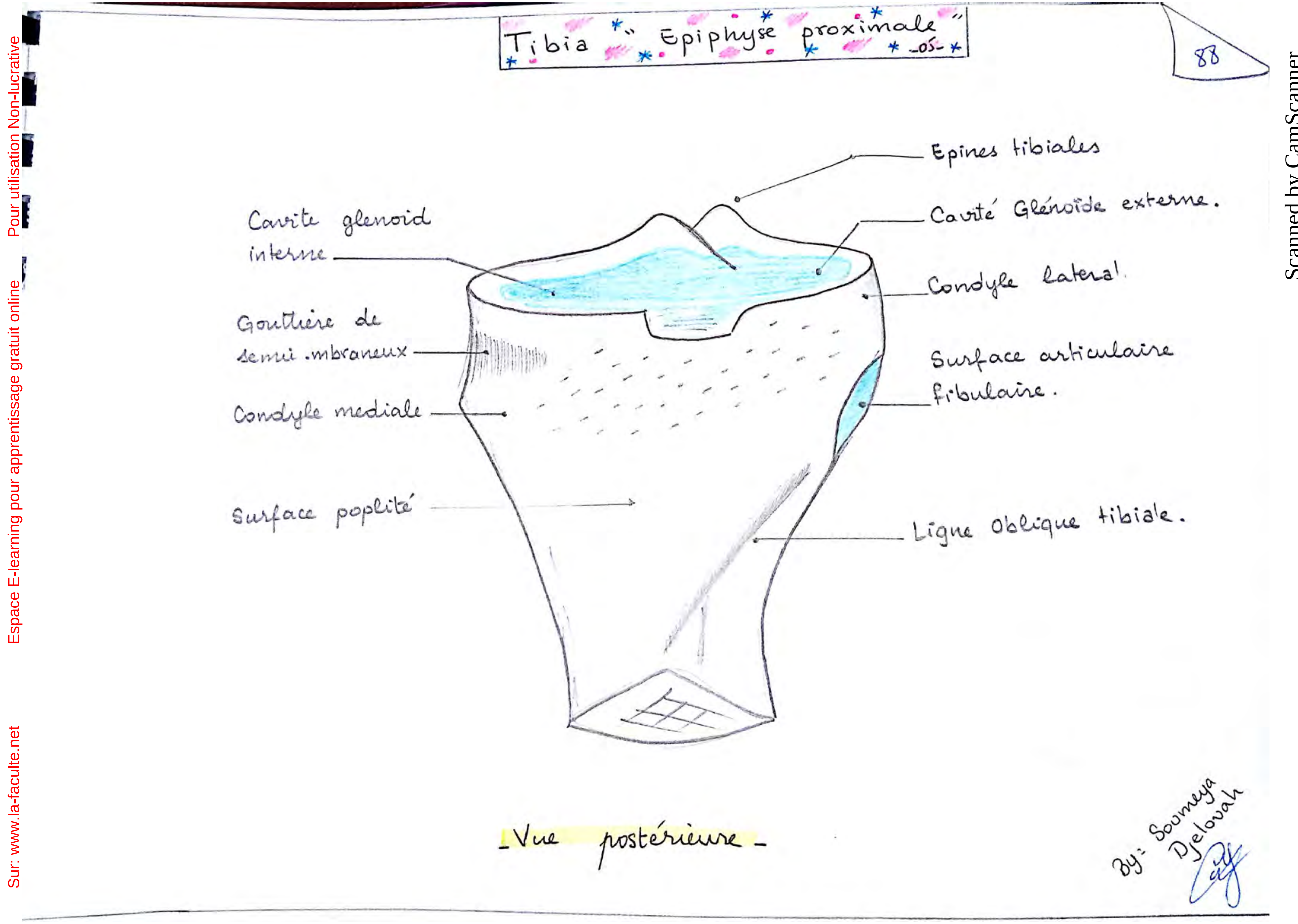
Malleole médiale.

Surface articulaire inférieure tibiale.

- Vue antérieure -

By: Djelouah Soumeya.

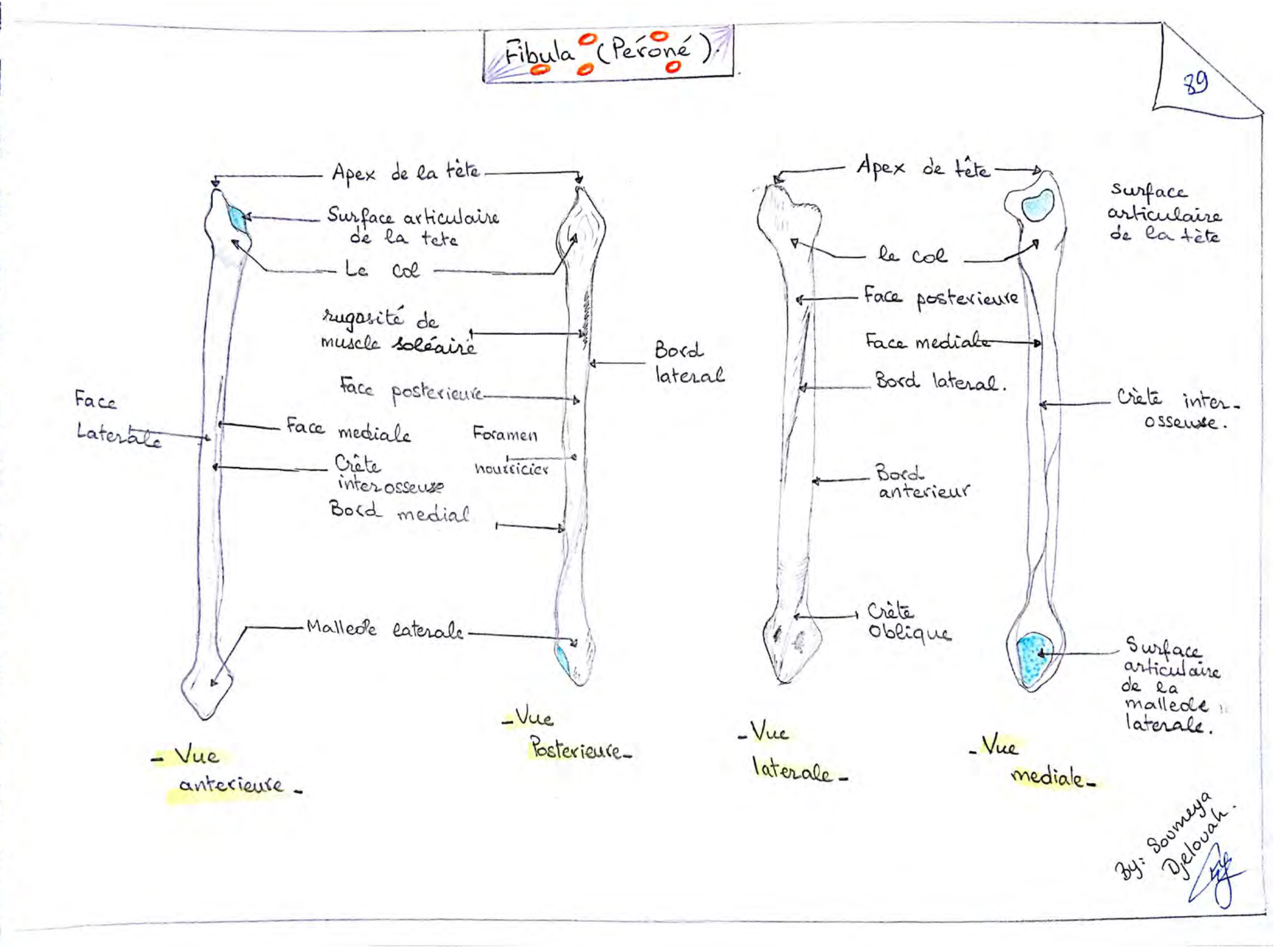
Tibia " Epiphyse proximale " -os-

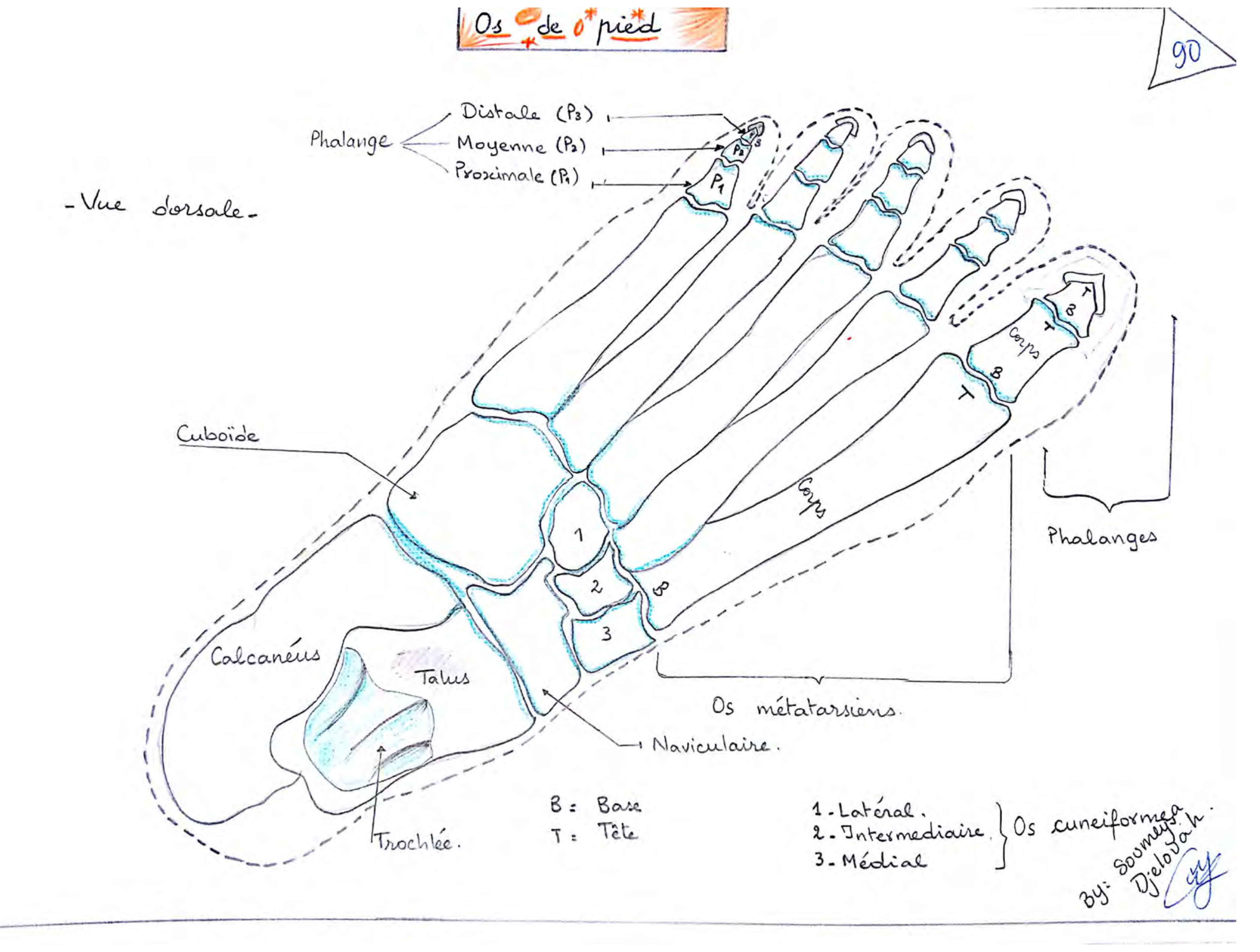


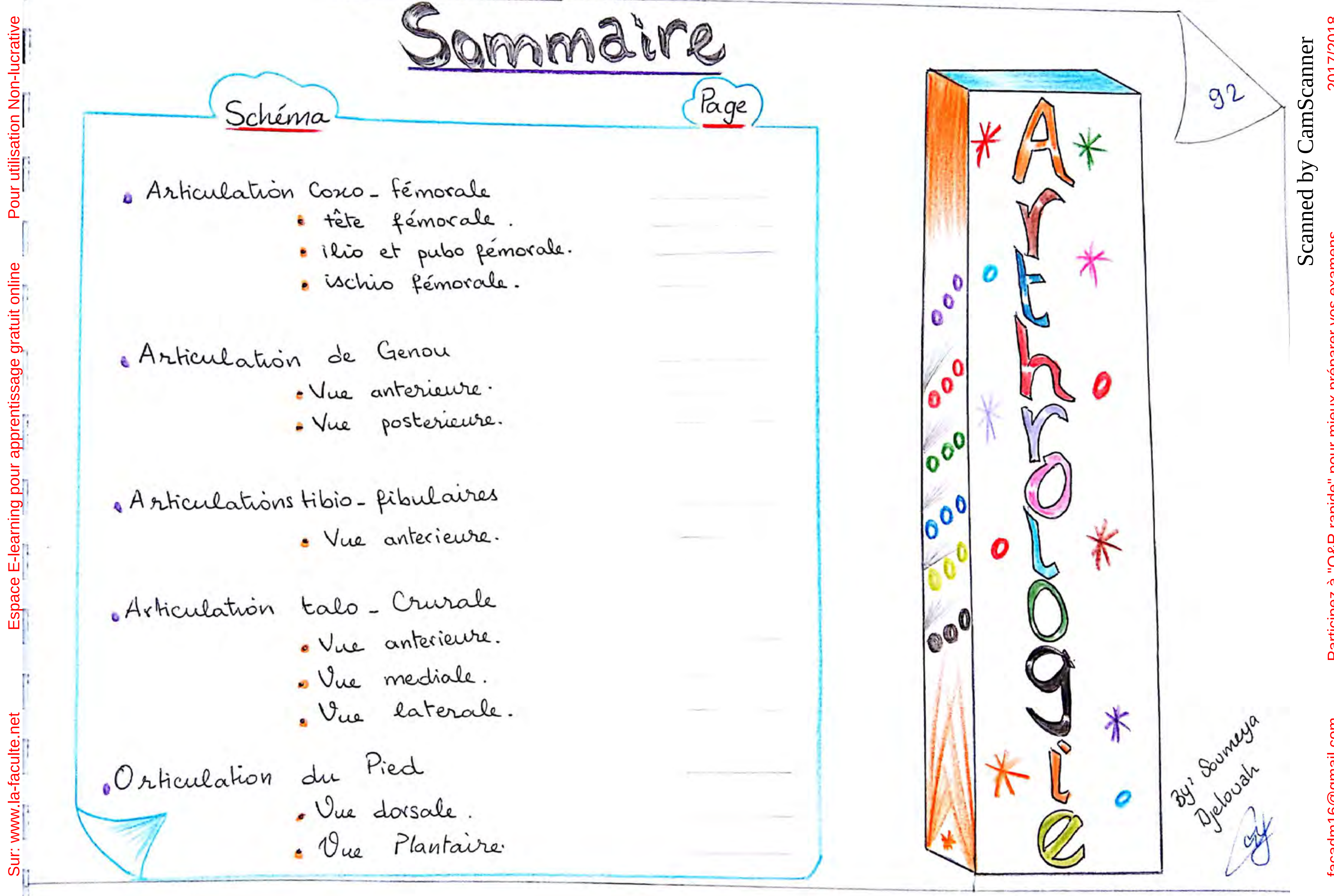
Vue postérieure

By: Soumeya Djelovah

Fibula (Péroné)




Os de pied
90
- Vue dorsale -
Phalange
Distale (P3)
Moyenne (P2)
Proximale (P1)
Cuboïde
Calcanéus
Talus
Trochlée.
Naviculaire.
Os métatarsiens.
Corps
Phalanges
B : Base
T : Tête
1. Latéral.
2. Intermédiaire.
3. Médial
Os cunéiformes.
By: Soumeya.h. Djeloua



Sommaire

Schéma	Page

By: Soumeya Djelouah

Articulation Coxo-Fémorale -01-

Ilium

Surface semi lunaire de l'acétabulum.

Ligament de la tête Femorale

Capsule articulaire.

Cartilage

Tête Fémorale

Capsule articulaire

Pubis

Ligament Obturatrice

Ishium

- Os Coxal -

Tête fémorale.

- Fémur -

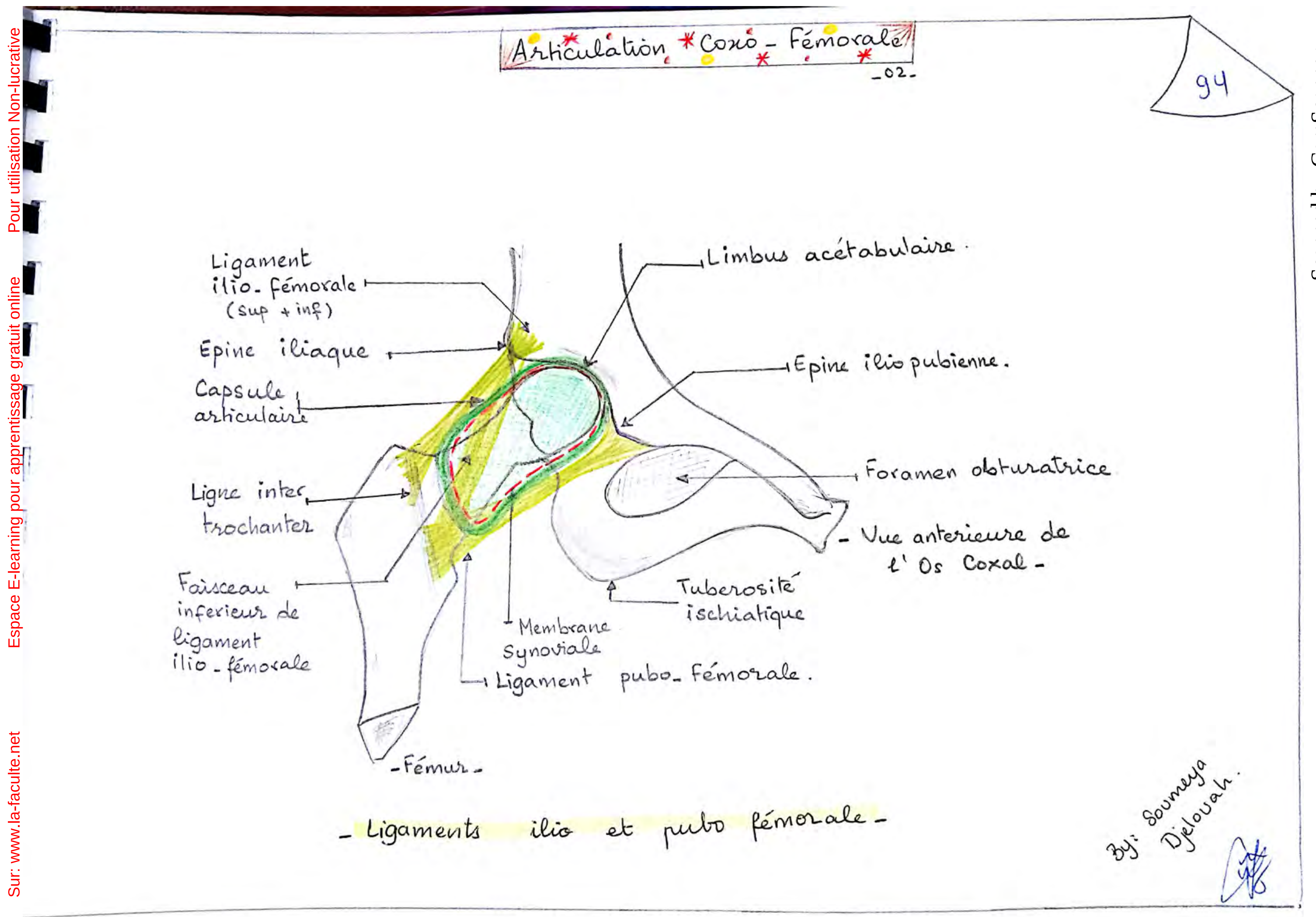
Ⓐ: Faisceau anterieur de ligament de tête fémorale.

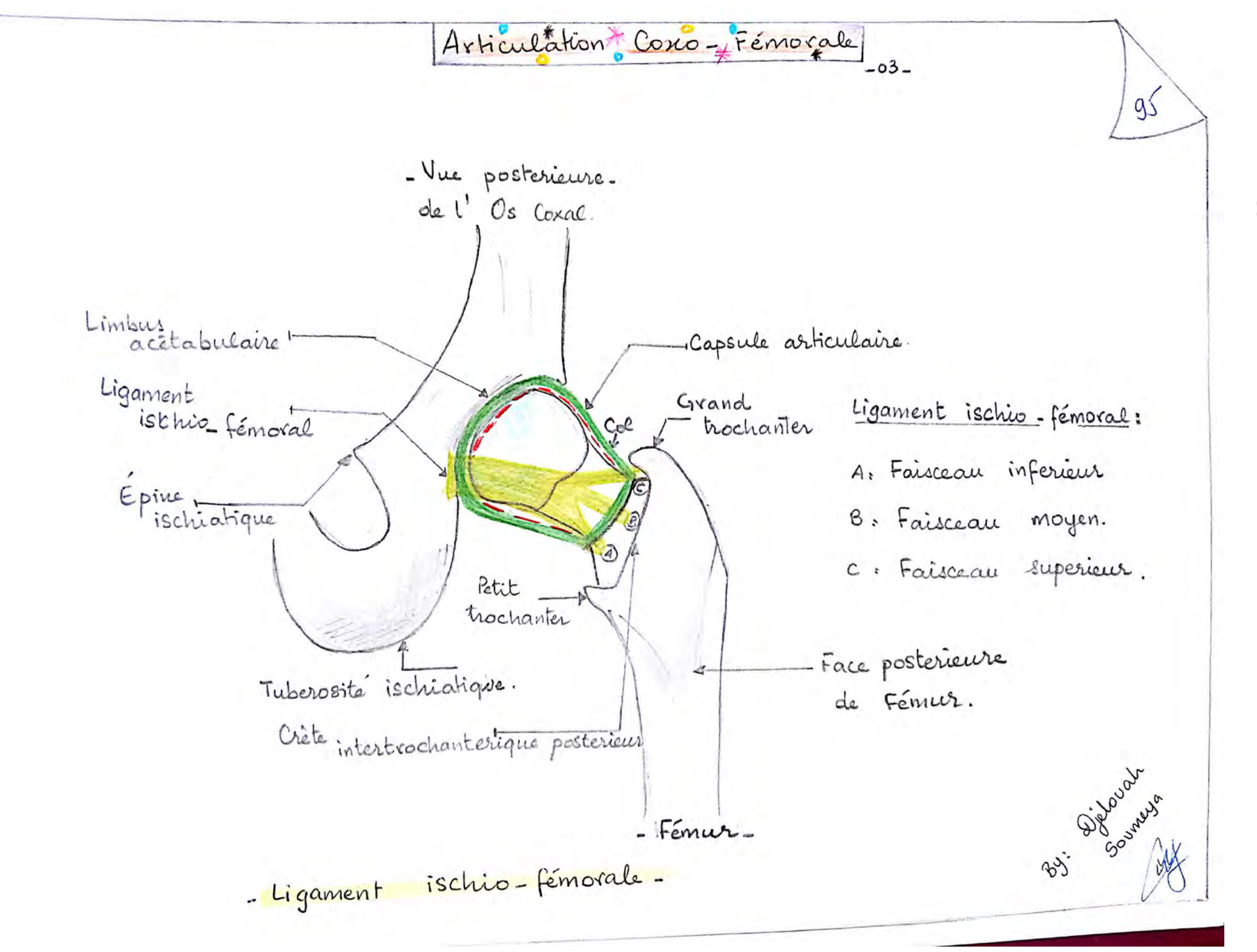
Ⓑ: Faisceau moyen de ligament de la tête fémorale.

Ⓒ: Faisceau posterieur de ligament de la tête fémorale.

- Ligament de la tête fémorale -

By: Soumeya Djelouah


Articulation Coxo - Fémorale
-02-
94
Ligament ilio-fémorale (sup + inf)
Epine iliaque
Capsule articulaire
Ligne inter trochanter
Faisceau inferieur de ligament ilio-fémorale
Limbus acétabulaire.
Epine ilio pubienne.
Foramen obturatrice
- Vue anterieure de l'Os Coxal -
Tuberosité ischiatique
Membrane Synoviale
Ligament pubo-fémorale.
-Fémur-
- Ligaments ilio et pubo fémorale -
By: Soumeya Djelouah.


Articulation Coxo-Fémorale
-03-
95
- Vue posterieure.
de l'Os Coxal.
Limbus acétabulaire
Ligament iskhio-fémoral
Épine ischiatique
Capsule articulaire.
Col
Grand trochanter
Ligament ischio-fémoral :
A: Faisceau inferieur
B: Faisceau moyen.
C: Faisceau superieur.
A
B
C
Petit trochanter
Face posterieure de Fémur.
Tuberosité ischiatique.
Crête intertrochanterique posterieur
- Fémur -
- Ligament ischio-fémorale -
By: Djelouah Soumeya

Articulation Coxo-Fémorale

- Vue posterieure -
de l' Os Coxal

Limbus acétabulaire

Ligament ischio_fémoral

Épine ischiatique

Capsule articulaire

Col

Grand trochanter

Petit trochanter

Tuberosité ischiatique.

Crête intertrochanterique posterieur

Face posterieure de Fémur.

- Fémur -

Ligament ischio - fémoral :

A : Faisceau inferieur

B : Faisceau moyen.

C : Faisceau superieur.

- Ligament ischio - fémorale -

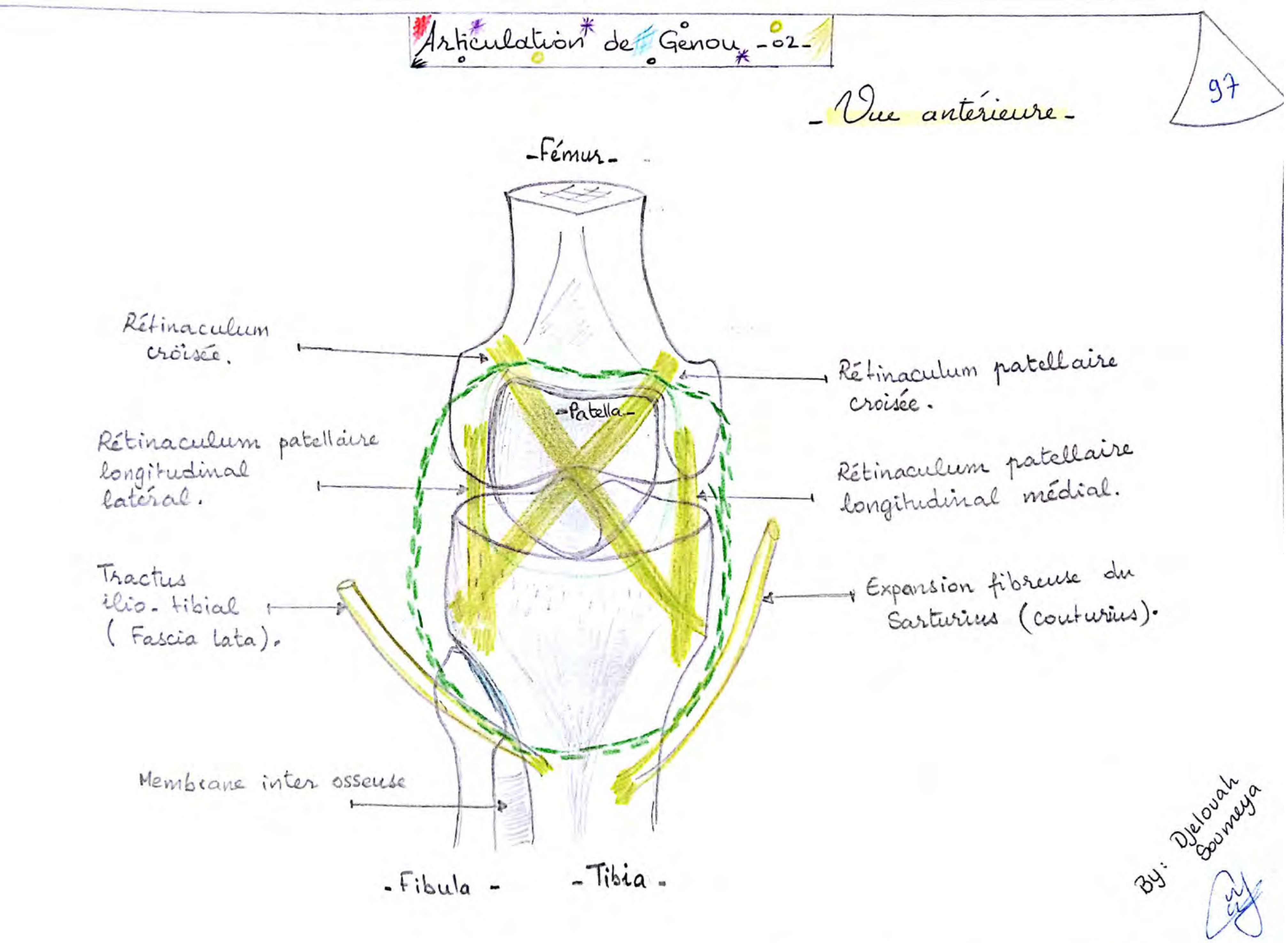
By: Djelouah Soumeya

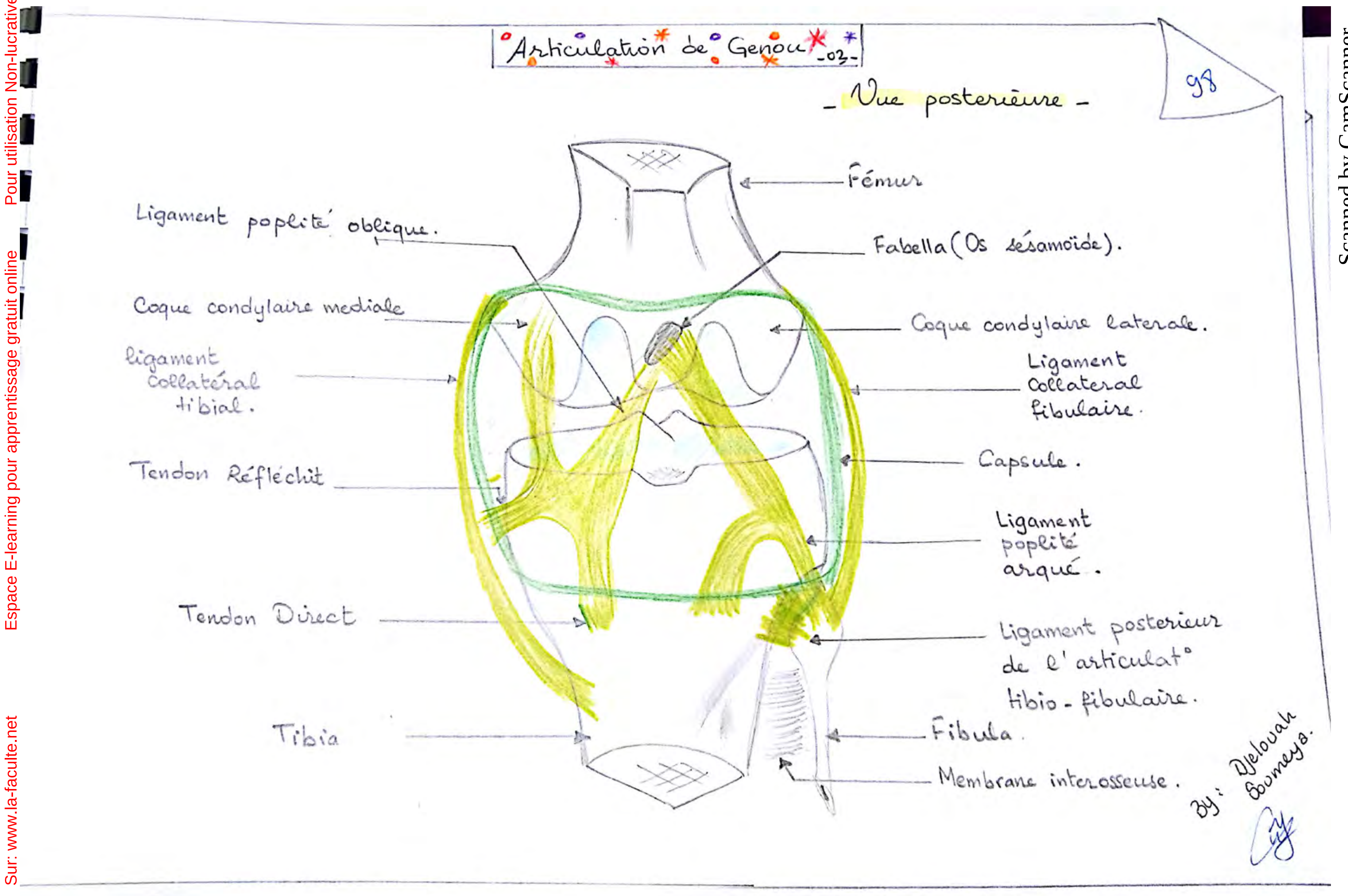
Articulation de Genou -01-

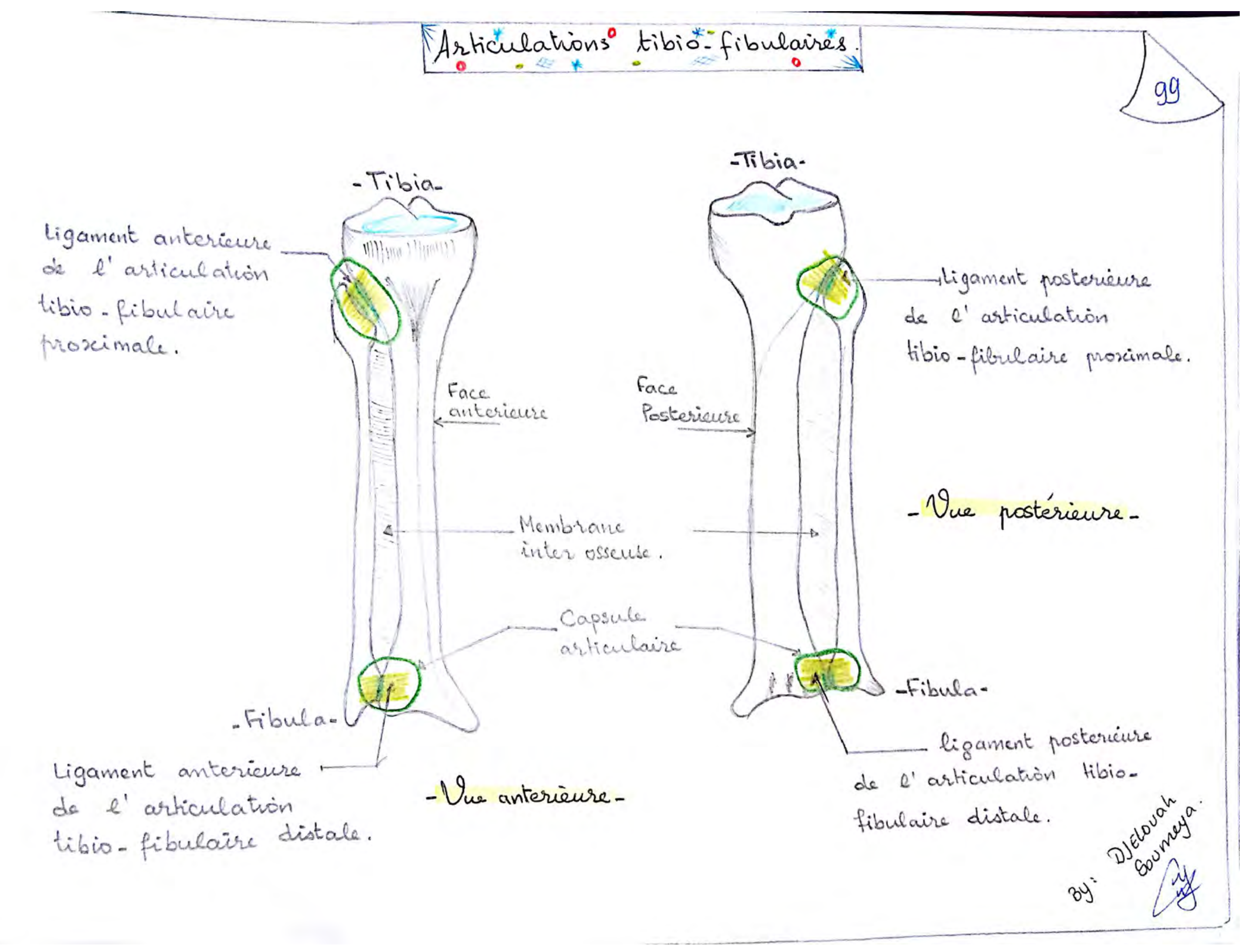
- Vue antérieure -

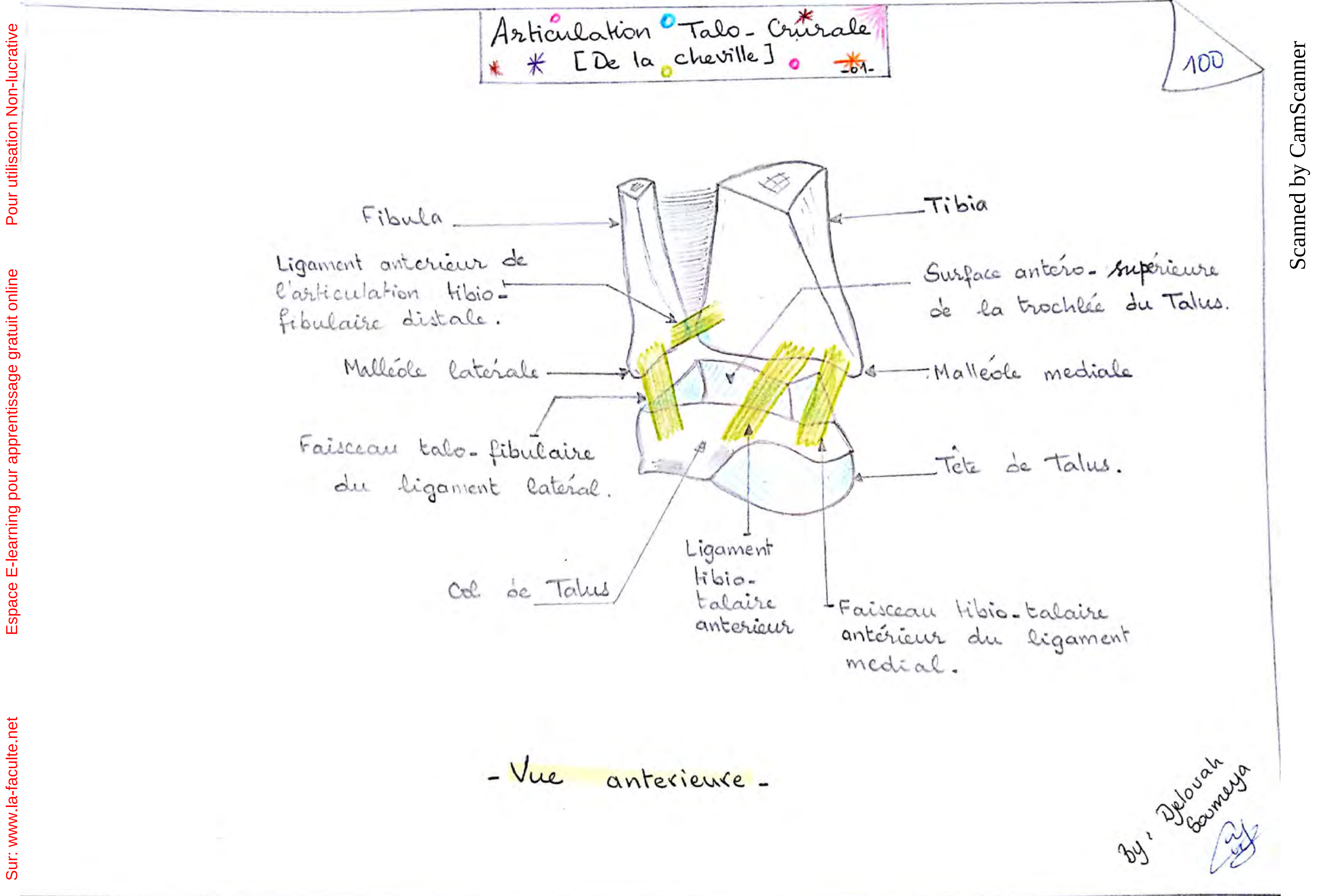
- Fémur -
- Tendon de Quadriceps Fémoral
- Aileron retoulien externe
- Base de Patella
- Apex de Patella
- Ligament Patellaire (Tendon Retoulien)
- Membrane interosseuse
- Fibula -
- Tibia -
- Épicondyle medial.
- Aileron retuliens interne.
- Patella
- Capsule articulaire.
- Tuberosité de tibia
- Face anterieure de "Tibia"

By: Djelouah Soumeya


Articulation de Genou -02-
97
- Vue antérieure -
- Fémur -
Rétinaculum croisée.
Rétinaculum patellaire croisée.
- Patella -
Rétinaculum patellaire longitudinal latéral.
Rétinaculum patellaire longitudinal médial.
Tractus ilio-tibial (Fascia lata).
Expansion fibreuse du Sarturius (couturius).
Membrane inter osseuse
- Fibula -
- Tibia -
By: Djelouah Soumeya


Articulation de Genou -02-
- Vue posterieure -
98
Fémur
Ligament poplité oblique.
Fabella (Os sésamoïde).
Coque condylaire mediale
Coque condylaire laterale.
ligament collatéral tibial.
Ligament Collateral fibulaire.
Capsule.
Tendon Réfléchit
Ligament poplité arqué.
Tendon Direct
Ligament posterieur de l'articulat° tibio-fibulaire.
Tibia
Fibula.
Membrane interosseuse.
By: Djelouah Soumeya.


Articulations tibio-fibulaires.
99
-Tibia-
-Tibia-
Ligament anterieure de l'articulation tibio-fibulaire proximale.
Ligament posterieure de l'articulation tibio-fibulaire proximale.
Face anterieure
Face Posterieure
Membrane inter osseuse.
- Vue postérieure -
Capsule articulaire
-Fibula-
-Fibula-
Ligament anterieure de l'articulation tibio-fibulaire distale.
ligament posterieure de l'articulation tibio-fibulaire distale.
- Vue anterieure -
By: DJElouah Soumeya.



Scanned by CamScanner

Articulation Talo-Crurale [De cheville] -02-

Fibula.
Tibia
Faisceau tibio-talaire antérieure.
Malléole Mediale.
Trochlée de talus.
Ligament deltoïdien.
Faisceau tibio-talaire postérieur
Scaphoïde
Calcanéus (Face mediale)
Os cuneiforme intermediaire.
Talus
Cuboïde.
Sustentaculum tali.
Os cuneïforme médiale.
Ligament calcanéo-naviculaire plantaire.

- Vue médiale de l'articulation de cheville -

By: Djelouah Soumeya.

Articulation talo-crurale [De cheville]. -03-

Tibia

Fibula

Malléole latérale.

Faisceau talo-fibulaire postérieur

Talus.

Faisceau talo-fibulaire anterieur.

Scaphoïde.

1er Cunéiforme.

2eme Cunéiforme.

3eme Cunéiforme.

Cuboïde.

Face latérale de Calcanéus.

Ligament de Bessel Hagon

Faisceau calcanéo-fibulaire.

- Vue latérale -

By. Djelouah Soumeu

Articulation de Pied -01-

- Calcanéus.
- Os naviculaire
- Talus.
- Ligament bifurqué.
- Ligament talo-naviculaire médial scaphoïdien interne.
- Ligament Calcanéo-Cuboïdien dorsal.
- Ligament talo-naviculaire dorsal.
- Ligament scapho-cuboïdien dorsal.
- Ligament cunéo-naviculaires médial.
- Ligament cunéo-cuboïdien dorsal.
- Ligaments cunéo-naviculaires dorsaux
- Ligament intercunéiformes dorsaux.
- 5ème Métatarsien.
- 1er Métatarsien.

- Vue dorsale -

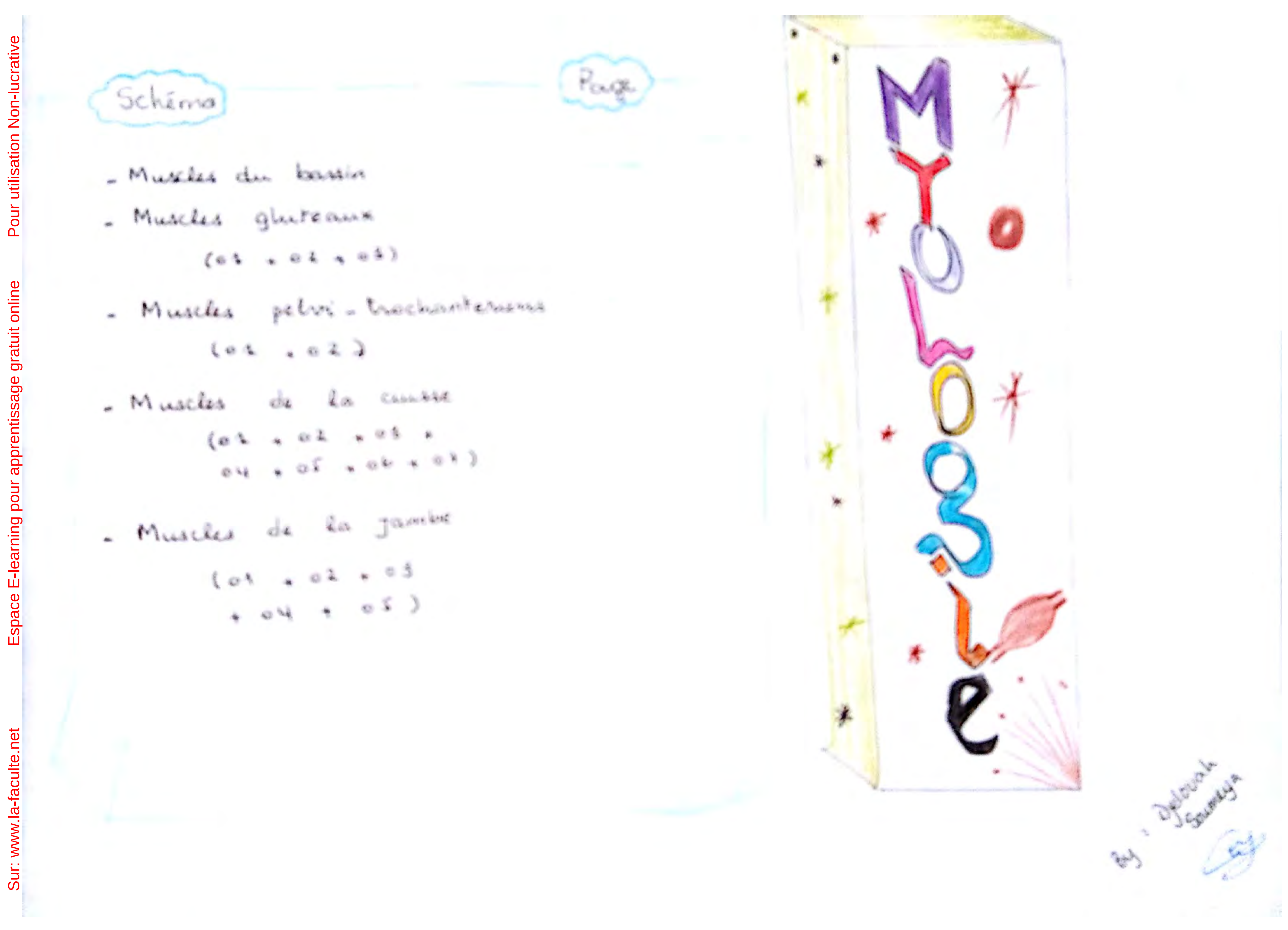
By: Djelouah Soumeya

Articulation du Pied

- Vue Plantaire -

By: Djelouah Soumeya

Scanned by CamScanner



Schéma

Page

- Muscles du bassin
- Muscles gluteaux
  (01 + 02 + 03)
- Muscles pelvi - trochantériens
  (01 + 02)
- Muscles de la cuisse
  (01 + 02 + 03 + 04 + 05 + 06 + 07)
- Muscles de la jambe
  (01 + 02 + 03 + 04 + 05)

Myologie

By : Djelouah Soumeya

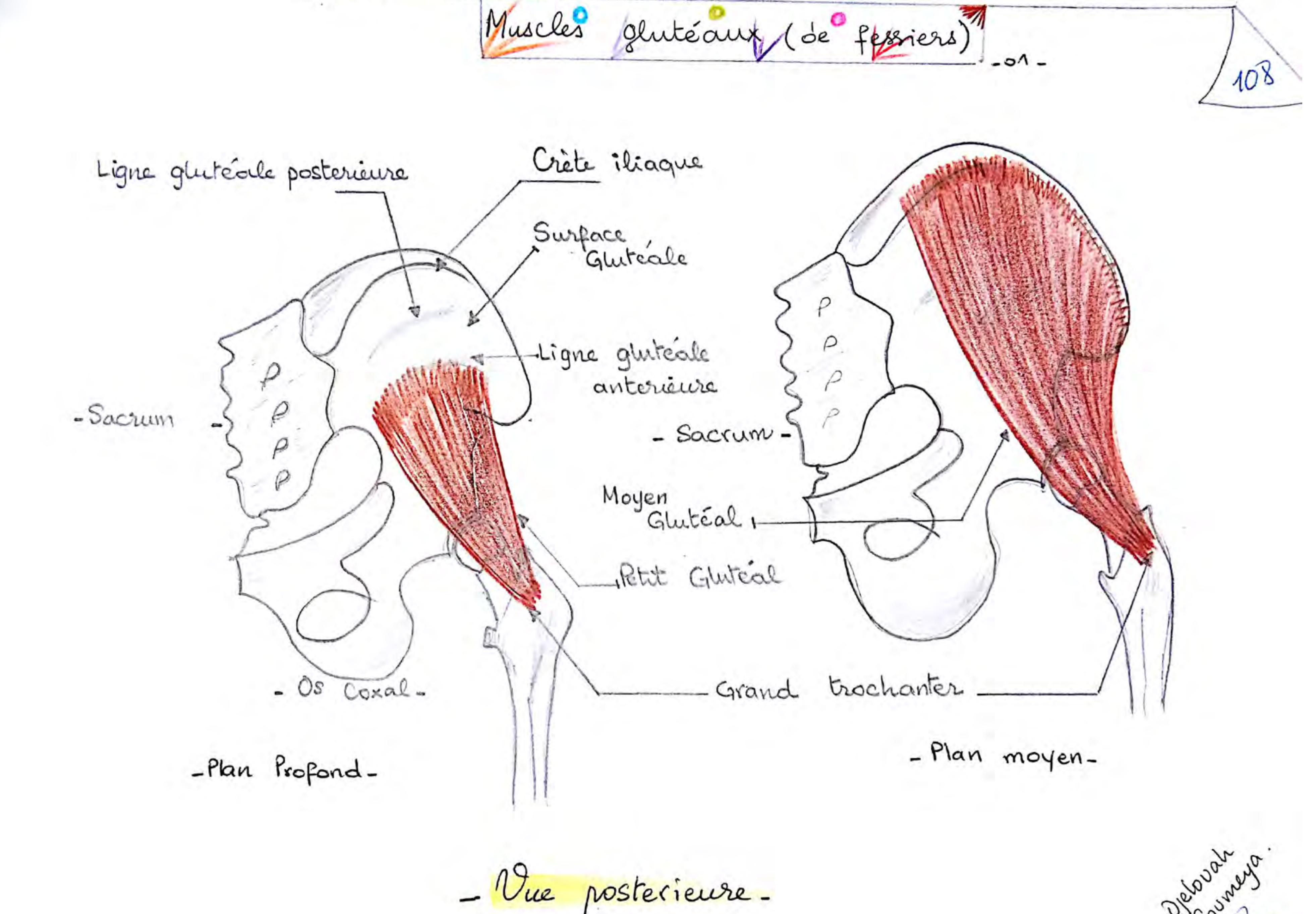
Scanned by CamScanner

Muscles de Bassin -01-

- Vue anterieure -

By: DJelouah Soumeya

Muscles glutéaux (de fessiers) -01-



- Vue postérieure -

By: Djelouah Soumeya.

Muscles de la Région Glutéale -02-

Crête iliaque

Surface Glutéale.

Épine iliaque antéro-supérieure.

Sacrum

Muscle tenseur de fascia lata.

Grand Glutéal

Crête du grand fessier.

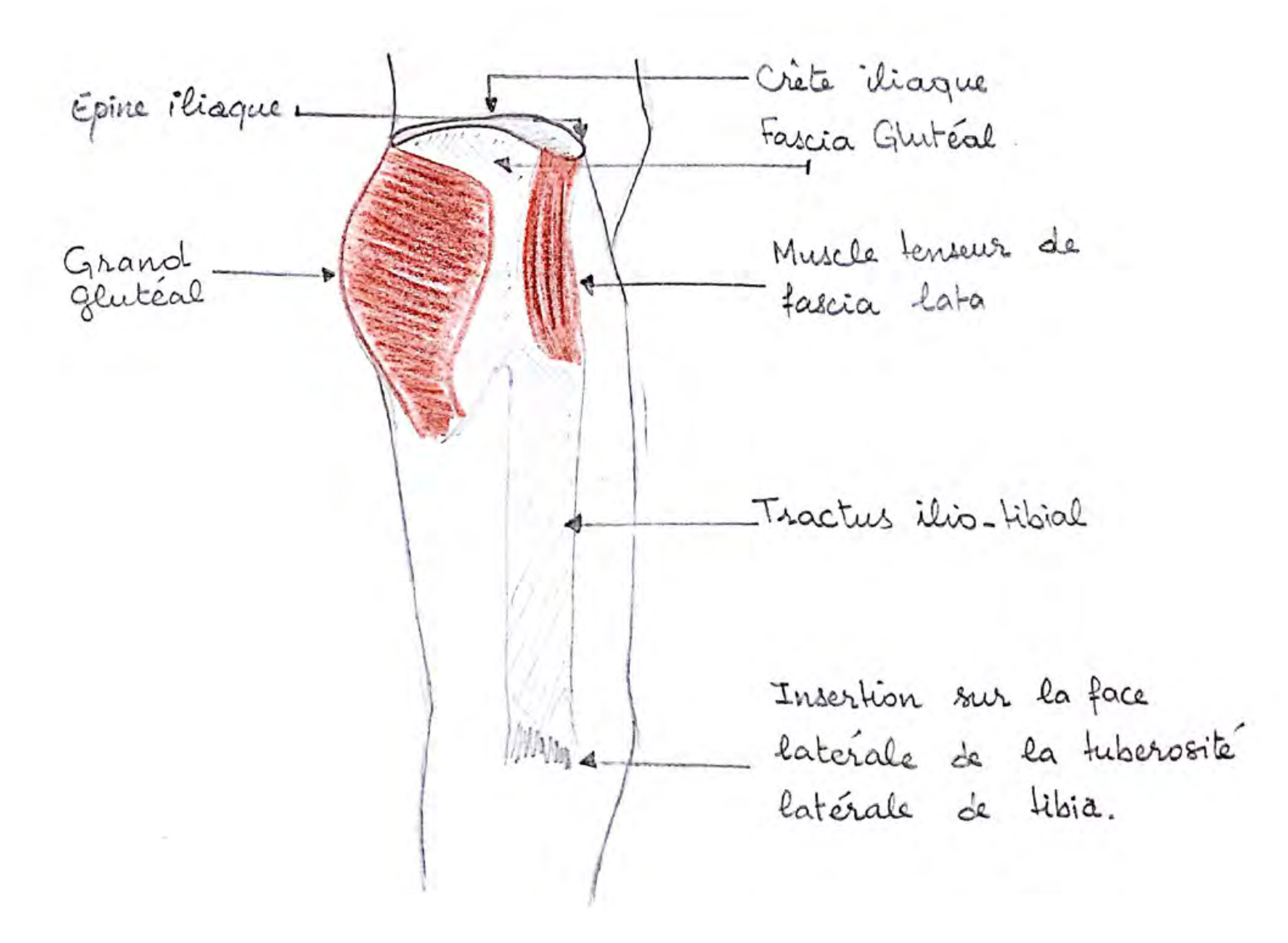
-Os Coxal-

-Plan Superficiel-

- Vue postérieure -

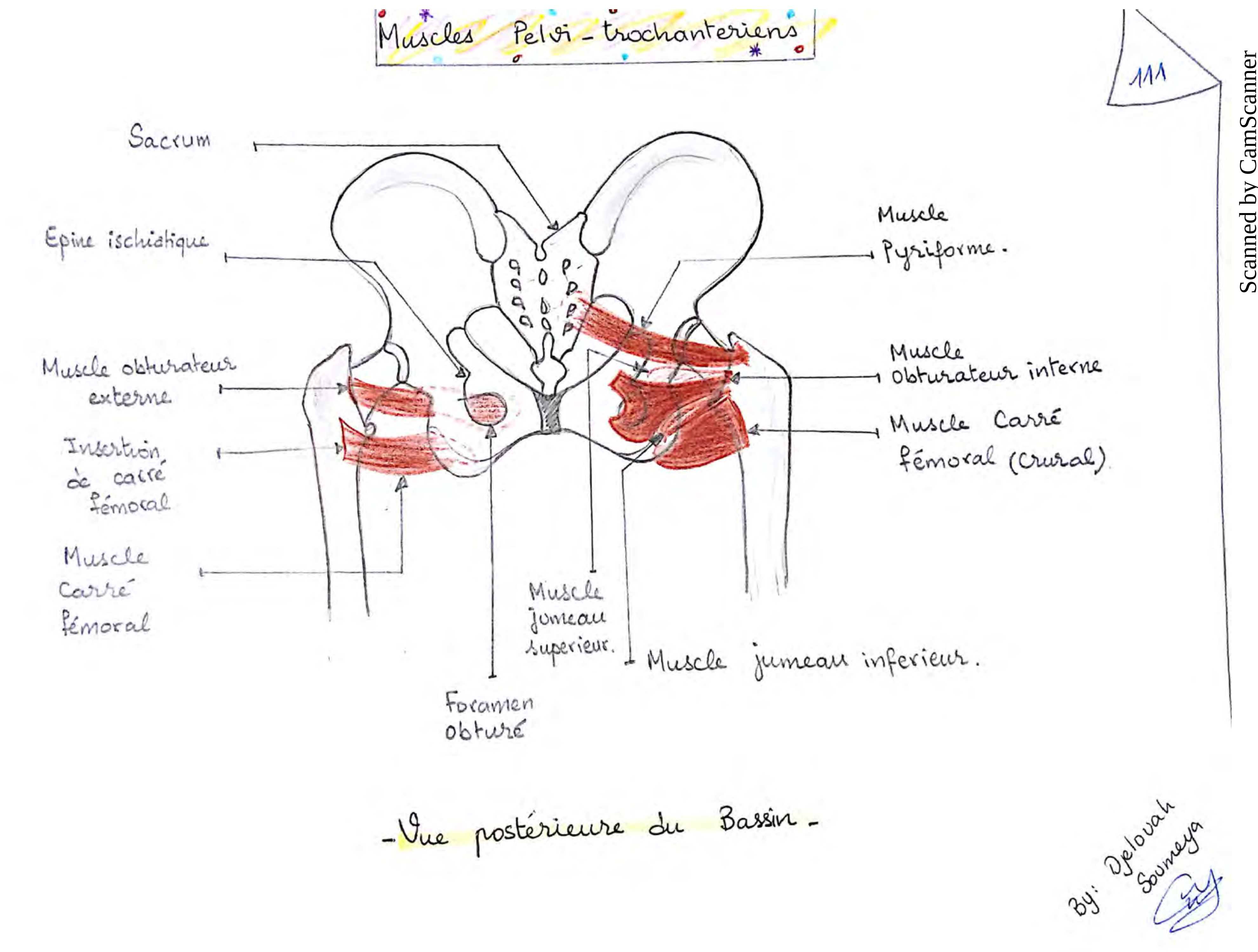
By: Djelouah Soumeya.

Muscles de la region glutéale -03-



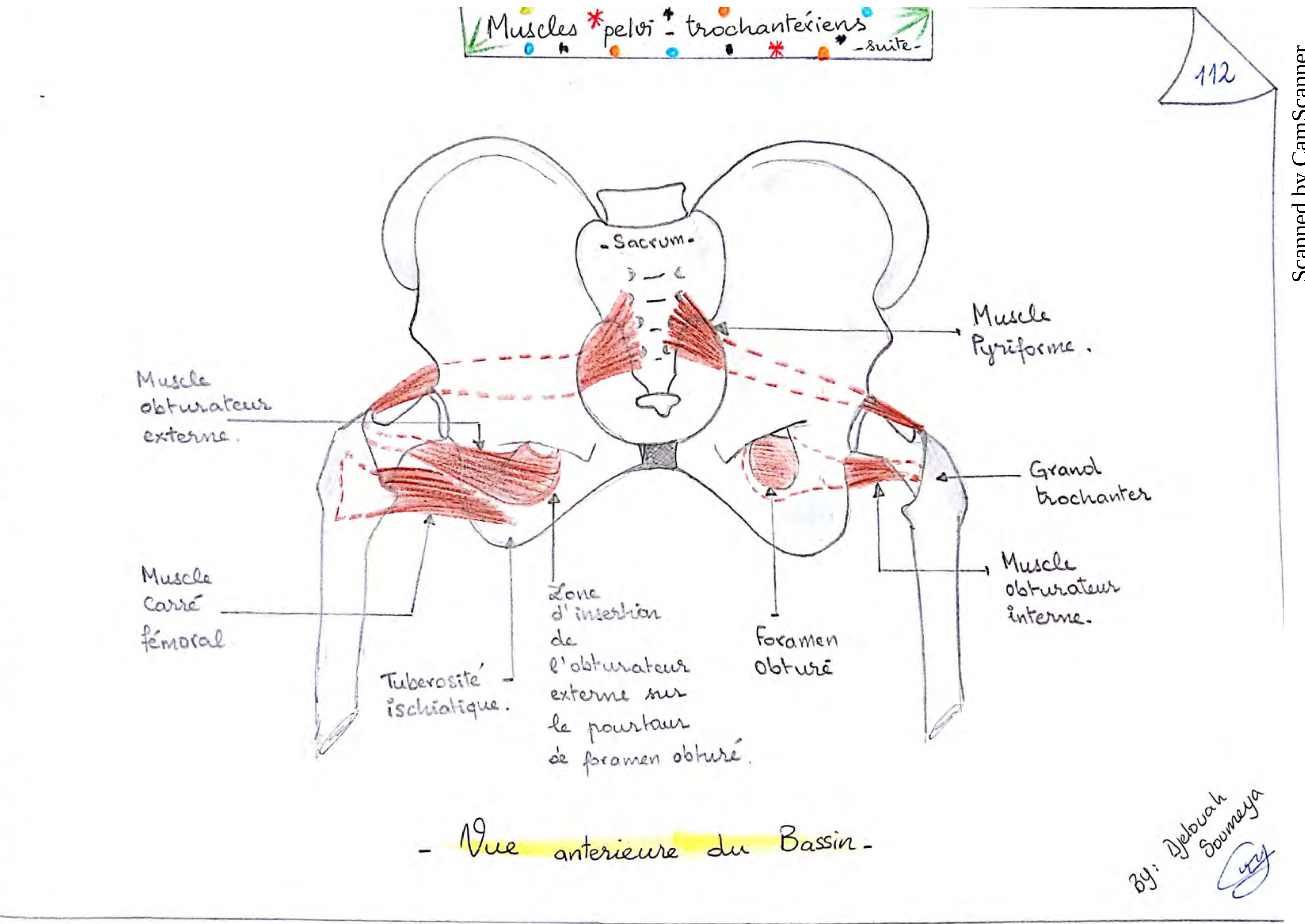
- Vue latérale -

By: Djelouah Soumeya.



Scanned by CamScanner

Muscles pelvi-trochantériens -suite-



- Vue anterieure du Bassin -

By: Djelouah Soumeya

Muscles de la Cuisse

113

- Groupe musculaire antérieure -

Tendon réfléchit sur le sillon supra-acétabulaire.

Tendon direct sur l'épine iliaque antero-inferieur

Tendon réccurent sur la ligne inter-trochantérique

Muscle vaste latérale.

Patella

Sacrum

Muscle droit fémoral (anterieur).

Muscle vaste médiale.

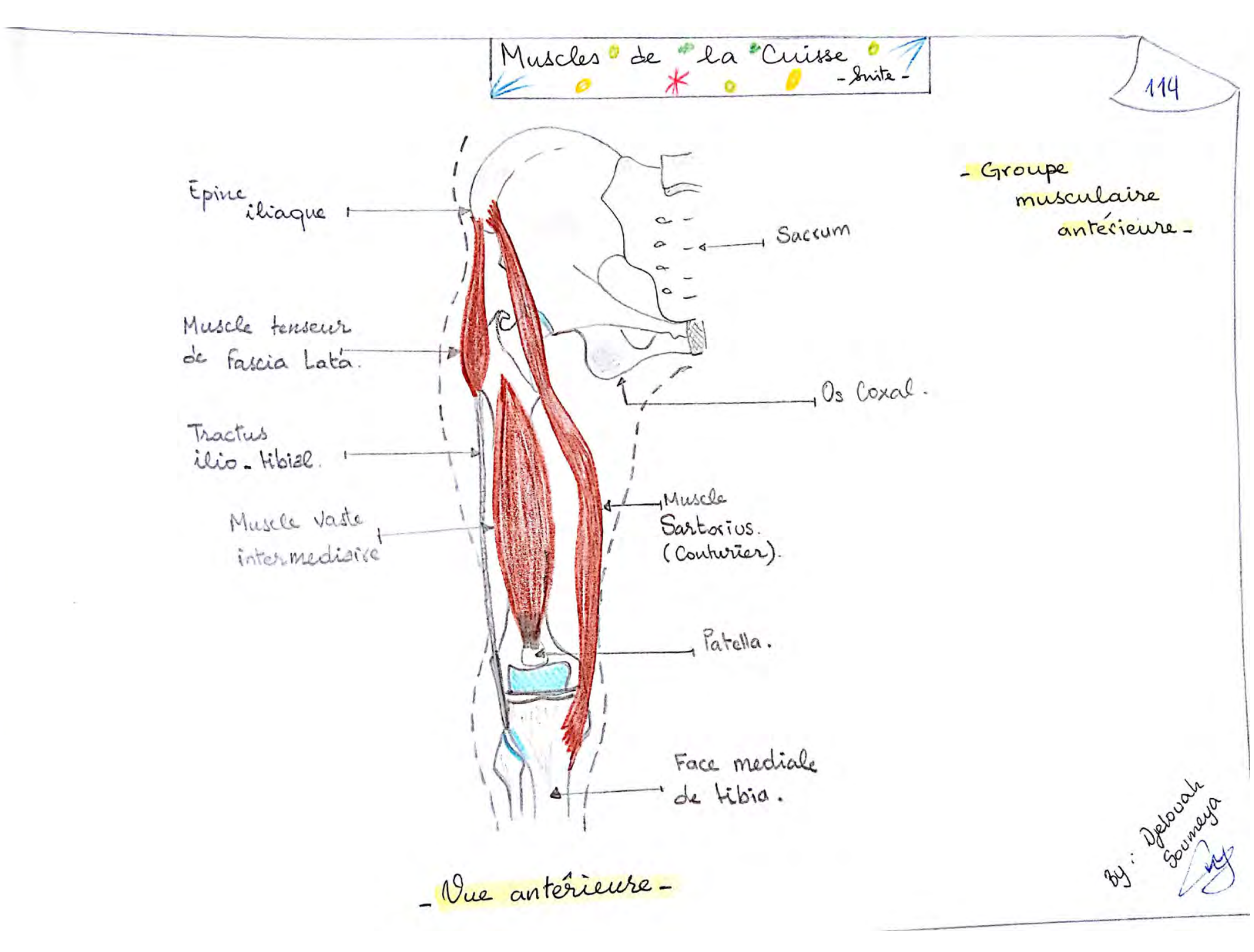
Tendon Patellaire.

Tubérosité tibiale.

- Vue antérieure -

By : Djelouah Soumeya

Scanned by CamScanner



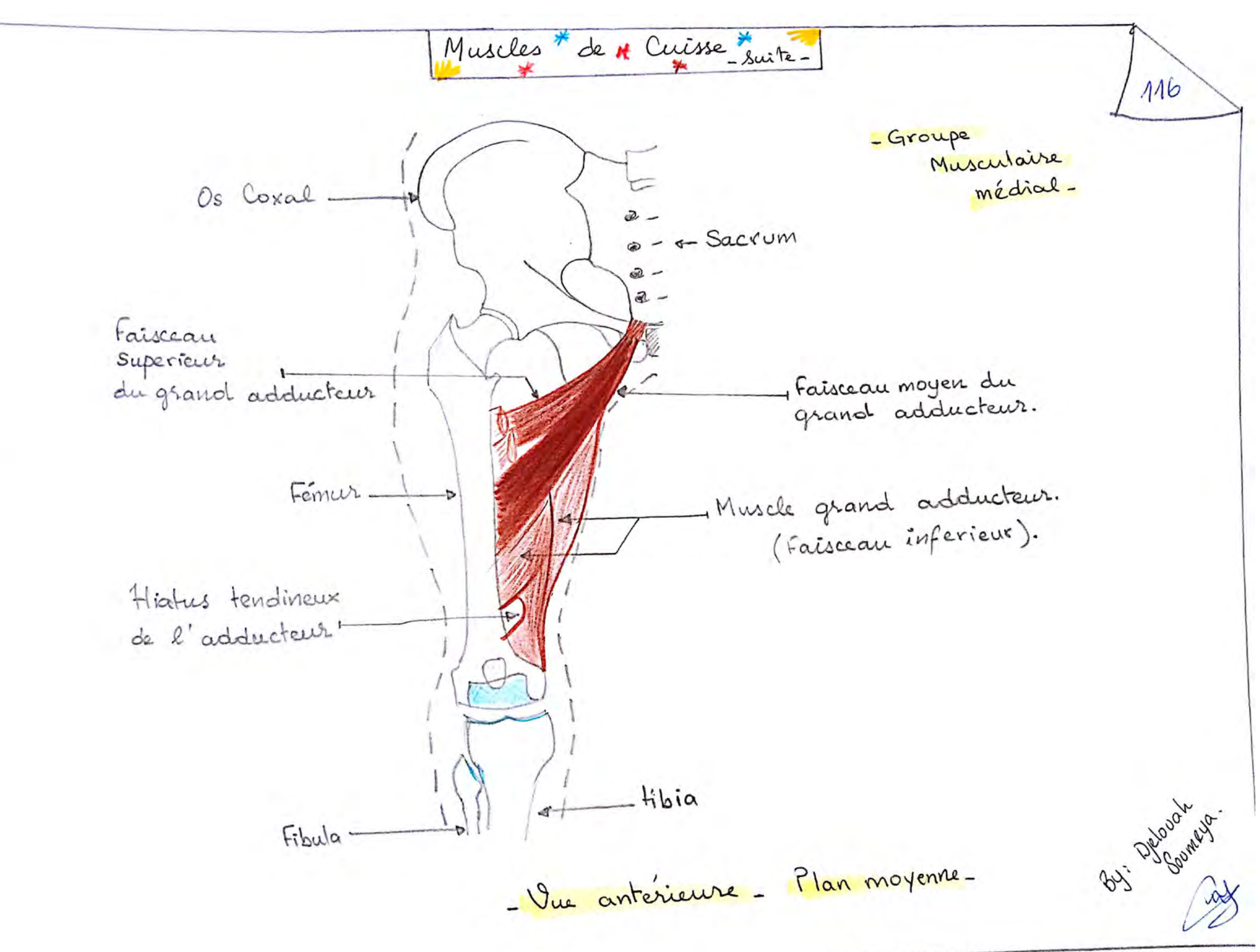
Scanned by CamScanner

Muscles de Cuisse - suite -

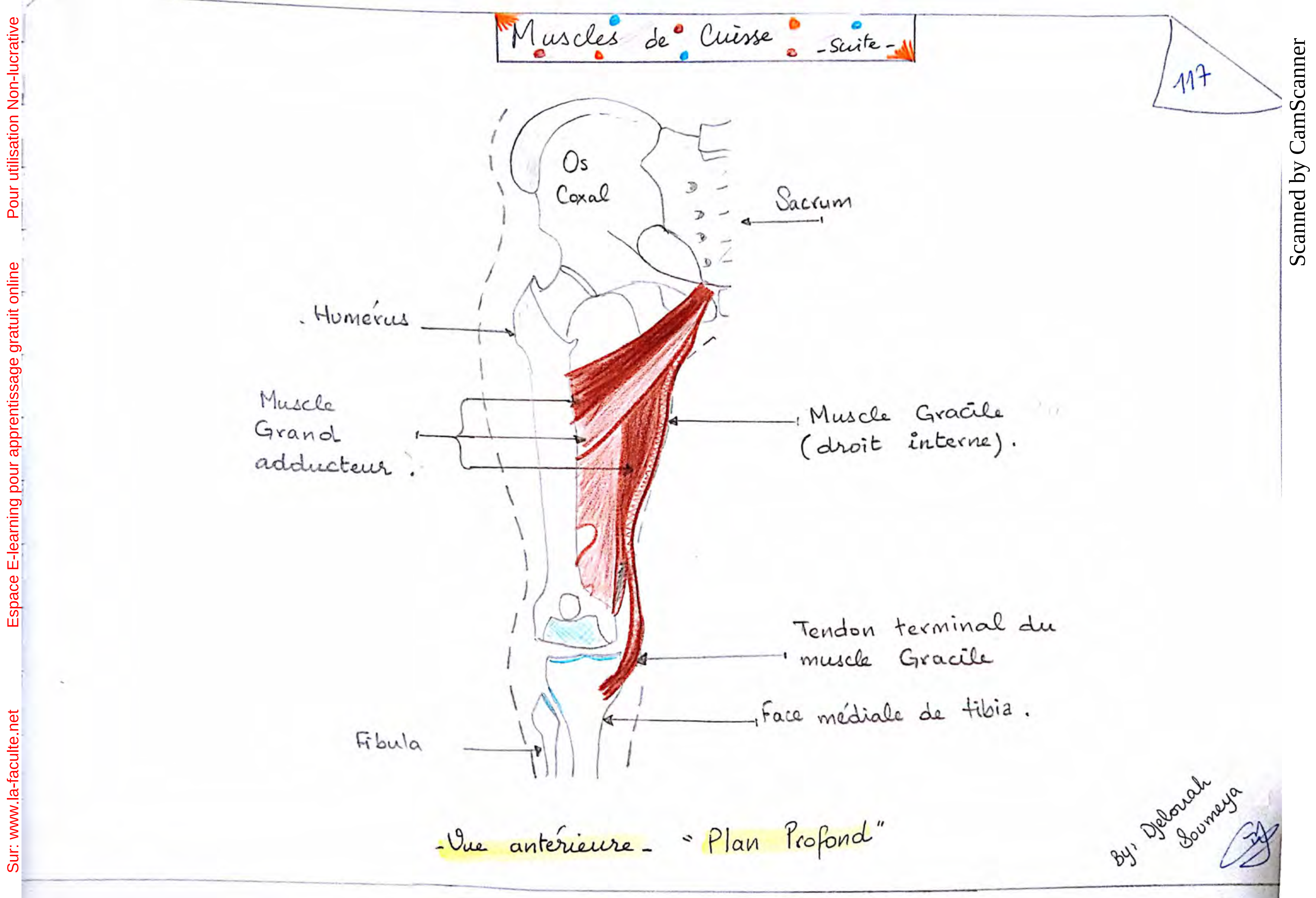
- Groupe musculaire médial -

- Vue antérieure - " des muscles adducteurs - "

By: Djebuah Soumeya



Scanned by CamScanner



Scanned by CamScanner

Muscles de Cuisse - suite -

- Groupe musculaire mediale -

- Vue anterieure - "Plan moyen" -

By: Djelouah Soumeya

Muscles de la Cuisse - suite -

- Groupe musculaire medial -

Pecton de Pubis

Sacrum

Pubis

Muscle Pectiné

Muscle Gracile (droit interne)

Ligne âpre

Muscle long adducteur (moyen adducteur)

Fémur

Tendon terminal de muscle Gracile

Fibula

Tibia

- Vue anterieure - " Plan Superficiel "

By: Djelouah Soumeyâ.

Muscles de la Jambe -01-

- Groupe musculaire anterieur -01-

- Fémur
- Tibia
- Fibula

Tendon de quadriceps.

Tendon Patellaire.

Long extenseur des Orteilles

Tibial antérieur (Jambier antérieur).

Ligament annulaire.

By: Djelouah Soumeya.

Muscles de la Jambe. -02-

- Fémur -
- Tibia -
- Pérone -

Muscle jumeaux interne.

Muscle long extenseur de l'Hallux

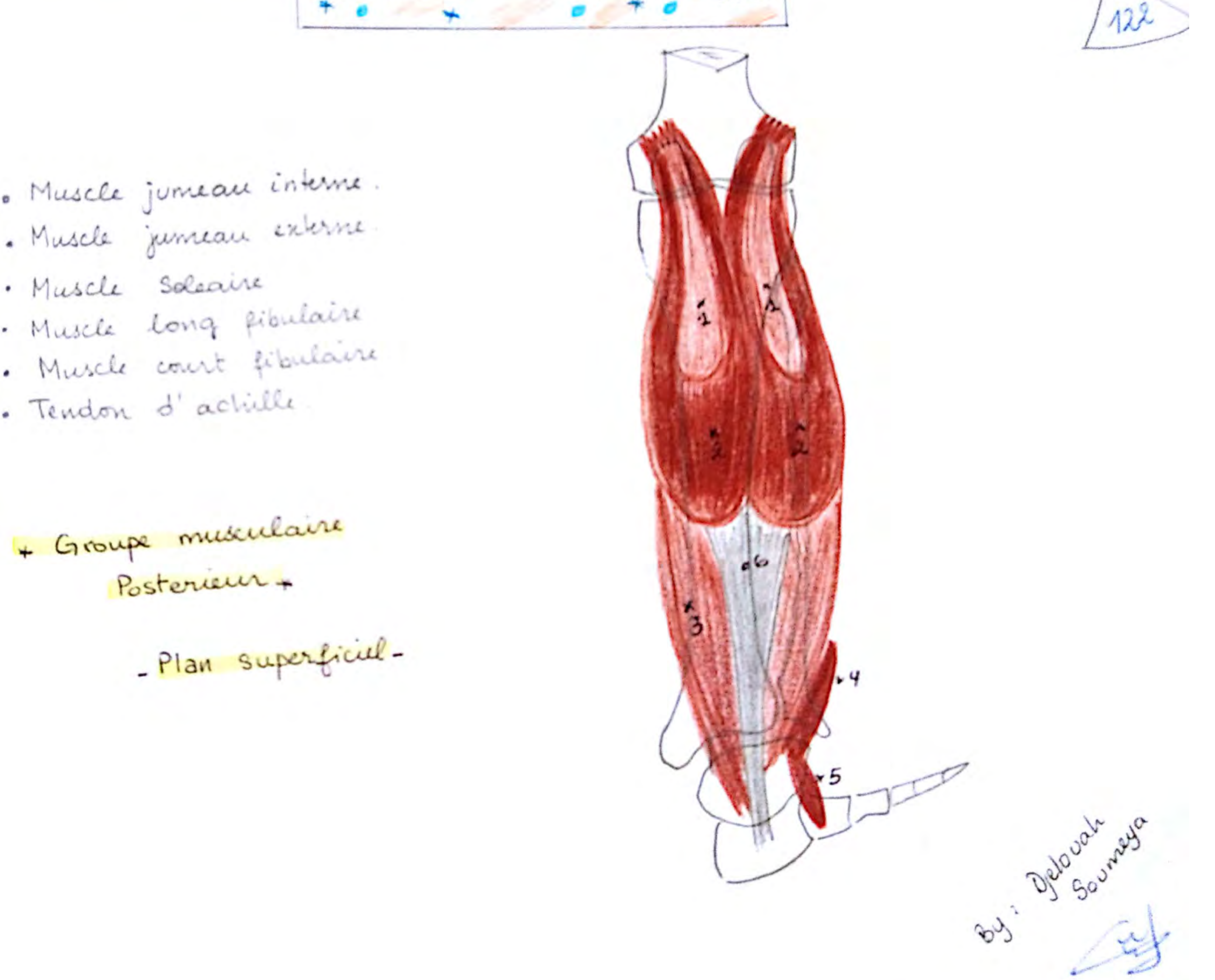
Muscle Soléaire

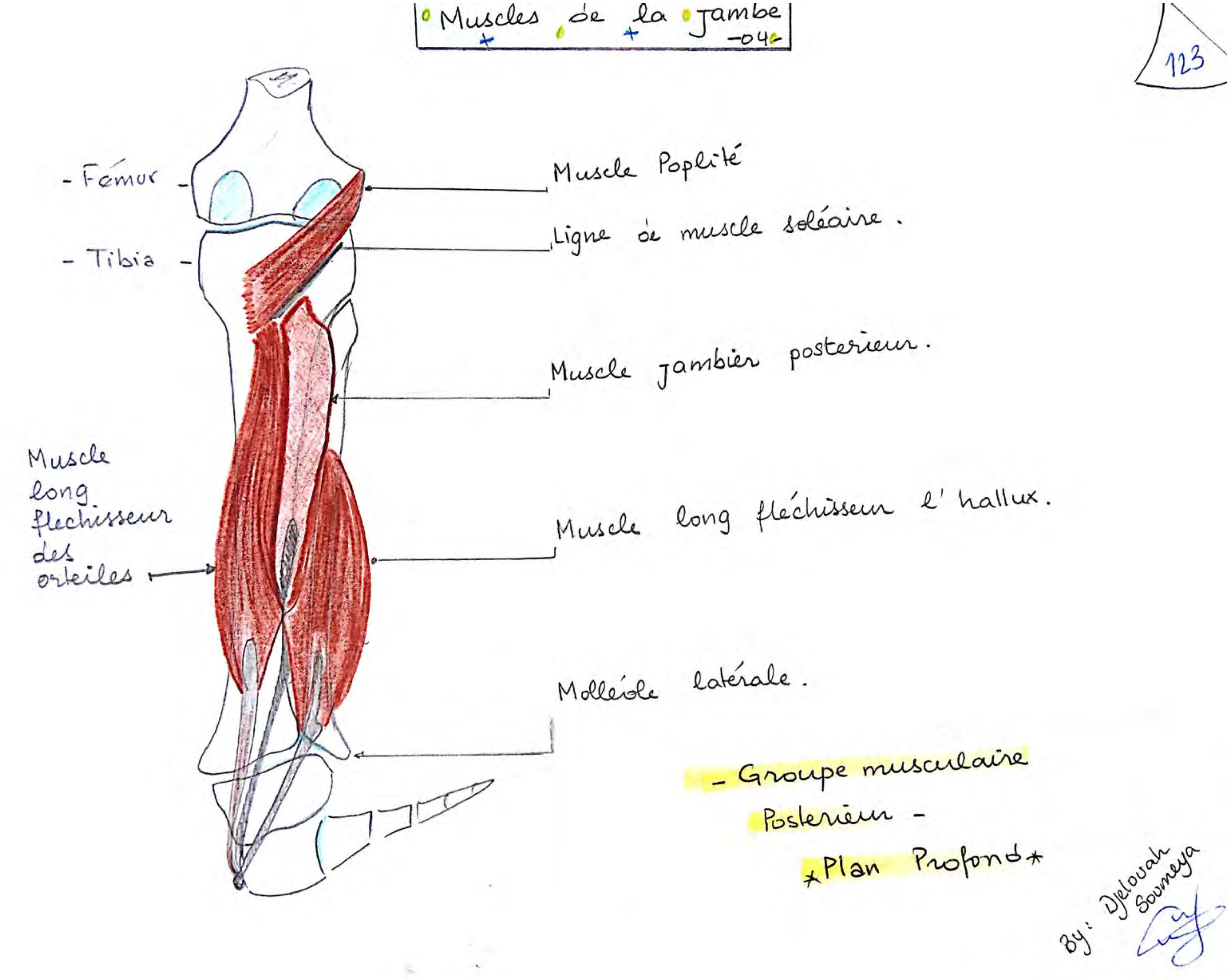
Muscle Péronier antérieur

* Groupe musculaire antérieur *

-02-

By: Djelouah Soumeya.


Muscles de la Jambe -03-
122
1. Muscle jumeau interne.
2. Muscle jumeau externe
3. Muscle Soléaire
4. Muscle long fibulaire
5. Muscle court fibulaire
6. Tendon d'achille
+ Groupe musculaire Postérieur +
- Plan superficiel -
1
2
3
4
5
6
By: Djelouah Soumeya


Muscles de la Jambe -04-
123
- Fémur
- Tibia
Muscle Poplité
Ligne de muscle soléaire.
Muscle jambier posterieur.
Muscle long fléchisseur des orteiles
Muscle long fléchisseur l'hallux.
Malléole latérale.
- Groupe musculaire Posterieur -
Plan Profond
By: Djelouah Soumeya

Muscles de la Jambe. -05-

- Fémur
Muscle Plantaire
Muscle Gastrocnémien medial sectionné
Muscle Gastrocnémien latéral sectionné
Muscle Poplité
- Péroné -
- Tibia -

- Groupe musculaire postérieur -

* Plan superficiel *

By: Djelouah Soumeya

Artères du membre inférieur

Aorte Abdominale.

Région Gluteále

Région de la cuisse.

Région poplitée et Patellaire

Région antérieure et postérieure de la jambe.

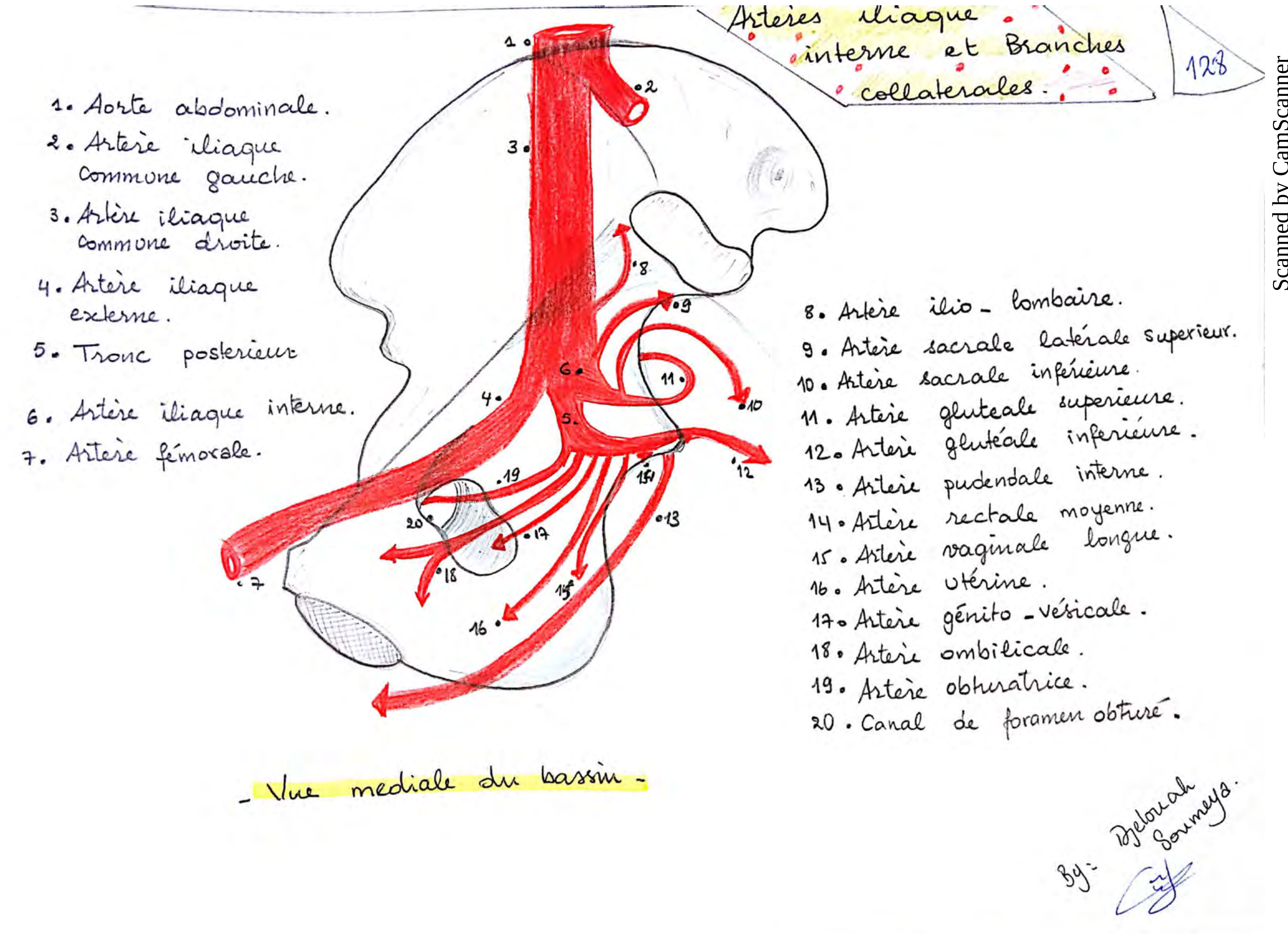
Region dorsal et peantaire du pied.

1- Aorte abdominale.
2- Artère iliaque commune.
3- Artère iliaque interne.
4- Artère iliaque externe.
5. Ligament inguinal.
6. Patella (Rotule)
7. Artère Glutéal superieure

* Vue antérieure schématique *

By: Djelouah Soumeya.

Artères iliaque interne et Branches collatérales.



- Vue mediale du bassin -

By: Djelouah Soumeya.

Scanned by CamScanner

Artère fémorale

1. Artère épigastrique superficielle.
2. Artère pudendale externe superieure.
3. Artère pudendale externe inferieure.
4. Artère descendante du genou.
5. Artère poplité.
6. Anneau du grand adducteur.
7. Artères perforantes.
8. Artère de quadriceps.
9. Artère circonflexe latérale (a. anterieure de la cuisse).
10. Artère circonflexe (mediale. (a. postérieure de la cuisse).
11. Artère profonde de cuisse. (a. fémoral profonde).
12. Artère fémorale.
13. ligament inguinal.
14. Artère circonflexe iliaque superficielle.

- Collaterales de l'artère femorale.

* Vue anterieure *

By: Djelouah Soumeya

Artère Poplité

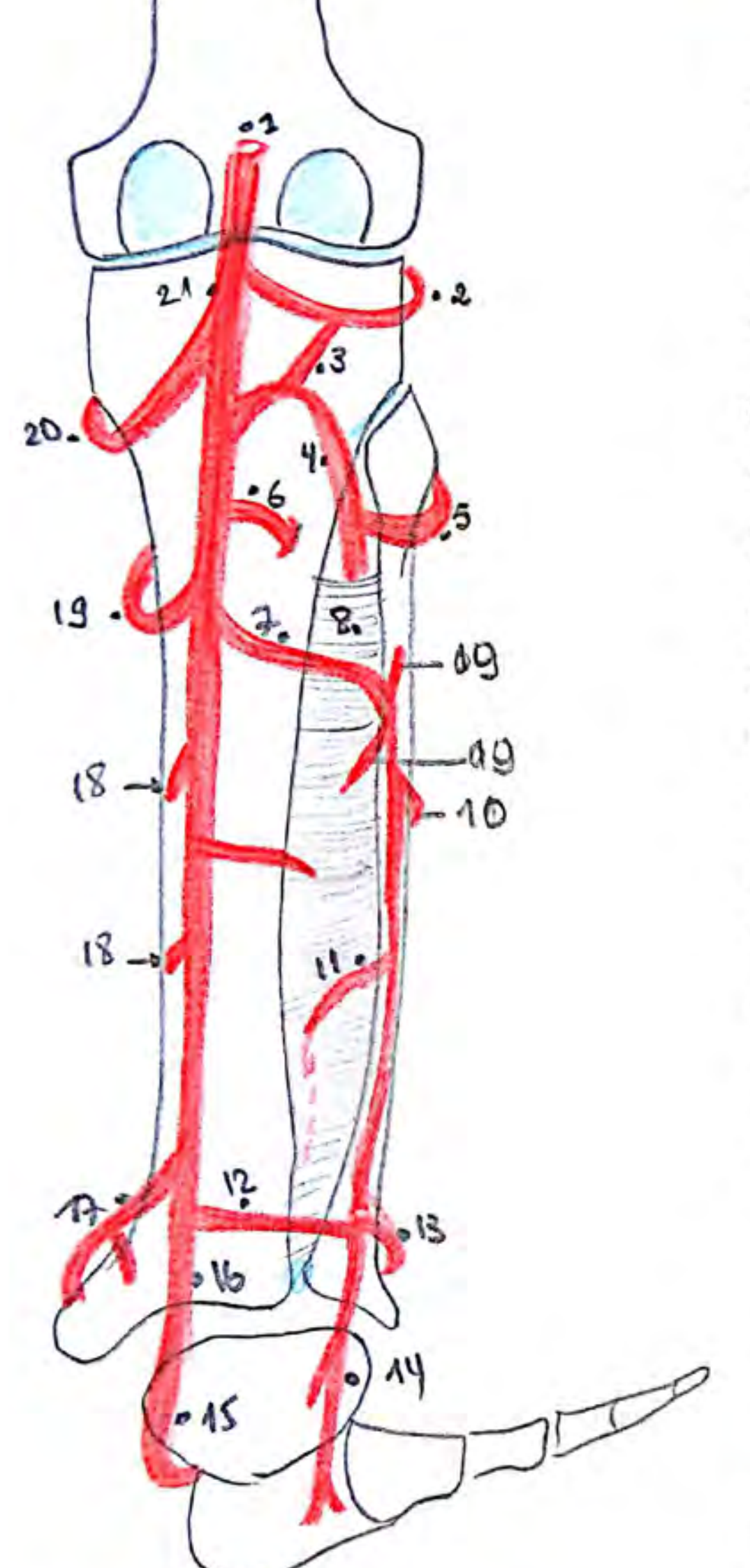
1. Muscle Biceps fémorale.
2. Artère de muscle biceps femorale.
3. Artère articulaire supéro-laterale de genou.
4. Muscle gastrocnémie lateral.
5. Artère surale laterale.
6. Artère articulaire inféro-latérale du genou.
7. Muscle soléaire
8. Artère tibiale antérieure.
9. Artère poplité

* Collatérales de l'artère poplité *

10. Artère articulaire inféro-mediale du genou.
11. Tendon terminal du muscle semi tendineux.
12. Muscle gastrocnémie medial
13. Artère surale mediale.
14. Artère articulaire moyenne de genou.
15. Artère des muscles semi-membraneux et semi tendineux.
16. Artère articulaire supéro-medial de genou.
17. Anneau du grand adducteur.

By: Djelouah Soumeu

Artères tibiale postérieure



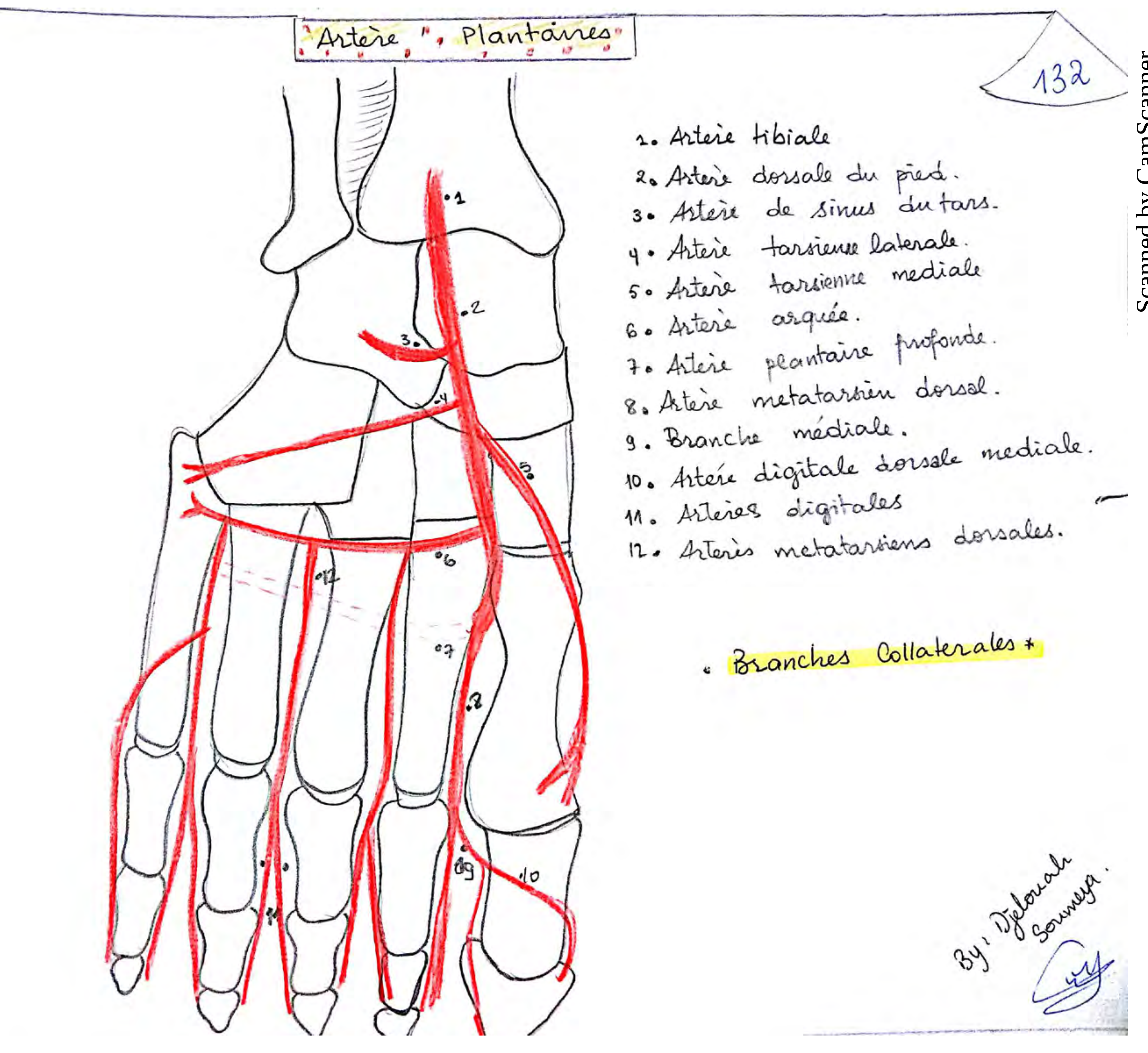
Branches collatérales

1. Artèrè Poplitéé.
2. Artère articulaire inféro-latérale du genou.
3. Artère reccurente radiale postérieur.
4. Artère tibiale antérieure.
5. Artèrè circonflexe de fibula.
6. Artère nourricière de tibia.
7. Artère fibulaire.
8. Membrane interosseuse.
9. Rameaux musculaires.
10. Artère nourricière du fibulla.
11. Artère Perforante fibulaire.
12. Rameau communicant.
13. Artère molléolaire postéro-laterale.
14. Rameau calcalien lateral.
15. Rameau calacnéus medial.
16. segment terminal du l'artère.
17. Artère molléolaire postéro-mediale.
18. Rameaux musculaires.
19. Artèrè reccurente tibiale mediale.
20. Artère articulaire inféro-mediale de genou.
21. Artère tibiale postérieure.

By: Djelouah Soumeya.



Artère " Plantaires "

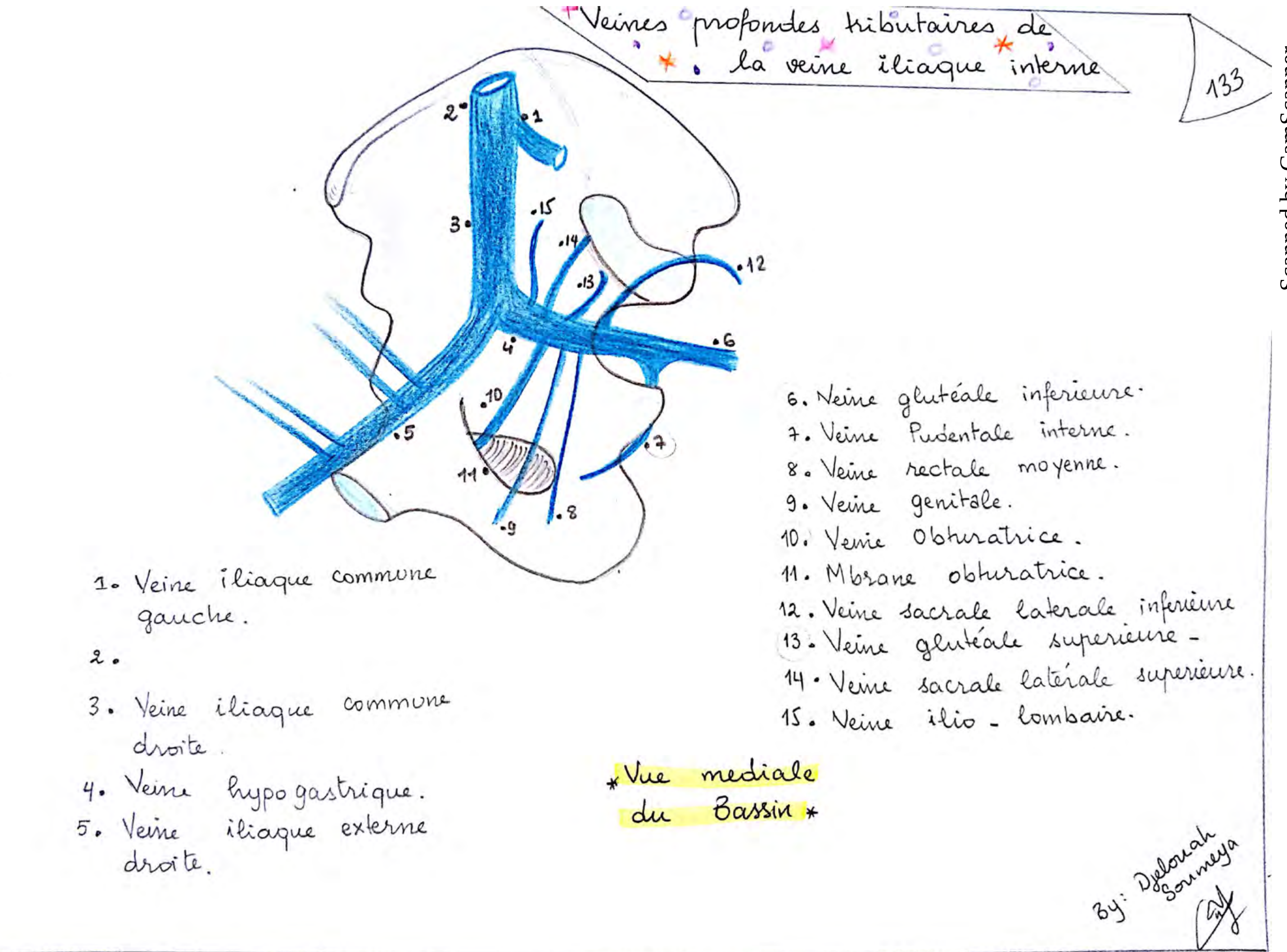


1. Artère tibiale
2. Artère dorsale du pied.
3. Artère de sinus du tars.
4. Artère tarsienne laterale.
5. Artère tarsienne mediale
6. Artère arquée.
7. Artère plantaire profonde.
8. Artère metatarsien dorsal.
9. Branche médiale.
10. Artère digitale dorsale mediale.
11. Artères digitales
12. Artères metatarsiens dorsales.

• Branches Collaterales *

By: Djelouah Soumeya.

Veines profondes tributaires de la veine iliaque interne



1. Veine iliaque commune gauche.
2.
3. Veine iliaque commune droite.
4. Veine hypogastrique.
5. Veine iliaque externe droite.
6. Veine glutéale inferieure.
7. Veine Pudentale interne.
8. Veine rectale moyenne.
9. Veine genitale.
10. Venie Obturatrice.
11. Mbrane obturatrice.
12. Veine sacrale laterale inferieure
13. Veine glutéale superieure -
14. Veine sacrale latérale superieure.
15. Veine ilio - lombaire.

Vue mediale du Bassin

By: Djelouah Soumeya

Veine fémorale



Veine iliaque externe.

Grande veine saphène.

Veine fémorale

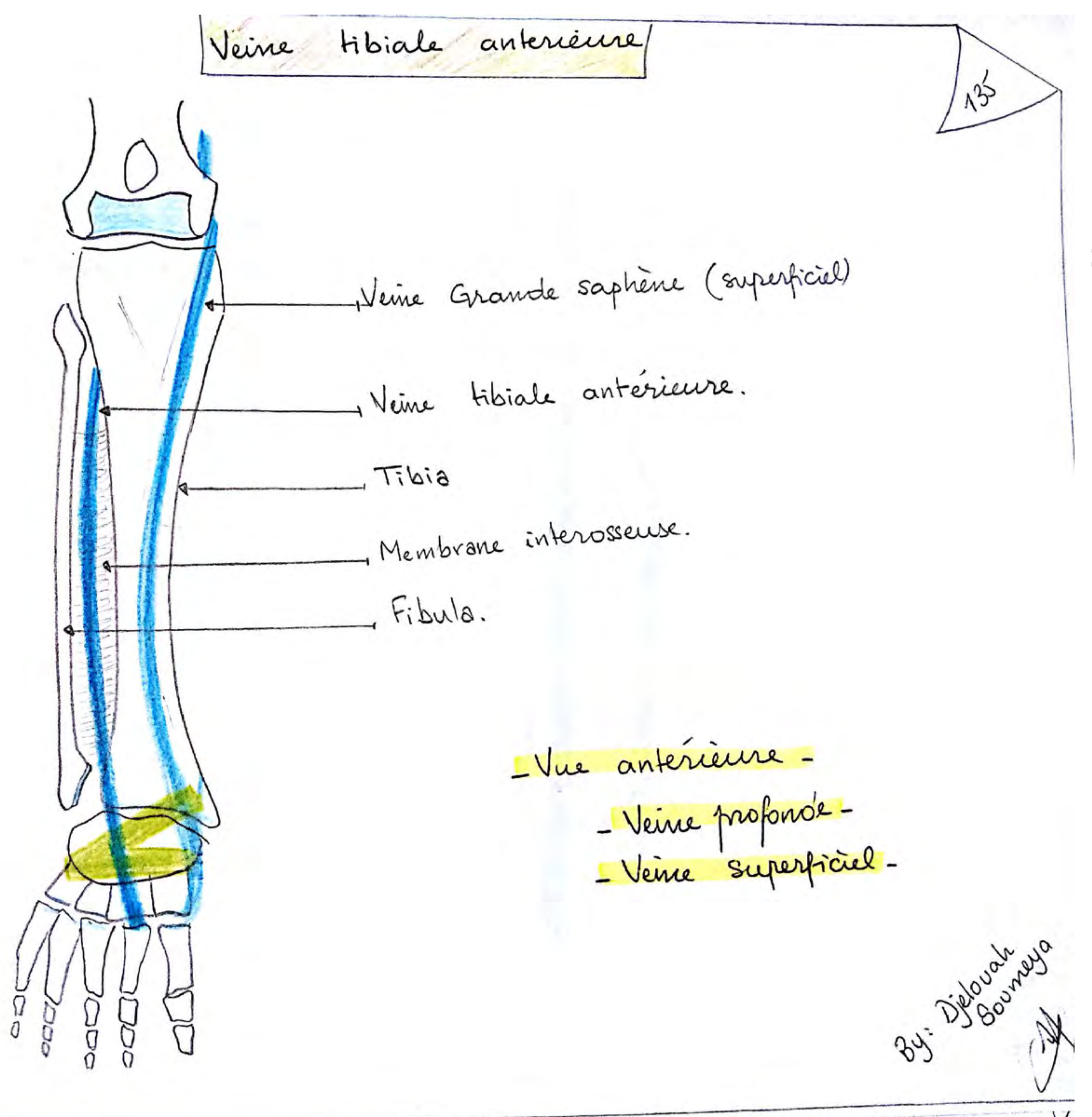
Artère fémorale

Hiatus de grand adducteur.

- Vue antérieure -

By: Djelouah Soumeya

Veine tibiale antérieure



- Vue antérieure -
- Veine profonde -
- Veine superficiel -

By: Djelouah Soumeya

Veine tibiale et fibulaire

- Vue postérieure -

*** Veines profondes ***

Veine tibiale postérieure

Veine fibullaire

Membrane interosseuse

Tibia

Fibula

Segment terminal de la veine tibiale postérieure.

By: Djelouah Soumeya

Trajet de petite veine saphène

Veine poplitée

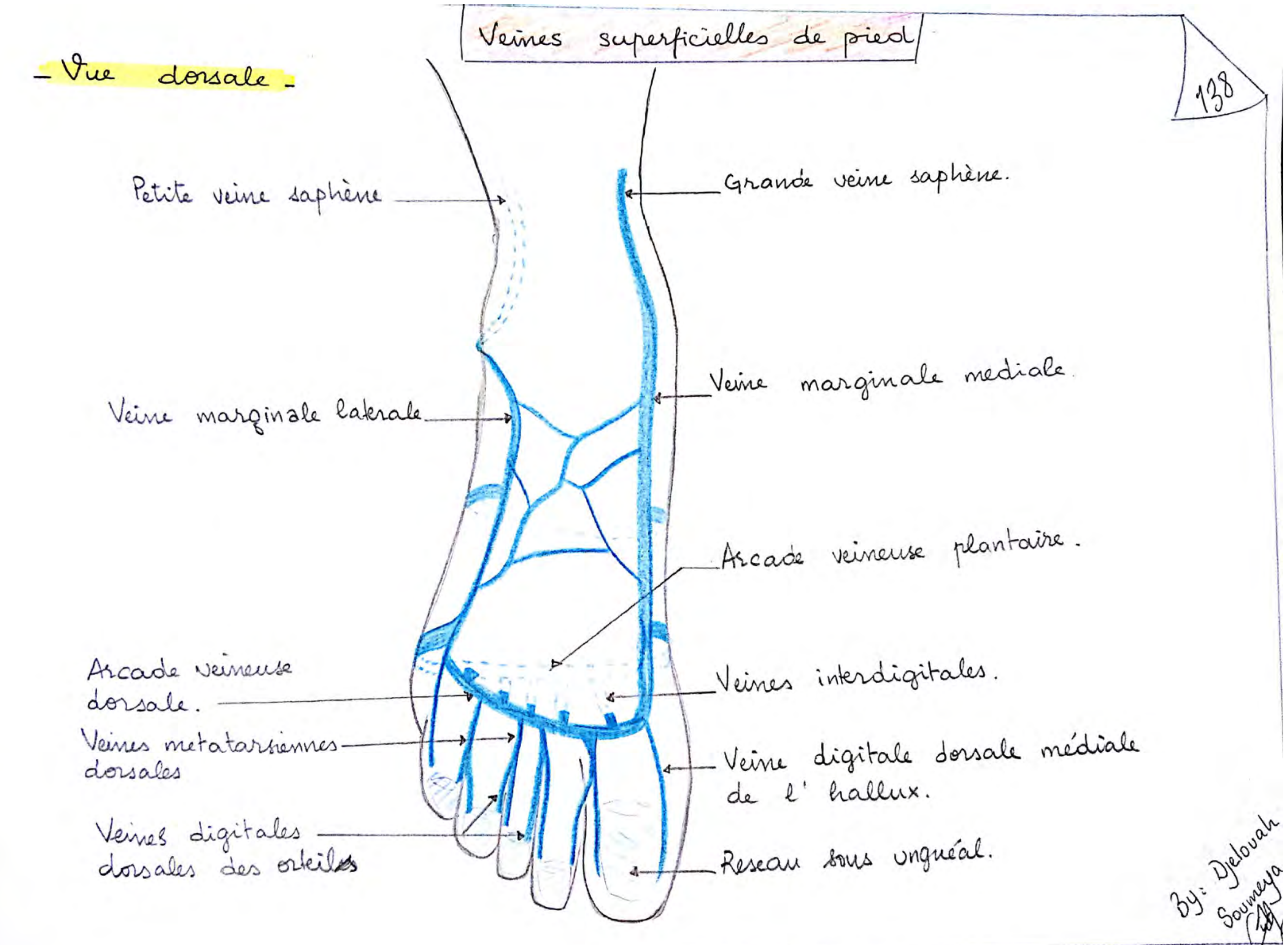
Petite veine saphène (Crosse)

Petite veine saphène

- Vue postérieure -

By: Djelouah Soumeya

Scanned by CamScanner


Veines superficielles de pied
138
- Vue dorsale -
Petite veine saphène
Grande veine saphène.
Veine marginale laterale
Veine marginale mediale.
Arcade veineuse plantaire.
Arcade veineuse dorsale.
Veines interdigitales.
Veines metatarsiennes dorsales
Veine digitale dorsale médiale de l' hallux.
Veines digitales dorsales des orteils
Reseau sous unguéal.
By: Djelouah Soumeya

Plexus lombaire

A- Nerf ilio-hypogastrique.
B- Nerf ilio-inguinal.
C- Nerf Genito-fémoral.
D- Nerf Cutané latéral de cuisse.

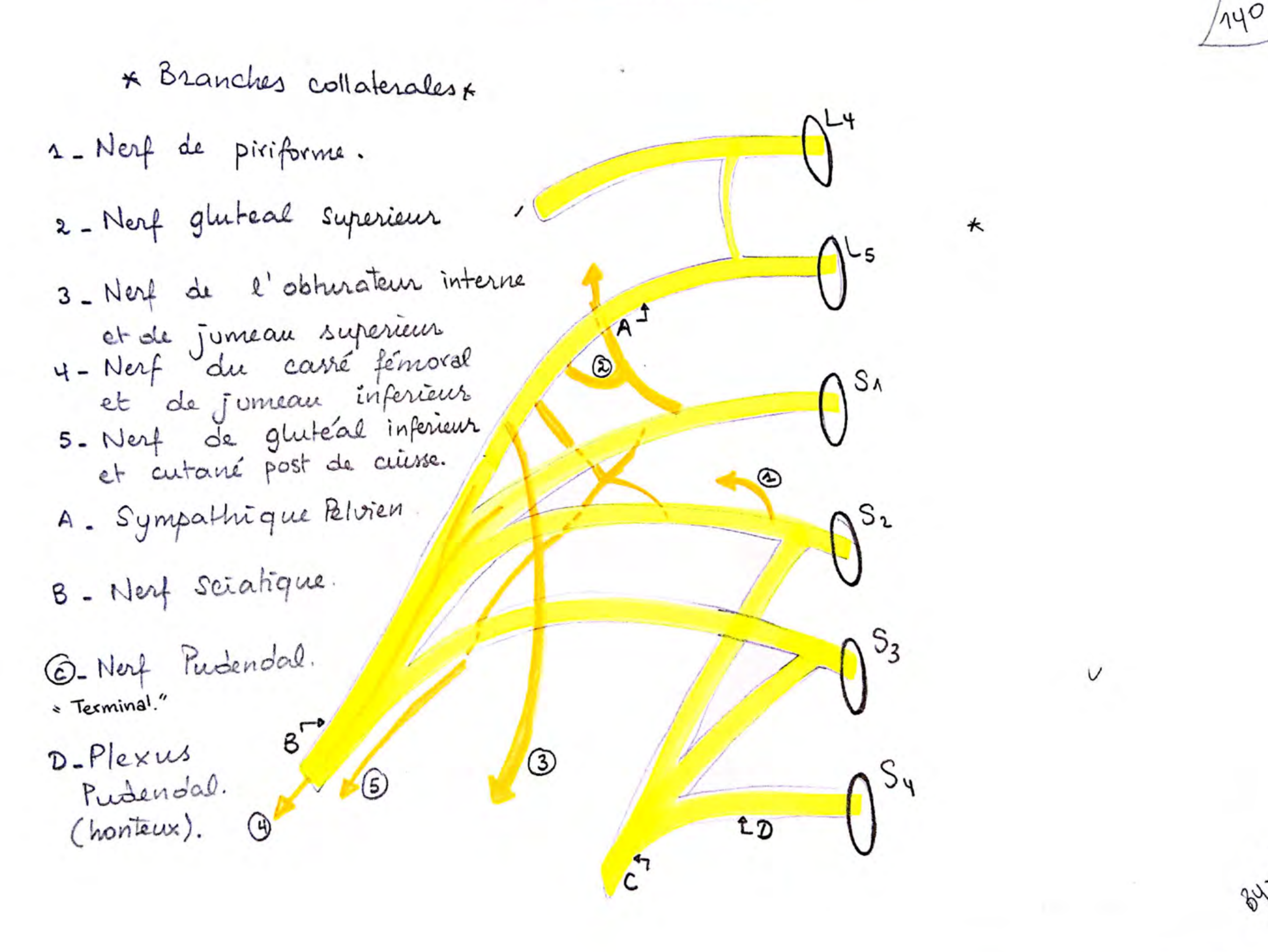
* Branche Collatérales *

E- Nerf fémoral (Crural)
F- Nerf Obturateur.

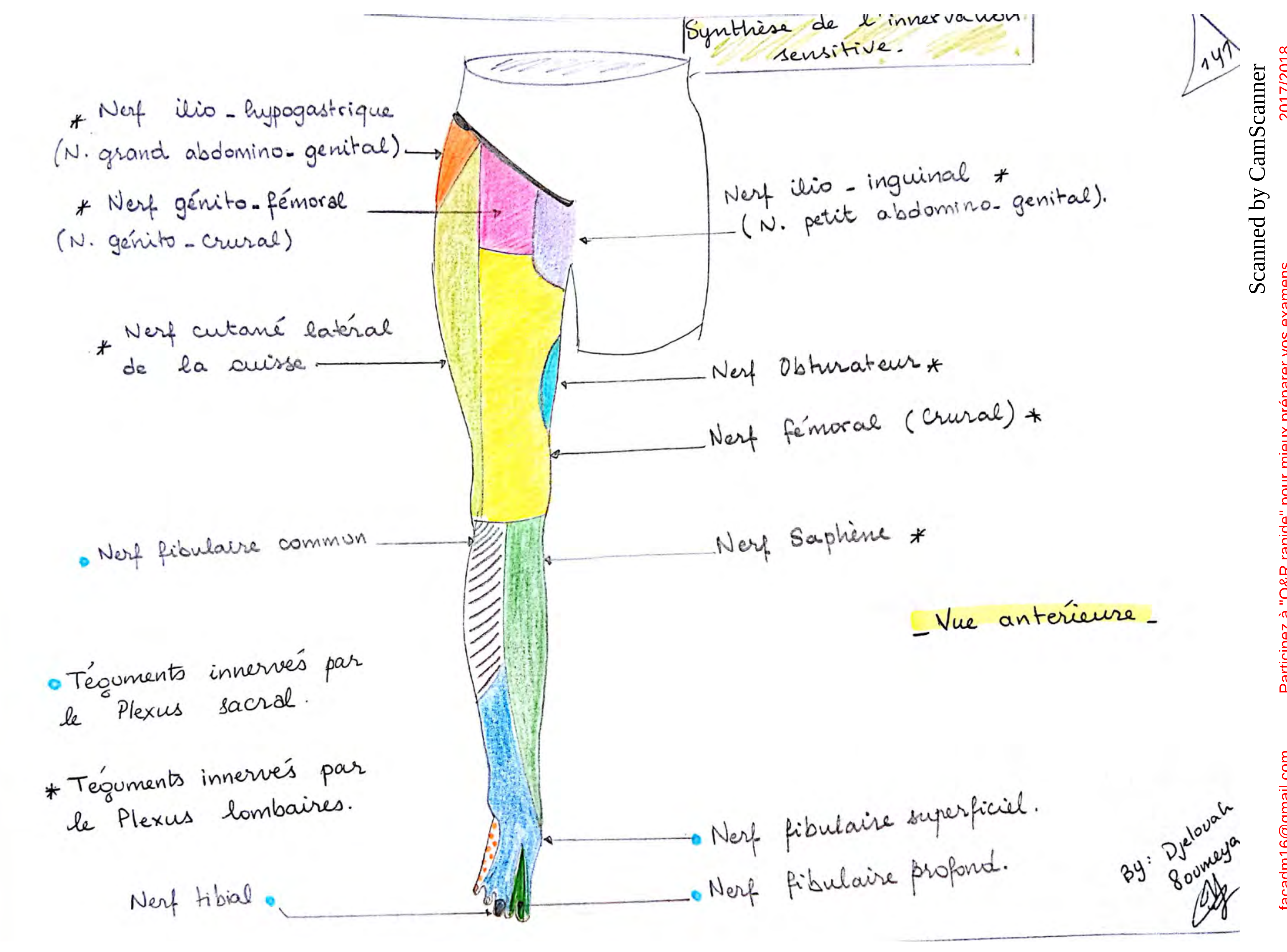
* Branche terminales *

G- Tronc lombo-sacral.
①. Anse anastomosique.
②. Nerf 12ᵉ intercostal.

By: Djelouah Soumeya


Plexus Sacral
140
* Branches collaterales *
1 - Nerf de piriforme.
2 - Nerf gluteal superieur
3 - Nerf de l'obturateur interne
et de jumeau superieur
4 - Nerf du carré fémoral
et de jumeau inferieur
5 - Nerf de glutéal inferieur
et cutané post de cuisse.
A - Sympathique Pelvien
B - Nerf Sciatique
C - Nerf Pudendal.
" Terminal. "
D - Plexus
Pudendal.
(honteux).
L4
L5
S1
S2
S3
S4
A
B
C
D
1
2
3
4
5
By: Djelo

Synthèse de l'innervation sensitive.



Scanned by CamScanner


Fin.